



الجمعية المغربية لجراحة العظام والمفاصل
Société Marocaine de Chirurgie Orthopédique et Traumatologique

34^{ème} Congrès SMACOT



Société Invitée
swiss orthopaedics



Sociedad Asociada :
Sociedad Andaluza de Traumatología y Ortopedia

19 - 20 - 21 Mai 2016

Centre de Conférence Royal Tulip
City Center Tanger

Programme

Sommaire

Mot du Président SMACOT	1
Mot du Président Congrès	2
Bureau SMACOT	3
Comités	4
Événements Importants	5
Synopsis	6
Programme Scientifique	10
Jeudi	11
Vendredi	15
Samedi	20
Bureau Amiboto	24
Programme Amiboto	25
Posters Affichés	26
E-Posters	33
Informations scientifiques	41
Inscription congrès	42
Informations pratiques	44
Coordonnées Importantes	45
Partenaires	46
Espaces Congrès	45

Mot du Président SMACOT



S'inscrivant dans l'esprit et les ambitions de la Société Marocaine de Chirurgie Orthopédique et Traumatologique, ce 34^{ème} congrès est le rendez-vous de l'excellence scientifique et de la diversité des expériences, s'appuyant comme à l'accoutumée sur d'éminents orateurs parmi ses membres ou représentants des différentes sociétés étrangères partenaires qui partageront tout au long de ces trois jours leurs expériences sous forme de conférences d'enseignement, de symposiums ou encore de séances thématiques.

Dans ce cadre et pour honorer le partenariat excellent, existant déjà depuis quelques années, entre chirurgiens marocains et leur homologues suisses, ce congrès reçoit la Suisse orthopédique comme société invitée, hissant ainsi à un niveau supérieur la coopération Maroc-Suisse dans le domaine de la chirurgie orthopédique. Nous remercions à cet effet nos interlocuteurs privilégiés qui ont toujours répondu présent à nos sollicitations.

Le partenariat exceptionnel que la SMACOT entretient avec la Société Andalouse depuis quelques années a franchi un nouveau cap cette année avec la tenue de manière conjointe à Grenade du congrès de la Société Andalouse et des journées d'automne de la Société Marocaine de Chirurgie Orthopédique et Traumatologique qui a connu la participation d'une délégation marocaine importante. Cette expérience conduite pour la première fois dans l'histoire de la SMACOT a été couronnée d'un grand succès et a confirmé encore une fois la volonté de notre société de s'ouvrir davantage sur les écoles de l'autre côté de la Méditerranée. La présence de la Société Française de Chirurgie Orthopédique et Traumatologique (SOFOT) avec de nombreuses conférences et travaux confirme les liens historiques et privilégiés qui la lient à la SMACOT.

La présence de la Société Espagnole SECOT témoigne à nouveau du partenariat bilatéral adopté comme choix incontestable et qui a permis cette année encore à de nombreux parmi nos jeunes orthopédistes de bénéficier de stages de perfectionnement fortement demandés en raison de leur grande qualité et de leur impact positif sur la formation de nos jeunes spécialistes.

Les liens fraternels qu'entretient la SMACOT avec ses homologues maghrébines, notamment la Société Tunisienne SOTCOT et la Société Algérienne SACOT, sont de nature à fructifier les échanges et la solidarité entre les orthopédistes maghrébins pour rehausser le niveau de notre spécialité et garantir son rayonnement en international.

Pendant ce congrès, plusieurs séances de communications libres orales, affichées ou sous forme de e-posters permettront aux jeunes de présenter leurs travaux et d'échanger avec leurs collègues autour des différentes thématiques tout en bénéficiant de l'expertise et la bienveillance de leurs aînés plaçant ce congrès encore une fois comme le rendez-vous annuel et incontournable de la formation continue de nos spécialistes.

Enfin, pour la deuxième année je vous souhaite de profiter de la ville de Tanger, et de sa magie naturelle qui est incontestablement un atout majeur pour la réussite de ce rendez-vous.

J'espère vous accueillir nombreux avec toute la convivialité habituelle.

J. Hassoun

Mot du Président du Congrès



Etre Président du Congrès de la SMACOT est un immense honneur. On en tire d'abord un sentiment de fierté : représenter d'une certaine façon la communauté orthopédique marocaine, travailler à la diffusion de la connaissance et l'amélioration des organisations. Puis vient le temps de l'humilité devant le soutien d'une équipe solide autour du président de la SMACOT, Mr Jalal HASSOUN qui m'a fait confiance. Je voudrais ici le

remercier pour son aide précieuse et souligner son engagement sans faille pour la SMACOT. Etre président du congrès de la SMACOT c'est aussi se remémorer que nos aînés ont transmis le flambeau. Qu'il me soit permis d'avoir une pensée pour nos maîtres qui m'ont mis sur les rails de la chirurgie orthopédique, tout particulièrement Feu Lahsen LARJOONE, puis M. TRAFEH et B. ZRYOUIL. Ils ont marqué ma vie professionnelle par leurs qualités humaines, leur rigueur intellectuelle, leur esprit d'organisation et leur ouverture d'esprit vers la nouveauté.

Ma reconnaissance va également à d'autres que je ne puis citer.

Qui suis-je pour prétendre présider ce congrès ? Un traumato-orthopédiste, praticien au centre hospitalo universitaire Ibn Rochd de Casablanca pendant trente deux ans, soit presque la durée de vie de la SMACOT. Faire de la traumato orthopédie fut pour moi un coup de foudre.

Je pars cette année à la retraite. La SMACOT a vu naître successivement des sociétés filles, (Arthroscopie, chirurgie de la main) et des alliances avec d'autre sociétés étrangères.

Tous unis, tous réunis dans la SMACOT, nous n'en serons que plus forts, plus représentatifs dans la défense de nos valeurs.

A tous d'accepter, aînés et jeunes, privés ou publiques, l'idée que la force d'une société, qu'elle soit politique, civile, commerciale ou savante nait de la diversité de ses composantes, du dialogue et de la solidarité.

M. Nechad



Jalal Hassoun
Président



Belkacem Chagar
Vice-président



Abdelkrim Largab
Past-Président



Abdeljebbar Messoudi
Secrétaire Général



Zakaria Raissouni
Secrétaire Général Adjoint



Rachid Ouadiah
Trésorier Général



Mohammed Moujtahid
Trésorier Général Adjoint



Mohamed Rahmi
Directeur de la revue



Salah Fnini
Secrétariat de la revue



Mustapha Fadili
Secrétariat de la revue



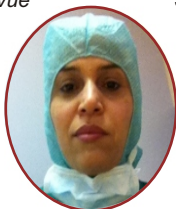

Hanane El Haoury
Conseillère



Ahmed Salim Bouabid
Conseiller

Président du Congrès

M. Nechad (*Casablanca*)

Comité scientifique

Président

A. Garch (*Casablanca*)

Membres

A.S. Bouabid (*Rabat*)

S. Fnini (*Casablanca*)

A. Jaafar (*Rabat*)

AR. Haddoun (*Casablanca*)

M. Mahfoud (*Rabat*)

R. Ouadih (*Taza*)

M. Rahmi (*Casablanca*)

Comité d'organisation

J. Hassoun (*Casablanca*)

A. Largab (*Casablanca*)

M. Moujtahid (*Casablanca*)

R. Ouadih (*Taza*)

A. Rafaoui (*Casablanca*)

Evènements Importants

Jeudi 19 Mai 2016

- Symposium Synthemedic à 17h00
- Symposium SMACOT-SATO à 17h45
- Inauguration officielle à 18h45
- Cocktail de bienvenue à 19h30

Vendredi 20 Mai 2016

- Symposium Lépine à 09h00
- Symposium Arthrex à 11h45
- Symposium Symbios à 18h00
- Assemblée Générale Elective SMACOT à 19h00

Samedi 21Mai 2016

- Symposium MDV à 11h00
- Remise des Prix
 - Prix Meilleure Communication Orale
 - Prix Meilleur Poster
 - Prix Meilleur Stand
- Dîner de la Société

Synopsis



Jeudi 19 Mai 2016

	SALLE I	SALLE II	SALLE III
14.00	Communications Particulières Hanche C1 à C10	Communications Particulières Genou C11 à C20	Communications Particulières Pied+Divers C21 à C30
15.30	Table Ronde Les sarcomes des parties molles		
16.30	<i>Pause Café & Visite des Stands</i>		
17.00	Conférence Traitement chirurgical des fractures du cotyle	Symposium Synthemedic La douleur dans la pathologie ostéo-articulaire	
17.35	Conduite à tenir Genou douloureux chronique		
17.45	Symposium SMACOT-SATO Les fractures de l'extrémité supérieure de l'humérus		
18.45	Conférence Inaugurale <i>Inauguration officielle</i> Hommage à Feu Pr. M. El Manouar		
19.30	Cocktail de Bienvenue		

Vendredi 20 Mai 2016

	SALLE I	SALLE II	SALLE III
08.30	Conférence Quoi de neuf en infection ostéo-articulaire, prophylaxie, diagnostique et traitement ?		
09.00	Symposium Lépine Prothèse totale de genou sans ciment la voie de la stabilité		
10.00	Conférence Arthrolyse arthroscopique du coude (Technique, indications et limites)		
10.30	<i>Pause Café & Visite des Stands</i>		
11.00	Conférence Les fractures péri-prothétiques de la hanche		
11.30	Quoi de neuf ? Traitement des tumeurs à cellules géantes (TCG)		
11.45	Symposium Arthrex Arthroscopie de la Hanche		
12.45	<i>Déjeuner</i>		
14.30	Symposium Les fractures du calcanéum		
15.30	Conférence PTH dans les dysplasies		
16.00	<i>Pause Café & Visite des Stands</i>		
16.30	Communications Particulières Hanche C31 à C40	Communications Particulières Genou C41 à C50	Communications Particulières Epaule C51 à C60
18.00	Symposium Symbios		
19.00	<i>Assemblée Générale Elective SMACOT</i>		

Samedi 21 Mai 2016

	SALLE I	SALLE II	SALLE III
08.30	Communications Particulières Bras & coude C61 à C70	Communications Particulières Divers C71 à C80	Communications Particulières Cheville C81 à C90
10.00	Conférence Transferts musculaires pour les pieds paralytiques		
10.30	Pause Café & Visite des Stands		
11.00	Symposium MDV Reconstruction osseuse et PRP	AMIBOTO	
12.00	Dossiers Cliniques PTG particulières		
12.30	Déjeuner		
14.00	Conférences Ethiopathogénèse de la nécrose avasculaire de la tête fémorale	AMIBOTO	
14.30	Apport du PRP dans la pathologie orthopédique		
15.00	Le point sur les couples Métal-métal en arthroplastie totale de hanche		
15.30	Les fractures type III et IV de l'extrémité supérieure de l'humérus		
16.00	Prise en charge du pied diabétique par le chirurgien orthopédiste		
21.00	Dîner de la Société		

Programme Scientifique



11.00 Accueil des Congressistes & Inscription

14.00 Communications Particulières

HANCHE

Modérateurs : M. Nechad, A. El Bardouni, H. Yacoubi

Salle I

Descellement septique des prothèses totales de hanche

M. Nasri, K. Chmali, A. El Ayoubi, R. Maanouk, H. Abid, M. El idrissi, M. Shimi, A. El ibrahimi, A. El Mrini

Service de chirurgie ostéo-articulaire B4, CHU Hassan II - Fès

C1

Les complications tardives des PTH : A propos de 42 cas

K. Chmali, M. Nasri, H. Chafik, M. Bachiri, H. Abid, A. Elayoubi, A. Khayssidi, M. El idrissi, M. Shimi, A. Elibrahimi, A. Elmrini

Service de traumatologie orthopédie B4 CHU Hassan II - Fès

C2

Qualité de vie à moyen terme pour les malades opérés pour une PTH

R. Abdellillah, A. Daoudi, M. Yahyaoui, O. Agoumi, A. Najib, A. Daoudi, H. Yacoubi

Chirurgie orthopédique et Traumatologique CHU Oujda

C3

Prothèse totale de la hanche sur spondylarthrite ankylosante

M. Ouissaden, I. Fathi, M. Kharmaz, A. Lahlou, MO. Lamrani, M. Ouadghiri, M. Mahfoud, M. Bardouni, **MS. Berrada**

Avicenne Ibn sina Rabat

C4

PTH sur hanche ankylosée (A propos de 42 cas)

J. Tounsi, H. Abou Ali, O. Qahtan, A. Rafaoui, M. Rafaii, M. Rahmi, A. Garch

Service de traumatologie-orthopédie. Pavillon 32. CHU Ibn Rochd.Casablanca

C5

La prothèse totale de la hanche chez les sujets jeunes moins de 45 ans

A. Sadek, A. Fennane, K. Rafiqi, B. Massoudi, A. Massoudi, A. Garch

Service de traumatologie-orthopédie des urgences (P32) CHU Ibn Rochd Casablanca

C6

La prothèse totale de la hanche dans le traitement des fractures du massif trochantérien à propos de 15 cas

A. El Alaoui, M. Sbyiaa, A. Mezzani, O. Assil, K. Lahrach, A. Marzouki, F. Boutayeb

Traumatologie-orthopédie (A) ,CHU HASSAN II , fès .maroc

C7

Prothèse totale de la hanche par voie antérieure sur table orthopédique (A propos de 96 cas)

M. Fahsi (1), S. Sharichy (2), H. Benameur (1), S. Diao(1), A.OUZif(1), Y. Lakhdar (1), Y. El Andaloussi (1), AR. Haddoun(1), D. Bennouna (1), M. Fadili(1), M. Nechad(1)

(1) Service TR-OR Aile 4, CHU Casablanca (2)

Centre Hospitalier Sud Francilien Corbeil Essonnes France

C8

PTH par voie antérieure en décubitus dorsal sur table ordinaire : Notre première année d'utilisation

K. Rafiqi*, M. Stanilescu**, A. Abouchaaya**, A. Rafaoui*, A. Messoudi*, A. Garch

Service de chirurgie orthopédique et traumatologique P32 Casablanca*

Service de chirurgie orthopédique centre hospitalier victor Dupouy Paris, france

C9

Cupule double mobilité sans ciment dans les révisions de prothèse totale de hanche série prospective de 79 cas au recul minimum de 2 ans

JL. Prudhon

Clinique des cèdres Grenoble France

C10

14.00 Communications Particulières

GENOU

Modérateurs : MS. Berrada, M. Boussouga, H. Saidi

Salle II

Mesure de la hauteur rotulienne dans les prothèses totales du genou (PTG) une nouvelle méthode

J. Caton, J.L. Prudhon
Lyon France

C11

Résultats à moyen terme d'une série de 25 PTG

N. Abbassi, A. Lachkar, A. Kharraji, A. Daoudi, R. Abdelillah, M. Yahyaoui, A. Daoudi, H. Yacoubi,
A. Najib, O. Agoumi
CHU MED IV Oujda

C12

Résultats des prothèses totales du genou dans le traitement de la polyarthrite rhumatoïde

O. El Assil, A. Mezzani, M. Sbiyaa, A. El Alaoui, K. Lahrach, A. Marzouki, F. boutayeb
Service de traumatologie et orthopédie « A », CHU Hassan II de Fès-Maroc

C13

Les prothèses totales du genou de première intention

A. Sadek, K. Rafiqi, A. Fennane, H. Gharnaoui, A. Massoudi, A. Garch
Service de traumatologie-orthopédie des urgences (P32) CHU Ibn Rochd Casablanca

C14

Appui immédiat sécurisé après ostéotomie tibiale de valgisation par ouverture interne utilisant de nouvelles plaques verrouillées

I. El Antri, A. Bennis, O. Zaddoug, M. Benchakroun, A. Zine, M. Tanane, A. Jaafar, P. Hernigou
Traumatologie orthopédie 1, hôpital militaire d'instruction Mohammed V de Rabat

C15

Intérêt de l'ostéotomie curviplane dans le traitement de la gonarthrose (A propos de 24 cas)

O. Margad, J. Boukhris, H. Sallahi, Kh. Koulali
Service Ti-OR Avicenne Marrakech

C16

Ostéotomies tibiales de valgisation par hemicallotaxis dans les déformations majeures sur genu varum : Intérêt dans la gonarthrose médiale avancée avant prothèse

O. El Assil, AP. Uzel, F. Boutayeb
Service d'orthopédie et traumatologie, CHU Hassan II de Fès, Maroc. Service d'orthopédie et traumatologie,
CHU de Guadeloupe, France

C17

Les tumeurs à cellules géantes de l'os : résultats du traitement : 18 cas

H. El hyaoui, A. Rafaoui, Y. Chahrane, J. Tounsi, M. Rafai, A. Messoudi, A. Garch
Service de traumatologie orthopédie. P32, CHU Ibn Roch. Casablanca

C18

Arthrolyse selon judet dans les raideurs du genou en extension : Etude de 12 cas

M. El Idrissi, M. Shimi, A. Elibrahimi, A. Elmrini
Service de chirurgie Ostéo-Articulaire B4 CHU Hassan II Fès

C19

Management du circuit des dispositifs médicaux implantables en traumatologie- orthopédie-expérience de l'Hôpital militaire d'instruction Mohammed V-Rabat

S. Derraji¹, A. Hamzaoui²
1. Laboratoire de pharmacologie et de toxicologie, Faculté de Médecine et de Pharmacie de Rabat
2. Faculté de Médecine et de Pharmacie de Rabat

C20

14.00 Communications Particulières

PIED + DIVERS

Modérateurs : F. Ismael, M. Fadili, A. Marzouki

Salle III

L'ostéotomie de Scarf sans ostéosynthèse dans le traitement de l'hallux valgus

F. Tajeddine, A. Ouaggag, W. Boughzala, O. Kada, Y. Najeb, H. Saidi

**Service de Traumatologie-orthopédie b, CHU Med VI, Marrakech*

*** Service de Traumatologie-orthopédie, Ch Gonesse, France*

C21

L'ostéotomie de Scarf dans le traitement de l'hallux valgus: à propos de 19 cas

A. Mokoko Louckou, KB. Bouhelo Pam, M. El Idrissi, M. shimi, A ; el Ibrahim, A. El Mrini

Service de Traumatologie B4, CHU Hassan II, Fès

C22

Le traitement chirurgical de l'hallux valgus par la technique du scarf modifié avec osteosuture. à propos de 20 cas

A. Zaizi, Y. Mokhchani, T. El Yaacoubi, J. Mekkaoui, S. Bouabid, D. Benchebba, B. Chafry, M. Boussouga

Service de Traumatologie-Orthopédie II, Hôpital Militaire d'Instruction Mohamed V, Rabat

C23

Ostéotomie de Scarf dans le traitement chirurgical de l'hallux valgus (A propos de 32 cas)

MF, Horma, A. Naim ,N. kassou, K. Lahrach, A. Marzouki, F. Boutayeb

Service TR OR « A » Fès

C24

Les fractures-luxations de lisfranc : Etude d'une série de 20 cas

I. Fathi, E. Ouissaden, MS. Berrada

Service TR-OR Avicenne Ibn Sina

C25

Fractures - luxations de lisfranc : Traitement chirurgical (A propos de 16 cas)

R. AitMouha, Y. Allali, RM. Ghabri, J. DonjoAmisi, F. Sangar, D. Bennouna, M. Nached

Service de traumatologie orthopédie A4

C26

Prise en charge des fractures ouvertes de jambe de l'adulte au centre national hospitalier universitaire hubert k. maga de Cotonou

S. Madougou, P. Chigblo, G. Tella, E. Lawson, M. Nour, A. Hans-Moevi

Clinique Universitaire de Traumatologie Orthopédie et de Chirurgie Réparatrice, CNHU-HKM Cotonou

C27

Les lipomes géants des parties molles - à propos de 5 cas et revue de la littérature

MR. Ouzaa, A. Bennis, A. Lamkhenter, A. Benbouha, A. Bah, I. Antri, R. Bensaleh, N. Ibo, Y. Jalal, A. Bouya, N. El Ghoul, O. Zadoug, M. Benchebkroune, A. Zine, M. Tanane, A. Jaafar

Service de Traumatologie-Orthopédie I, Hôpital Militaire d'Instruction Med V, Rabat, Maroc

C28

Traitement des déviations vertébrales par la bande de polyester (clamp universel)

M. Arihi, A. Cherqaoui, C. Bjtro, B. Yousri ,M. El Andaloussi, M. Aboumaarouf

Service d'Orthopédie et de traumatologie Pédiatriques, Hôpital d'enfants Abderrahim Harouchi, Chu Ibn rochd Casablanca

C29

Les ostéomes ostéoïdes à localisation rare, A propos de 17 cas

M. Ben Jemaa, W. Zribi, MH, Kammoun, A. Naceur, AR. Guidara, A. Abid, Z. Ellouze, S. Sallemi, K. Ayedi, M. Zribi, Keskes

Service de chirurgie orthopédique et de traumatologie, CHU Habib Bourguiba de Sfax-Tunisie

C30

15.30 Table Ronde Salle I

Coordinateurs : M. Mahfoud, M. Rahmi, A.S. Bouabid

Les sarcomes des parties molles

Introduction	M. Mahfoud
Présentation de la série de la table ronde	A.S. Bouabid
Tumeur maligne d'origine adipocytaire	B. Chafry
Tumeur maligne d'origine synoviale	M. El Idrissi
Tumeur maligne d'origine musculaire	O. Agoumi
Tumeur maligne d'origine fibreuse	M. Rafai
Demato fibrosarcome de Darier Ferrand et Sarcome myxofibroblastique	Y. Najeb
Tumeur maligne d'origine vasculaire et nerveuse	J. Louaste
Sarcomes osseux extra-squelettiques	K. Lahrach
Sarcomes pléomorphes	D. Bennouna
Sarcomes indifférenciés	H. El Haoury
Sarcomes à différenciation incertaine	O. Margad
Recommandations	M. Rahmi
Conclusion	M. Mahfoud

16.30 Pause Café & Visite des Stands

17.00 Conférence Salle I

Modérateurs : B. Chagar, A. Largab, S. Morchid

Traitement chirurgical des fractures du cotyle

M. Wettstein (*Suisse*)

17.00 Symposium Synthemedic Salle II

Modérateurs : A. Ismael, MA. Alaoui, S. Fnini

La douleur dans la pathologie ostéo-articulaire

M. Trafeh (*Casablanca*)

17.30 Conduite à tenir Salle I

Modérateurs : M. Rahmi, AR. Haddoun, A. Daoudi

Genou douloureux chronique

M. Arssi (*Casablanca*)

17.45 Symposium SMACOT-SATO Salle I

Modérateurs : H. El Haoury, A. Messoudi

Les fractures de l'extrémité supérieure de l'humérus

Introduction	H. EL Haoury
Anatomopathologie et classification	A. Rafaoui
Quelle voie d'abord pour quelle fracture	A. Galán Novella
Quel type d'ostéosynthèse pour quelle fracture	H. Yacoubi
Place de l'arthroplastie	J.A. Ruiz Molina
Complications de la chirurgie	A. Messoudi
Conclusion	A. Garch

18.45 *Inauguration Officielle* Conférence Inaugurale : Hommage à Feu Pr. M. El Manouar

19.30 Cocktail de bienvenue

08.30	Conférence	Salle I
Modérateurs : F. Boutayeb, Y. Najeb, A. Yahia		
Quoi de neuf en infection ostéo-articulaire, prophylaxie, diagnostique et traitement ?		
O. Borens (<i>Suisse</i>)		
09.00	Symposium Lépine	Salle I
Modérateurs : J. Caton, A. Jaafar, A. El Mrini, B. Jabil		
Prothèse totale de genou sans ciment - La voie de la stabilité		
Historique & Concept de la fixation sans ciment		JL. Prudhon
Quels matériaux pour quels implants ?		Th.Aslanian
A propos de 2 séries de PTG sans ciment		
* Prothèse totale rotatoire à plateau mobile New Wave : expérience française		JL. Prudhon
* Prothèse totale rotatoire à plateau mobile New Wave : expérience marocaine		A. Bechri
* Prothèse totale à plateau mobile LCS : expérience française		JM. Puch
Quelle place pour la prothèse charnière		S. Lustig
Cas cliniques -Discussion		A. Bechri, S. Lustig, JL. Prudhon, JM. Puch, Th.Aslanian
10.00	Conférence	Salle I
Modérateurs : M. Arssi, B. Sennoune, A. Harfaoui		
Arthrolyse arthroscopique du coude (Technique, indications et limites)		
Y. Carlier (<i>France</i>)		
10.30	<i>Pause Café & Visite des Stands</i>	
11.00	Conférence	Salle I
Modérateurs : M. Rafai, J. Hassoun, A. Messoudi		
Les fractures péri-prothétiques de la hanche		
A. Luneburg (<i>Suisse</i>)		
11.30	Quoi de neuf ?	Salle I
Modérateurs : A. Garch, H. El Haoury, M. Latifi		
Traitement des tumeurs à cellules géantes (TCG)		
A. Akiki (<i>suisse</i>)		
11.45	Symposium Arthrex	Salle I
Modérateurs : R. Nazih, MA. Benhima, R. Ouadli		
Arthroscopie de la Hanche		
M. Wettstein (<i>suisse</i>)		
12.45	<i>Déjeuner</i>	

14.30	Symposium	Salle I
Coordinateurs : B. Chagar, M. Boussouga, A. Jaafar		
Les fractures du calcanéum		
Introduction		B. Chagar
Les aspects anatomo-cliniques		A. Jaafar
Ce qu'attend l'orthopédiste du radiologue ?		M. Mahi
Place du traitement non chirurgical		M. Benchakroun
Quoi de neuf dans le traitement chirurgical ?		M. Boussouga
Pronostic et complications		A. Zine
Particularités des pieds de mines		D. Benchebba
Conclusion - Synthèse		B. Chagar
15.30	Conférence	Salle I
Modérateurs : M. Trafef, A. Luneburg, M. Medjahed		
PTH dans les dysplasies		
B. Chagar (<i>Rabat</i>)		
16.00	<i>Pause Café & Visite des Stands</i>	
16.30	Communications Particulières	
HANCHE		
Modérateurs : S. Wahbi, A. EL Ibrahimy, K. Idrissi Koulali		Salle I
Résultats d'une série de 70 cas de fractures pertochantériennes traitées par enclouage de type gamma		
N. Abbassi, R. Abdelillah, A. Kharraji, M. Yahiaoui, A. Lachkar, O. Agoumi, A. Najib, A. Daoudi, H. Yacoubi		
CHU Med IV Oujda		C31
Complications des fractures pertochantériennes traitées par clou gamma		
N. Hajji, A. Rafoui, H. Elhyaoui, K. Rafiqi, M. Rafai, A. Garch		
Service de traumatologie-orthopédie pavillon 32, Chu Ibn Rochd, Casablanca		C32
Profil épidémiologique des fractures du massif trochantérien: à propos de 307 cas		
MN. Dabiré, A. El Baitil, M. Chahed, MA. Mahraoui, Y. El Alaoui, M. Fadili, M. Nechad		
Service de Traumatologie et d'Orthopédie Aile 4, CHU IBN ROCHD, Casablanca		C33
Fracture de l'extrémité supérieure du fémur chez les hémodialyses : A propos de 10 cas		
T. El Yacoubi, M. Boussaidane, Y. Benyass, B. Chafry, D. benchebba, AS. Bouabid, M. Boussouga		
Service de Traumatologie-Orthopédie.Hopital militaire d'instruction Mohamed V Rabat		C34
Traitement chirurgical de la fracture du fémur sur prothèse totale du fémur		
M. Ouissaden, M. Kharmaz, A. Lahlou, MO. Lamrani, M. Ouadghiri, M. Mahfoud, M. Bardouni, MS. Berrada		
Avicenne Ibn Sina Rabat		C35
Diagnostic radiologique des fractures du cotyle (A propos de 49 cas)		
O. Qahtan, H. Abouali, A. Rafaoui, M. Arsi, A. Garch		
Service de Traumatologie Orthopédie (Pavillon 32), CHU Ibn Rochd, Casablanca		C36

Prise en charge et résultats à long terme des fractures de l'acetabulum : expérience de l'Aile 4

NM. Dabiré, A. Elbaitil, F. Lkoutbi, Y. Elalaoui, M. Chahed, A. Tahir, Y. Elandaloussi, M. Nechad
Aile 4, CHU Ibn Rochd- Casablanca

C37

Traitement chirurgical des fractures de cotyle

M. Ouissaden, I. Fathi, M. Kharmaz, A. Lahlou, MO. Lamrani, M. Ouadghiri, M. Mahfoud, M. Bardouni, MS. Berrada
Avicenne Ibn Sina Rabat

C38

L'ostéotomie de Chiari dans le traitement de la dysplasie acétabulaire chez l'adulte

M. Nasri, A. El youbi, A. krite, M. Bachiri, H. Abid, M. El Idrissi, M. Shimi, A. El ibrahimi, A. El Mrini
Service de chirurgie ostéo-articulaire B4, CHU Hassan II- Fès

C39

Traitement de la LCH par harnais de Pavlik

A. Khairouni
34 Rue Charam Cheikh, Casablanca

C40

16.30

Communications Particulières

GENOU

Modérateurs : M. Moujtahid, Z. Raissouni, S. Kadi

Salle II

Résultats algofonctionnels après rééducation isocinétique de la ligamentoplastie : à propos de 20 cas

S. Lahrabli, L. Mahir, K. El Hachimi, F. Lmidmani, A. El Fatimi
Medecine physique Chu Ibn Rochd

C41

Rupture du ligament croisé antérieur et pente tibiale (A propos de 40 cas)

A. Bennis, MR. Ouzaa, A. Benabbouha, I. El Antri, A. Lamkhanter, N. El Ghoul, I. Nasser, A. Bouya, B. Dhayni, R. Bensaleh, J. Youssef, M. Bencheikroune, A. Jaafar
Service de Traumatologie-Orthopédie I, Hôpital Militaire d'Instruction Med V, Rabat

C42

Prise en charge de lésions méniscales à propos de 150 cas

Ouahidi, Louaste, Bousbaa, Jalal, Amhajji
Service de Chirurgie Orthopédique et Traumatologique, Hôpital Militaire Moulay Ismail Meknès

C43

Corrélation clinique, IRM et arthroscopique de la synoviale lors de l'exploration de 57 genoux pathologiques

M. Yahyaoui, A. Daoudi, K. abdelillah, A. Kharraji, N. Abbassi, A. Lachkar, A. Daoudi, O. Agoumi, H. Yacoubi, N. Abdeljouad
Traumatologie-orthopédie CHU Oujda

C44

La prise en charge des fractures du calcanéum

F. Tajeddine, E. Bou mediane, A. Khazri, I. Abkari, Y. Najeb, H. Saidi
Service TR OR B, CHU MED VI, MARRAKECH

C45

Fractures du fémur distal, à propos de 35 cas

I. Delloul, F. Trichine, K. Djaout, N. Mahdi, K. zoubiri, Z. Azzouz, H. Hocine, F. Gadoum, S. Seddar
Service Orthopédie, CHU de Bejai, 06000, Algérie

C46

L'ostéosynthèse mini-invasive des fractures du fémur

MA. Ouzif, Y. Lakhdar, MS. Diao, NS. Obi, M. Fahsi, D. Bennouna, M. Nechad
Service de Traumatologie-Orthopédie aile 4 Chu ibn rochd casablanca

C47

Prise en charge et évolution d'une atteinte bilatérale de membres chez le multi-fracture (à propos de 37 cas)

L. Amirat*, R. Guemine, F.Ouadi , B. Md Kadi, Y. Melbouci
Service de chirurgie Orthopédique Traumatologique et Réparatrice - CHU de TIZI-OUZOU ALGERIE.
*EPH Zeffoun TIZI-OUZOU ALGERIE

C48

Le syndrome d'embolie graisseuse post traumatique au service de réanimation polyvalente A1 au CHU Hassan II- Fes

Derkaoui, M. Malki, S. Touzani, A. Shimin M. Khatouf
Service de Réanimation Polyvalente A1, CHU Hassan II, Fès

C49

Résultat à plus de 5 ans de la prothèse SKS rotatoire

B. Boyer, F. Farizon, E. Sautier
CHU SAINT ETIENNE

C50

16.30

Communications Particulières

EPAULE

Modérateurs : M. Mahfoud , A. Zahar, K. Chakkouri

Salle III

Les instabilités antérieures chroniques de l'épaule (à propos de 60 cas traites par butée de Latarjet)

H. Bousbaa, J. Louaste, M. Ouahidi, T. Cherrad, Y. Jalal, EL. Kasmaoui, L. Amhajji, K. Rachid
Service d'orthopédie-traumatologie, hôpital militaire Moulay Ismail, BP S 15, 50000 Meknès, Maroc

C51

La prothèse totale de l'épaule inversée dans les pathologies traumatiques de l'épaule : à propos de 7 cas

A. Mezzani, O. EL Assil, M. Sbiyaa, A. El Alaoui, A. baataoui, A. Marzouki, F. boutayeb
Traumatolo-orthopédie B3 CHU HASSAN II FES

C52

Acromioplastie arthroscopique : résultats à moyen terme à propos d'une série de dix patients

A. Kharraji, R. Abdelillah, M. Yahyaoui, A. Daoudi, N. Abbassi, A. Lachkar, O. Agoumi, A. Najib, H. Yacoubi, A. Daoudi
Service de traumatolo-orthopédie, CHU mohammed VI d'oujda

C53

Acromioplastie arthroscopique: quels avantages? quel intérêt ?

A. Magoumou, N. Dabiré, Y. El Andaloussi, Y. Baha, R. Ait Mouha, K. Ahed, N. Omari, AR. Haddoun, D. Bennouna, M. Fadili, M. Moujtahid, M. Nechad
Service traumatologie-orthopédie Aile 4, CHU IBN ROCHD, Casablanca

C54

Traitement chirurgical des fractures de la clavicule

R. Maanouk, E. Mokoko, I. Abdouli, M. El Idrissi, M. Shimi, A. El Ibrahim, A. El Mrini
traumatologie et orthopédie II, CHU HASSAN II, FES

C55

Le traitement chirurgical des fractures de l'extrémité proximale de l'humérus : plaque anatomique versus embrochage en palmier

M. El Bardai, A. EL Alaoui, M. Admi, N. Kassou, A. Marzouki, F. Boutayeb
Service de traumatologie orthopédie 'A', CHU HASSAN II, FES

C56

Fractures diaphysaires humérales compliquées de paralysie radiale (à propos de 15 cas)

R. AitMouha, RM. Ghabri, Y. Allali, J. DonjoAmisi, F. Sangar, M. Fadili, M. Nached
Service traumatologie orthopédie A4 CHU Ibn Rochd Casablanca

C57

Les fractures de la diaphyse humérale: à propos de 30 cas

A. Daoudi, A. Kharraji, R. Abelellah, N. Abbassi, M. Yahyaoui, A. Lachkar, O. Agoumi, H. Yacoubi, A. Najib

service de traumatologie orthopédie CHU Mohammed VI Oujda

C58

Le traitement chirurgical des pseudarthroses aseptiques diaphysaires sur enclouage centromédullaire

S. Bensaleh, G. Qchiqach, Y. Chahrane, A. Rafaoui, A. Messoudi, M. Arssi, M ; Rahmi, A. Garch
Service de traumatologie orthopédie P32 CHU Ibn Rochd Casablanca

C59

Pseudarthrose aseptique de l'humérus (à propos de 28 cas)

A. Fennane, K. Rafiki, A. Sadek, A. Messoudi, A. Garch
Service de traumatologie orthopédie P32, CHU Ibn Rochd, Casablanca

C60

18.00

Symposium Symbios

Salle I

Modérateurs : M. Dkhissi, A. Hafid, D. Cohen

Hanche, Planification prothétique

M. Wettstein

De la navigation peropératoire à la planification

3D des prothèses du genou : Les guides de coupe sur mesure

A. Burn

19.00

Assemblée Générale Elective SMACOT

08.30 Communications Particulières

BRAS & COUDE

Modérateurs : B. Zryouil, M. Ouarab, D. Bennouna

Salle I

Traitement chirurgical des fractures de la tête radiale

R. Maanouk, K. Chmali, I. Abdouli, M. El idrissi, M. Shimi, A. El Ibrahimi, A. El Mrini
Traumatologie et orthopédie II, CHU HASSAN II, FES

C61

L'arthrolyse dans les raideurs du coude (à propos de 15 cas)

K. Chmali, M. Nasri, A. Krite, R. Maanouk, H. Abid, M. Bachiri, A. Elayoubi, M. El idrissi, M. Shimi, A. Elbrahimi, A. Elmrini
Service de chirurgie traumatologie orthopédie B4 CHU Hassan II Fès

C62

Les fractures de la palette humérale chez le sujet de plus de 60 ans

M. Admi, A. Baataoui, O. EL Assil, O. Mamai, K. Lahrach, A. Marzouki, F. Boutayeb
Traumatologie orthopédie A, CHU HASSAN II, FES

C63

Traitement chirurgical des fractures articulaires de la palette humérale (à propos de 64 cas)

HA. Abou-Ali, A. Rafaoui, H.EL Hyaoui, J. Tounsi, M. Rahmi, M. Rafai, A. Garch
Traumatologie Orthopédie Pavillon 32, CHU Ibn Rochd, Casablanca

C64

Rupture du tendon distal du biceps brachial

MN. Dabiré, N. Radjil, P. Weber
Service de Traumatologie et d'Orthopédie, Centre Hospitalier de Mulhouse

C65

Prothèse totale du coude : indications et résultats (à propos de 3 cas)

A. Elbaitil, NM. Dabiré, M. Chahed, Y. Elalaoui, A. Tahir, F. Lkoutbi, Y. Elandalousi, M. Nechad
Aile 4, CHU Ibn Rochd - Casablanca

C66

La fracture luxation trans-olécrânienne (à propos de 8 cas)

MA. Ouzif, Y. Lakhdar, MS. Diao, SN. Obi, NMA. Meland, D. Bennouna, M. Nechad
Service de Traumatologie-Orthopédie aile 4 CHU Ibn Rochd, Casablanca

C67

Le traitement chirurgical des fractures de la diaphyse humérale : plaque vissée versus embrochage. à propos de 21 cas

O. Mourafiq, Y. Moukhchani, A. Kamenan, J. Mekkaoui, S. Bouabid, D. Benchebba, B. Chafry, M. Boussouga
Service de traumatologie - Orthopédie II, Hôpital Militaire d'instruction Mohamed V, Rabat

C68

Traitement des pseudarthroses diaphysaires de l'ulna et du radius : résultats cliniques et radiologiques à propos de 26 cas

A. EL Marfi, H. Chafik, A. Krite, M. Nasri, EA. Mokoko, M. Elidrissi, M. Shimi, A. Elbrahimi, A. Elmrini
Service de Traumatologie et de Chirurgie Orthopédique B4, CHU Hassan 2, Fès

C69

Pseudarthrose aseptique de la diaphyse humérale traitée par plaque vissée et autogreffe osseuse (à propos de 20 cas)

H. Chafik, A. El Marfi, A. Krite, M. El Idrissi, M. Shimi, A. El Ibrahimi, A. El Mrini
Chirurgie ostéo-articulaire B4, CHU Hassan II, FES

C70

08.30 Communications Particulières

DIVERS

Modérateurs : A. Bensaid, A. Rafaoui, M. Madhar

Salle II

Réimplantation digitale résultats et complications : étude de 18 cas

M. El Idrissi, M. Shimi, A. Elbrahimi, A. Elmrini
Service de chirurgie OstéoArticulaire B4 CHU Hassan II Fès

C71

Les fractures ouvertes de la main et du poignet secondaires aux morsures animales, à propos de 14 cas

M. Ben Jemaa, W. Zribi, A. Naceur, R. Aloui, W. Baya, E. Elleuch*, T. Ben Jemaa*, W. Bouaziz, A. Abid, M. Trigui, Z. Ellouze, K. Ayedi, M. Zribi, H. Keskes
Service de Chirurgie orthopédique et traumatologique, CHU Habib Bourguiba de Sfax-Tunisie
*Service des maladies infectieuses, CHU Hédi Chaker de Sfax-Tunisie

C72

Embrouchage VS fixateur externe dans le traitement chirurgical des fractures de l'extrémité inférieure du radius, à propos d'une étude rétrospective de 43 cas

D. Jeddi, F. Saoudi, M. Kharmaz, A. Elbardouni, M. Mahfoud, MO. Lamrani, A. Lahlou, M. Ouadghiri, MS. Berrada
CHU avicenne ibn sina de rabat service de traumatologie orthopédie

C73

Plaque à vis autobloquantes dans les fractures du radius distal

M.Diao, A. Ouzif, S. Obi, N. Meland , AR. Haddoun, D. Bennouna, M. Fadili, M. Nechad
Service de traumatologie-orthopédie aile 4 , CHU IBN ROCHD, Casablanca

C74

Vissage percutané des fractures du scaphoïde carpien

M. Yahiaoui, N. Abbasi, A. Kharraji, R. Abdelillah, A. Daoudi, A. Lachkar, A. Daoudi, O. Agoumi, H. Yacoubi, N. Abdeljouad
Service de traumatologie-orthopédie CHU Oujda

C75

Fractures du col du fémur traitées par prothèse intermédiaire de la hanche. à propos de 44 cas. expérience de l'Hôpital Militaire de Meknès

Y. Jalal, H. Bousbea*, M. Ouahidi*, J. Llouaset*, A.Amhajji*
Chirurgie traumatologie orthopédie de l'hôpital militaire Mohamed V de RABAT

C76

Clopidogrel and hip fractures, is it safe? A systematic review

CG. Soo, PK. Della Torre, TJ. Yolland, MA. Shatwell
Port Macquarie Base Hospital, Australia

C77

Voie d'abord postéro-externe trans-péronière du genou. Description et intérêt dans le traitement des fractures et des cals vicieux de la région postérieure du plateau tibial externe

M. Essekkal, A. Baataoui, k. Maatougui, F. Boutayeb
Centre hospitalier de Vienne-France, CHU Hassan II-Fès

C78

Place du choix chirurgical dans le traitement des séquelles douloureuses de la maladie d'Osgood Schlatter chez l'adulte : à propos de 10 cas

T. El Yacoubi, M.Boussaidane, Y. Benyass, B. Chafry, D. Benchebba, M.S. Bouabid, M. Boussouga
Service de Traumatologie-Orthopédie. Hôpital Militaire d'Instruction Mohamed V. Rabat

C79

Prothèse totale de hanche chez les sujets moins de 50 ans

MN. DAbiré, A. Magoumou, Y. El Andaloussi, M. Chahed, MA. Mahraoui, Y. El Alaoui, M. Nechad
Service de Traumatologie et d'Orthopédie Aile4, CHU Ibn Rocc, Casablanca

C80

08.30 Communications Particulières

CHEVILLE

Modérateurs : M. Arssi, A. Lahlou, M. Rahmi

Salle III

Les fractures bimalléolaires: traitement et facteurs pronostics (à propos de 89 cas)

A. Fennane, K. Houjaïry, K. Rafiqi, A. Messoudi, A. Garch
Service de traumatologie orthopédie P32, CHU Ibn Rochd, Casablanca

C81

Les fractures-luxations de la cheville

N. Hajji, H. Elhyaoui, A. Rafaoui, Z. Rkiba, A. Messoudi, A. Garch
Service de traumatologie orthopédie pavillon 32, Chu Ibn Rochd, Casablanca

C82

Résultats chirurgicaux de l'arthrodèse de la cheville

N. KAssou, M. Bardai, B. Alami, K. Lahrach, A. Marzouki, F. Boutayeb
Service de traumatologie orthopédie A CHU Hassan II Fes

C83

Fracture-luxation de la cheville (A propos de 60 cas)

M. Ouissaden, M. Kharmaz, A. Lahlou, MO. Lamrani, M. Ouadghiri, M. Mahfoud, M. Bardouni, MS. Berrada
Avicenne Ibn sina Rabat

C84

Traitement chirurgical des fractures articulaires du calcanéum par plaque vissée : A propos de 12 cas

B. Chaïbou, A. Elmarfi, E. Mokoko, M. Elidrissi, M. Shimi, A. Elibrahimi, A. Elmrini
Service de Chirurgie Ostéo-Articulaire B4, CHU Hassan II, Fès, Maroc

C85

Fractures des plateaux tibiaux

S. Fouad, D. Jeddi, M. Kharmaz, A. Lahlou, A. ELbardouni, M. Mahfoud, MS. Berrada
Service traumatologie et orthopédie, CHU Ibn Sina Rabat

C86

Résultat du traitement chirurgical des fractures thalamiques du calcanéum par plaque anatomique à propos de 18 cas

A. Baataoui, A. Mezzani, M. Essekal, O. El Assil, K. Lahrach, A. Marzouki, F. Boutayeb
Service de traumatologie orthopédie A, CHU Hassan II Fès

C87

Intérêt du lambeau en VY d'Abraham dans le traitement des ruptures négligées du tendon d'Achille (à propos d'une série de 25 cas)

J. Boukhris, O. Margad, H. Sallahi, K. Koulali Idrissi
Service de Traumatologie Orthopédie HMA Marrakech

C88

Tenorrhaphie percutanée pour rupture fraîche sous-cutanée du tendon calcanéen : à propos de 28 cas

Y. Benyass, M. boussaidane, T. Elyacoubi, J. Boukhris, B. Chafry, M. Boussougay
Service de chirurgie orthopédique et traumatologique II. Hôpital militaire d'instruction Med V. Rabat

C89

Les ruptures récentes du tendon d'Achille : quel traitement, quelles indications, et quel pronostique ?

MA. Ouzif, Y. Lakhdar, MS. Diao, SN. Obi, NMA. Meland, AR. HAddoun, M. Fadili, M. Nechad
Service de Traumatologie Orthopédie aile 4 Chu Ibn Rochd Casablanca

C90

10.00	Conférence	Salle I
	Modérateurs : AS. Bouabid, A. Miri, MR. Moustaine	
	Transferts musculaires pour les pieds paralytiques A. Reffas (<i>Casablanca</i>)	
10.30	<i>Pause Café & Visite des Stands</i>	
11.00	Symposium MDV	Salle I
	Modérateurs : M. Fadili, E. Mouhsine, A. Bahri	
	Reconstruction Osseuse et PRP Reconstruction osseuse : Evolution et Perspectives <i>B. Chagar</i> Tous les PRP ne sont pas égaux <i>s. Benkirane</i> L'intérêt du Plasma Riche en Plaquettes dans la pseudarthrose <i>P. Di Biase</i>	
12.00	Dossiers cliniques	Salle I
	Modérateurs : MA. Benhima, Z. Raissouni	
	PTG particulières	
12.30	<i>Déjeuner</i>	
	Conférence	Salle I
14.00	Modérateurs : F. Ismael, O. Borens, M. Bestani	
	Ethiopathogénèse de la nécrose avasculaire de la tête fémorale E. Guerado (<i>Espagne</i>)	
14.30	Modérateurs : N. Bousselmame, M. Draoui, Y. Derdabi	
	Apport du PRP dans la pathologie orthopédique A. Akiki (<i>Suisse</i>)	
15.00	Modérateurs : M. Wettstein, JD. El Ahmadi, A. Mochhory	
	Le point sur les couples Métal-métal en arthroplastie totale de hanche Ch. Delaunay (<i>Espagne</i>)	
15.30	Modérateurs : A. Largab, A. Raji, M. Raghi	
	Les fractures type III et IV de l'extrémité supérieure de l'humérus O. Borens (<i>Suisse</i>)	
16.00	Modérateurs : M. Mahfoud, S. Fnini, O. Agoumi	
	Prise en charge du pied diabétique par le chirurgien orthopédiste A. Carranza Bencano (<i>Espagne</i>)	



Président
Mohamed El Hatimi



Vice Président
Fouzia Eddamnat



Secrétaire Général
Samir Roussafi



Secrétaire Adjoint
Boujamaa El Arbi



Trésorier
Mohammed Keraoui



Trésorier Adjoint
El Lebar Mohammed



Conseillère
Erabahi Naima



Conseiller
Stati Youssef



Journée Infirmiers Bloc Opératoire Samedi 21 Mai

10.15 Ouverture de la Journée par le Président

10.30 *Pause Café & Visite des Stands*

11.00 Pathologie tumorale autour du genou

M. Mahfoud, *Rabat*

Modérateurs : M. EL Hatimi, F. Demnati

11.30 Ligamentoplastie + suture du ménisque (Vidéo)

Revue générale des lésions de l'appareil locomoteur et leur traitement

A. El Bardouni, *Rabat*

Modérateurs : S. Roussafi, M. Karaoui

12.00 Instruments de chirurgie (Fiches)

Instruments de chirurgie de Traumatologie, de neurochirurgie-Rachis, d'ORL, d'urologie, Gynécologie, vasculaire, médico-chirurgicale, ligamentoplasties-Arthroscopie et instruments de chirurgie générale et ménisque

M. El Hatimi, *Rabat*

12.30 Les stratégies de reprise de prothèse totale de la hanche

M. Trafah, *Casablanca*

Modérateurs : M. Lebbar, N. Erabihi

13.00 *Déjeuner*

15.00 Instrumentistes entre réalité de l'exercice et les exigences de la chirurgie nouvelle ère

R. El Hachimi, *Rabat*

Modérateurs : M. El Hatimi, Y. Astaty

15.30 Instrumentations d'enclouage

Y. Astaty, *Temara*

Modérateurs : S. Roussafi, B. El Arbi

16.00 Traitement chirurgical des fractures de la palette humérale

A. Bahri, *Kénitra*

Modérateurs : B. El Arbi, M. Karaoui

16.30 Les fautes d'asepsie au bloc opératoires

K. Belkorchia, *Kénitra*

Modérateurs : M. EL Hatimi, M. Lebbar,

17.00 Workshops : Enclouage Centromédullaire (PTG/PTH) Metec diagnostic
Stérilisation du matériels Metec diagnostic

Modérateurs : M. EL Hatimi, M. Lebbar,

17.30 Assemblée générale

Posters Affichés



Coude

Décollement épiphysaire simultané des deux olécranes

J. Tounsi, O. Qahtan, Z. Rkiba, A. RAFAOUI, M. Rafai, A. Garch
Service de Traumatologie Orthopédie (Pavillon 32), CHU Ibn Rochd, Casablanca

P1

Un Schwanome du coude révélé par un sd du nerf interosseux postérieur: à propos d'un cas et une revue de la littérature

S. Lahrabli, L. Mahir, K. Hachimi, F. Lmidmani, A. El fatimi
Medecine physique chu Ibn Rochd

P2

Luxation traumatique isolée de la tête radiale chez l'adulte (à propos d'un cas et revue de la littérature)

K. Chmali, M. Nassri, A. Krite, R. Maanouk, A. Mardy, M. Bachiri, H. Abid, M. Elidrissi, M. Shimi, A. Elibrahimi, A. Elmrini
Service de Chirurgie Ostéo-Articulaire (B4) - CHU Hassan II Fès

P3

Le bras flottant : une entité rare- à propos d'un cas-

O. Mourafiq, H. Benomar, M. Bousaidane, J. Mekkaoui, B. Chafry, D. Benchebba, S. Bouabid, M. Boussouga
Service de traumatologie - Orthopédie II, Hôpital Militaire d'instruction Mohamed V, Rabat

P4

L'hémangiome intramusculaire du muscle soléaire : une localisation exceptionnelle

M. Boussaidane, Y. Sasbou, Y. Benyass, J. Mekkaoui, B. Chafry, S. Bouabid, D. Benchebba, M. Boussouga
Service de Traumatologie Orthopédie II de L'HMIMV rabat

P5

Le traitement des fractures du bassin et du cotyle : expérience du service de traumatologie orthopédie II de L'HMIMV de Rabat

M. Boussaidane, B. Boubacar, T. Yaacoubi, J. Mekkaoui, B. Chafry, S. Bouabid, D. Benchebba, M. Boussouga
Service de Traumatologie Orthopédie II de L'HMIMV rabat

P6

Fracture de la facette antéro-médiale de l'apophyse coronoïde de l'ulna : une entité rare

A. Naam, R. Da Silva Rosa, H.J. Tawil, F. Boutayeb
Service de Traumatologie-Orthopédie. Groupe Hospitalier Nord-Essonne, Centre hospitalier d'Orsay France

P7

Luxation récidivante post-traumatique du nerf ulnaire a propos de 3 cas : pathogénie et modalités diagnostiques et thérapeutiques

Y. Jalal, N. Ibo Issa, R. Ouzzaa, A. Benbouha, B. Dhaini, A. Lamkhanter, A. Bouya, R. Bensaleh, I. El antri, N. Ghoul, A. Bennis, M. Benchebroun, A. Zine, M. Tanane, A. Jaafar
Chirurgie traumatologie orthopédie de l'hôpital militaire Mohamed V de RABAT

P8

Main & Poignet

Les luxations péri-lunaires restent chez l'enfant (à propos d'un cas et revue de la littérature)

MA. Ouzif, Y. Lakhdar, MS. Diao, NS. Obi, M. Fahsi, D. Bennouna, M. Nechad
Service de Traumatologie-Orthopédie aile 4 Chu ibn rochd casablanca

P9

Recourt au fixateur externe artisanal dans les fractures ouvertes de phalanges : technique, intérêt et resultat

MA. Ouzif, Y. Lakhdar, MS. Diao, SN. Obi, NMA. Meland, D. Bennouna, M. Nechad
Service de Traumatologie-Orthopédie aile 4 Chu Ibn Rochd Casablanca

P10

Articulation métacarpo-phalangienne flottante du pouce: à propos d'un cas

Y. Lakhdar, MA. Ouzif, MS. Diao, S. Obi, N. Meland, D. Bennouna, M. Nechad
Traumatologie orthopédie Aile 4, CHU Ibno Rochd de Casablanca

P11

Fracture simultanée de galeazzi et du scaphoïde. à propos d'un cas

A. Daoudi, M. Yahyaoui, O. Agoumi, H. Yacoubi, A. Najib
Service de traumatologie orthopédie CHU Mohammed VI Oujda

P12

Embrochage de py vs kapandji dans les fractures de pouteau-colles

MA. Ouzif, Y. Lakhdar, MS. Dia, NS. Obi, D. Bennouna, M. Nechad
Service de Traumatologie-Orthopédie aile 4 Chu ibn rochd casablanca

P13

Intérêt du fixateur externe radio-radial dans le traitement des fractures de l'extrémité inférieure du radius

H. Bousbaa, J. Louaste, M. Ouahidi, T. Cherrad, Y. Jalal, EL. Kasmaoui, L. Amhajji, K. Rachid
Service d'orthopédie-traumatologie, hôpital militaire Moulay Ismail, BP S 15, 50000 Meknès, Maroc

P14

La maladie de Freiberg (à propos de 8 cas)

Y. Sadrafi, Y. Elbir, I. Elghordaf, M. Kharmaz, MS. Berrada
Service de traumatologie-orthopédie chu avicenne rabat

P15

Cause inhabituelle de fractures de la base du premier métacarpien : recul d'arme à feu (à propos de deux cas)

O. Mourafiq, S. Bouabid, T. El Yacoubi, B. Chafry, D. Benchebba, M. Boussouga
Service de Traumatologie - Orthopédie II, Hôpital Militaire d'instruction Mohamed V, Rabat

P16

Fixateur dynamique pour les fractures de l'IPP des doigts

K. Chmali, M. Nasri, R. Maanouk, A. Krite, M. Bachiri, H. Boussakri, A. Elayoubi, M. El idrissi, M. Shimi, A. Elbrahimi, A. Elmrini
Service de chirurgie traumatologie orthopédie B4 CHU Hassan II Fès

P17

Le traitement chirurgical des pseudarthroses du scaphoïde carpien

A. Sadek, K. Rafiqi, A. Fennane, H. Gharnaoui, A. Massoudi, A. Garch
Service de traumatologie-orthopédie des urgences (P32) CHU Ibn Rochd Casablanca

P18

Hanche

Chordome différencié : une tumeur fessière rare

O. Lahbali, F. Zouaidia
Service d'anatomie pathologique CHU Avicenne. Rabat

P19

l'ostéome ostéoïde du col fémoral du sportif : intérêt de la résection percutanée scanno-guidée (à propos de 11 cas avec revue de la littérature)

M. Boussaidane, T. Yaacoubi, Y. Benyas, J. Mekkaoui, B. Chafry, D. Benchebba, S. Bouabid, M. Boussouga
Service de Traumatologie Orthopédie II de L'HMIMV Rabat

P20

L'exostose ostéogénique de l'aile iliaque (à propos d'un cas et revue de littérature)

Y. Chahrane, A. Achkoun, S. Bensaleh, O. Adaoui, A. Arssi, M. Rahmi, A. Garch
Service traumatologie-orthopédie P32 CHU Ibn Rochd Casablanca Maroc

P21

Fracture de stress du col fémoral : à propos d'un cas

A. Achkoun, K. Houjaïry, O. Quahtan, A. Messoudi, A. Razaoui, M. Rahmi, A. Garch
Service de Traumatologie Orthopédie (Pavillon 32), CHU Ibn Rochd, Casablanca

P22

La prothèse totale de hanche dans l'ostéonécrose aseptique de la tête fémorale post-drépanocytaire à propos de 4 cas

Y. Sadrafi, A. Lagdid, M. Beqqali, M. Mahfoud, MO. Lamrani, M. Ouadghiri, A. Lahlou, M. Kharmaz, A. Elbardouni, MS. Berrada
Service de traumatologie-orthopédie Chu Avicenne Rabat

P23

L'intérêt du trauma damage control orthopédique dans les polytraumatismes : un cas de disjonction du bassin associée à une luxation de la hanche avec atteinte vasculaire

T. Madani, D. Jeddi, Y. Mhammedi, F. Saoudi, M. Kharmaz, M. El Ouadghiri, A. Lahlou, MO. Lamrani, A. El Bardouni, Mustapha Mahfoud, MS. Berrada
Service de chirurgie orthopédique et traumatologie du CHU de Rabat

P24

Fracture pathologique de l'aile iliaque révélatrice d'une sacro ilite tuberculeuse

D. Jeddi, A. Azirar, L. Othmani, M. Kharmaz, A. Elbardouni, M. Mahfoud, MO. Lamrani, A. Lahlou, M. Ouadghiri, MS. Berrada

CHU Avicenne Ibn Sina de Rabat. Service de traumatologie orthopédie

P25

Vissage ilio-sacré percutané : à propos de 5 cas

Y. Jalal, H. Bousbea, M. Ouahidi, J. Louaste, L. Amhaji

Service de chirurgie traumatologie-orthopédie de l'hôpital militaire moulay ismail de Meknes

P26

Osteochondromatose synoviale de la hanche (à propos d'un cas et revue de la littérature)

MA. Ouzif, Y. Lakhdar, MS. Diao, NS. Obi, M. FAhsi, D. Bennouna, M. Nechad

Service de Traumatologie-Orthopédie aile 4 Chu ibn rochd casablanca

P27

Traitement d'un cal vicieux du fémur proximal par ostéotomie type scarf

MN. Dabire, Y. EL Andaloussi, M. Chahed, MA. Mahraoui, Y. El Alaoui, M. Nechad

Service de Traumatologie et d'Orthopédie Aile4, CHU Ibn Rochd, Casablanca

P28

La coccygodynie : opérer ou non ??

Y. Mokhchani, M. Boussaidane, J. Mekkaoui, S. Bouabid, D. Benchebba, M. Boussouga

Service de Traumatologie-Orthopédie II, Hôpital Militaire d'Instruction Mohamed V, Rabat

P29

Maladie de kahler révélée par une fracture du col fémoral : à propos d'un cas

Y. Benyass, M. Boussaidane, T. Elyacoubi, B. Chafry, D. Benchebba, S. Bouabid, M. Boussouga

Service de chirurgie orthopédique et traumatologique II. Hôpital militaire d'instruction Med V Rabat.

P30

Paralysie sciatique secondaire à un hématome postopératoire après prothèse totale de hanche de première intention : à propos d'un cas

Y. Benyass, T. Elyacoubi, M. Boussaidane, B. Chafry, M. Boussouga

Service de chirurgie orthopédique et traumatologique II. Hôpital militaire d'instruction Med V rabat

P31

Les fractures du cotyle bilatéral (à propos de 02 cas)

H. Chafik, H. Boussakri, A. El Marfi, A. Krite, M. El Idrissi, M. Shimi, A. El Ibrahim, A. El Mrini

Chirurgie ostéo-articulaire B4, CHU Hassan II, FES

P32

Paralysie sciatique dans la chirurgie de la hanche

MA. Ouzif, Y. Lakhdar, MS. Diao, SN. Obi, NMA. Meland, D. Bennouna, M. Nechad

Service de Traumatologie-Orthopédie aile 4 Chu ibn rochd casablanca

P33

Diagnostic et traitement de la coccygodynie : à propos de 4 cas et une revue de la littérature

S. Lahrabli, L. Mahir, K. EL Hachimi, F. Lmidmani, A. EL Fatimi

Médecine physique chu Ibn Rochd

P34

Les plaies du nerf sciatique : thérapeutique et devenir (à propos de 9 cas)

R. AitMouha, Y. Allali, RM. Ghabri, J. DonjoAmisi, F. Sangar, M. Fadili, M. Nached

Traumatologie orthopédie A4 CHU Ibn Rochd Casablanca

P35

Clou gamma versus DHS dans le traitement des fractures trochantériennes

N. Hajjy, H. Abouali, M. Rafai, J. Tounsi, A. Rifaoui, A. Garch

Service de traumatologie-orthopédie Pavillon32, Chu Ibn Rochd, Casablanca

P36

Genou

Osteochondromatose synoviale. à propos de 5 cas

Y. Mhammdi, Y. Sasbou, M. Kharmaz, O. Lamrani, A. Lahlou, M. Mahfoud, A. EL Bardouni, MS. Berrada

Service de traumatologie orthopédie CHU Rabat

P37

Le syndrome de la bandelette iliotibiale externe révélant un schwannome du nerf cutané latéral de la cuisse

Y. Mokhchani, A. Zaizi, J. Mekkaoui, S. Bouabid, D. Benchebba, M. Boussouga

Service de Traumatologie-Orthopédie II, Hôpital Militaire d'Instruction Mohamed V, Rabat

P38

Les déformations majeures du tibia : à propos d'un cas

O. Mourafiq, B. Boubaker, A. Zaizi, J. Mekkaoui, B. Chafry, S. Bouabid, D. Benchebba, M. Boussouga
Service de traumatologie - Orthopédie II, Hôpital Militaire d'Instruction Mohamed V, Rabat

P39

Le fibrome desmoplastique du péroné chez l'adolescent. à propos de 2 cas

MA. Ouzif, Y. Lakhdar, MS. Diao, NS. Obi, M. Fahsi, D. Bennouna, M. Nechad
Service de Traumatologie-Orthopédie aile 4 Chu ibn rochd casablanca

P40

Patella alta

Y. Nader, H. Salahi, K. Idrissi Koulali
Service traumatologie-orthopédie Hôpital militaire Avicenne Marrakech

P41

Les tumeurs bénignes du péroné proximal (à propos de 7 cas)

H. Sallahi, J. Boukhris, O. Margad, Kh. Idrissi Koulali
Service de traumatologie-orthopédie, Hôpital militaire Avicenne Marrakech

P42

Avulsion de la tubérosité tibiale antérieure chez l'adolescent à propos d'un cas

O. Ben hazim, M. kharmaz, MO. Lamrani, A. Lahlou, M. Ouadghiri, M. Mahfoud, A. Elbardouni, MS. berrada
Service de traumatologie orthopédie CHU Ibn Sina Rabat

P43

Syndrome canalaire du nerf sciatique poplité externe : à propos d'un cas et revue de la littérature

A. Daoudi, M. Erraji, A. Kharraji, M. Yahyaoui, G. Mohammed, O. Agoumi, A. Najib, H. Yacoubi
Traumatologie-orthopédie du CHU Mohammed VI Oujda

P44

Hydatidose musculaire primitive du membre inférieur (à propos de 3 cas et revue de la littérature)

MR. Ouzaa, A. Bennis, I. Antri, A. Benbouha, A. Bah, A. Lamkhenter, R. Bensaleh, N. Ibo, Y. Jalal, A. Bouya, N. El Ghoul, O. Zadoug, M. Benchekroune, A. Zine, M. Tanane, A. Jaafar
Service de Traumatologie-Orthopédie I, Hôpital Militaire d'Instruction Med V, Rabat, Maroc

P45

Le traitement chirurgical des séquelles douloureuses de la maladie d'os-good Schlatter chez l'adulte : à propos de 7 cas

N.IBO, A. Bennis Y. Jalal, A. Bah, I. Antri, O. Zadoug, M. Benchakroun, A. Zine, M. Tanane, M. Boussouga, A. Jaafar
Chirurgie orthopédie et traumatologie HMI MedV Rabat

P46

Ertapeneme versus amoxicilline- acide clavulanique dans les infections du pied diabétique: à-propos 105 cas

N.IBO, A. Bennis, Y. Jalal, A. Bah, I. Antri, O. Zadoug, M. Benchakroun, A. Zine, M. Tanane, A. Jaafar
chirurgie orthopédie et traumatologie I HMI MedV Rabat

P47

Les complications de la fracture de la rotule

R. Ait Mouha, RM. Ghabri, Y. Allali, J. DonjoAmisi, F. Sangar, M. Fadili, M. Nechad
Service traumatologie orthopédie A4 CHU Ibn Rochd Casablanca

P48

Rehabilitation after isolated meniscal repair: a systematic review

CG. Soo, M. Nixon, A. McNaught, T. Yolland
Port Macquarie Base Hospital, Australia, Australian Orthopaedic Association

P49

Genou arthroplastie

JL. Prudhon, J. Caton, R. Verdier
Clinique des cèdres Grenoble France

P50

Cheville

Lipome intraosseux du calcanéum. à propos d'un cas

AE. Mokoko Louckou, H. Abid, M. El Idrissi, M. Shimi, A. El Ibrahim, A. El Mrini
Service de Traumatologie B4, CHU Hassan II, Fès

P51

Luxation sous-talienne latérale associée à une rupture du tendon tibialis postérieur (à propos d'un cas)

H. Chafik, A. El Marfi, A. Krite, R. Maanouk, M. El Idrissi, M. Shimi, A. El Ibrahim, A. El Mrini
Chirurgie ostéo-articulaire B4, CHU Hassan II, FES

P52

Les ossifications du tendons d'Achille (à propos d'un cas)

H. Sallahi, J. Boukhris, O. Margad, Kh. Idrissi Koulali
Service de traumatologie-orthopédie, Hôpital militaire Avicenne Marrakech

P53

L'entorse grave ouverte de la cheville chez le sportif (Severe Open Ankle Sprain In Sportsman)

H. Bousbaa, J. Louaste, M. Ouahidi, T. Cherrad, EL. Kasmaoui, L. Amhajji, K. Rachid
Service d'orthopédie-traumatologie, hôpital militaire Moulay Ismail, BP S 15, 50000 Meknès, Maroc

P54

Résultats de l'ostéosynthèse des fractures récentes du talus. A propos d'une série de huit cas

N. Abbassi, A. Kharraji, A. Daoudi, R. Abdelillah, M. Yahyaoui, A. Lachkar, O. Agoumi, A. Daoudi, H. Yacoubi, A. Najib
CHU MED IV OUJDA

P55

Traitement de l'instabilité chronique latérale de cheville par hémi-Castaing (à propos de 4 cas)

A. Achkoun, A. Hamadou, F. Alhoms, F. Alzawahra, J. Humeau, A. Garch
Service de Chirurgie orthopédique et traumatologique, Hôpital Saint Camille, Bry sur Marne Paris

P56

Traitement arthroscopique des conflits antérieurs osseux de la cheville. à propos de 04 cas

M. Boussaidane, Y. Beniass, A. Zaizi, J. Mekkaoui, B. Chafry, S. Bouabid, D. Benchebba, M. Boussouga
Service de Traumatologie Orthopédie II de L'HMIMV rabat

P57

Divers

Epidémiologie des traumatismes du rachis cervical à Cotonou

S. Madougou¹, E. Lawson¹, P. Chigblo¹, T. Alihono², C. Gbedinhessi¹, H. Gandaho, L. Hode¹, A. Hans-Moevi¹
(1) Clinique Universitaire de Traumatologie Orthopédie et de Chirurgie Réparatrice, CNHU-HKM Cotonou, Bénin
(2) Service de Chirurgie, Centre Hospitalier Universitaire Départemental O-P, Porto-Novo, Bénin,

P58

Aspects chirurgicaux des infections ostéo-articulaires chez le drépanocytaire adulte au CHU de Cotonou

S. Madougou, P. Chiblo, C. Flatin, F. Tidjani, E. Lawson, A. Hans-Moevi
Clinique Universitaire d'Orthopédie Traumatologie et de chirurgie Réparatrice CNHU HKM de Cotonou

P59

Kyste osseux anévrysmal de la scapula : à propos d'un cas

A. Achkoun, A. Messoudi, S. Fnini, A. Garch
Service de Traumatologie Orthopédie (Pavillon 32), CHU Ibn Rochd, Casablanca

P60

Pseudokyste synovial de l'épaule : à propos d'un cas

T. El yacoubi, M. Boussaidane, Y. benyass, B. Chafry, D. Benchebba, AS. Bouabid, M. Boussouga
Service de traumatologie orthopédie. Hôpital militaire d'instruction Mohamed V Rabat

P61

Les liposarcomes des parties molles

D. Jeddi, F. Saoudi, M. kharmaz, A. Elbardouni, M. Mahfoud, MO. Lamrani, A. Lahlou, M. Ouadghiri, MS. Berrada
CHU Avicenne Ibn Sina de Rabat Service de traumatologie orthopédie

P62

Tuberculose ostéo-articulaire à localisation rare

J. Boukhris, O. Margad, H. Sallahi, K. Koulali Idrissi
Service de Traumatologie Orthopédie HMA Marrakech

P63

Les risques d'irradiation aux X rayons dans l'enclouage centromédullaire.

MA. Ouzif, Y. Lakhdar; MS. Diao, SN. Obi, D. Bennouna, M. Nechad
Service de Traumatologie Orthopédie aile 4 Chu ibn rochd casablanca

P64

A propos d'un cas de syndrome de loge des membres inférieurs par intoxication au monoxyde de carbone

A. Bennis, MR. Ouzaa, A. Benbouha, I. El antri, A. Lamkhenter, R. Bensaleh, N. Ibo, Y. Jalal, B. Dhayni, A. Bouya, N. El ghouli, M. Benchehoune, A. Jaafar
Service de Traumatologie-Orthopédie I, Hôpital Militaire d'Instruction Med V, Rabat

P65

Prise en charge en traumatologie-orthopédie des complications de la maladie de Thevenard. à propos d'un cas

F. Saoudi, D. Jeddi, M. kharmaz, A. Lahlou, A. ELbardouni, M. Mahfoud, MS. Berrada
Service traumatologie et orthopédie, CHU Ibn Sina Rabat

P66

Facteurs de morbi-mortalités anesthésiques en traumatologie orthopédie

A. Derkaoui, M. Malki, L. Bennis, A. Shimi, M. Khatouf
Service de Réanimation Polyvalente A1, CHU Hassan II, Fès

P67

La fracture de stress et revue de la littérature

L. Amirat, R. Guemine, M. Bekkaci, B. Mouhand Kaci, Y. Melbouci
Service de chirurgie Orthopédique Traumatologique et Réparatrice - CHU de TIZI-OUZOU ALGERIE. EPH

P68

Management of deep infections after clavicle fracture fixation

D. Duckworth, S. Soos
Norwest Private Hospital, Sydney, Australia; Hornsby Ku-Ring-Gai Hospital, Sydney, Australia, Australian Orthopaedic Association

P69

Aspects épidémiologiques, cliniques et thérapeutiques de 25 cas de métastases osseuses

A. Kharraji, R. Abdelillah, A. Daoudi, N. Abbassi, M. Yahyaoui, A. Lachkar, O. Agoumi, A. Daoudi, H. Yacoubi, A. Najib
Service de traumatologie-orthopédie, CHU Mohammed VI d'Oujda

P70

Prise en charge des fasciites nécrosantes des membres : à propos de 10 cas

Y. Benyass, T. Elyacoubi, M. boussaidane, B. Chafry, M. Boussouga
Service de chirurgie orthopédique et traumatologique II. Hôpital Militaire d'Instruction Med V Rabat

P71

PTG type NEXGEN : Quelles tailles d'implants utilisés à l'Hôpital Militaire d'Instruction Mohammed V

A. Mrani Alaoui*, M. Belhouari*, B. Elouadghiri*, A. Bennana*, B. Chagar B **
*Pôle pharmacie HMIMV / **Pôle de chirurgie Orthopédique et de traumatologie HMIMV

P72

Prise en charge de la douleur aiguë postopératoire suite à la mise en place d'une prothèse totale du genou / Qu'en est-il des prescripteurs ?

M. Bel Houari (1), M. Mrani Alaoui (1), S. Makram (1), B. Chagar (2)
1: Pôle pharmacie de l'Hôpital d'Instruction militaire Mohammed V / 2 : Pôle de traumatologie et d'orthopédie de l'Hôpital d'Instruction militaire Mohammed V

P73

Ulnaire neuropathie secondaire à une tumeur des tissus mous dans carpien

R. Cañadillas Rueda, N. Domingo Montesinos, D. Obrero Gaitán
Département de chirurgie orthopédique et traumatologique, Hôpital de Jaen. Espagne

P74

Division systématique du nerf médian

R. Cañadillas Rueda, N. Domingo Montesinos, J. Olmo Jiménez
Département de chirurgie orthopédique et traumatologique, Hôpital de Jaen. Espagne

P75

E-Posters



Ostéosynthèse d'une Fracture du col fémoral complétée d'une césarienne chez une femme enceinte

K. Zoubiri, F. Gadoum, N. Mahdi
CHU de Béjaia, Algerie

EP1

Schwannome du premier métatarsien au sujet d'un cas et revue de la littérature

H. Bousbaa, J. Louaste, M. Ouahidi, T. Cherrad, Y. Jalal, EL. Kasmaoui, L. Amhajji, K. Rachid
Service d'orthopédie-traumatologie, hôpital militaire Moulay Ismail, BP S 15, 50000 Meknès, Maroc

EP2

Réduction incoercible d'une luxation de hanche associée à une fracture de la tête fémorale Pipkin 3 chez une femme de 41 ans

K. Zoubiri, S. Seddar, F. Gadoum, N. Mahdi
Service d'orthopédie, CHU de Béjaia, Algerie

EP3

Ténosynovite tuberculeuse de la cheville (à propos de 03 cas)

Y. Jalal, N. Ibo Issa, R. Ouzzaa, A. Benbouha. B. Dhaini, A. Lamkhanter, A. Bouya, R. Bensaleh, I. Le Antri, N. Ghoul, A. Bennis, M. Benchekroun, A. Zine, M. Tanane, A. Jaafar
Chirurgie traumatologie orthopédie de l'hôpital militaire Mohamed V de RABAT

EP4

Traitement chirurgical par voie antérieure des fractures luxation de la tête fémorale : à propos de 3cas

Y. Jalal, N. Ibo Issa, R. Ouzzaa, A. Benbouha. B. Dhaini, A. Lamkhanter, A. Bouya, R. Bensaleh, I. El Antri, N. Ghoul, A. Bennis, M. Benchekroun, A. Zine, M. Tanane, A. Jaafar
Chirurgie traumatologie orthopédie de l'hôpital militaire Mohamed V de RABAT

EP5

Le traitement des pseudarthroses diaphysaires de l'humérus par méthode de Ilizarov

M. Bisaccia, J. Teodori, L. Piscitelli, A. Schiavone, C. Ibáñez Vicente, M. Manni, A. Caraffa
Ospedale "S. Maria della Misericordia" Perugia, S.C. Ortopedia e Traumatologia

EP6

Transports osseux pour la reconstruction dans les tumeurs osseuses bénignes

J. Teodori, M. Bisaccia, A. Schiavone, M. Manni, L. Piscitelli, C. Ibáñez Vicente, P. Ceccarini, A. Caraffa
Ospedale "S. Maria della Misericordia" Perugia S.C. Ortopedia e Traumatologia

EP7

Traitement des fractures complexes du radius distale guidées par arthroscopie en utilisant un fixateur externe

M. Bisaccia, J. Teodori, L. Piscitelli, A. Schiavone, C. Ibáñez Vicente, M. Manni, A. Caraffa
Ospedale "S. Maria della Misericordia" Perugia, S.C. Ortopedia e Traumatologia

EP8

Correction des difformités et allongement de la jambe par fixateur externe

M. Bisaccia, J. Teodori, L. Piscitelli, A. Schiavone, C. Ibáñez Vicente, M. Manni, A. Caraffa
Ospedale "S. Maria della Misericordia" Perugia, S.C. Ortopedia e Traumatologia

EP9

Résultat des fractures complexes du plateau tibial traitées avec fixateur externe.

J. Teodori, M. Bisaccia, A. Schiavone, M. Manni, L. Piscitelli, C. Ibáñez Vicente, P. Ceccarini, A. Caraffa
Ospedale "S. Maria della Misericordia" Perugia, S.C. Ortopedia e Traumatologia

EP10

La compression rachidienne intracanalair par kyste synovial, une étiologie rare

A. Briki, A. Houidi, H. Bouhaffa, Z. Changel, N. Haddad
Service universitaire de chirurgie orthopédique de l'hôpital régional de Médenine, Tunisie

EP11

Les tumeurs de la main révélées par un syndrome de canal carpien. A Propos de 2 Cas

M. Ait Saadi, A. Benaida, S. Miloudi, B. Sahraoui, M. Hamidani
CHU Blida, Université de Blida

EP12

Récidive d'un sarcome d'Ewing des parties molles de la main à propos d'un cas

A. Benaida, M. Ait Saadi, M. Hamidani
CHU Blida, Université de Blida

EP13

Lipome intra osseux du calcaneus

Y. Sasbou, M. Nkaoui, M. Azzouz, A. EL Bardouni, M. Mahfoud, M.S. Berrada
Service de traumatologie orthopédie CHU IBN SINA Rabat

EP14

La prise en charge de sepsis sur matériel en traumatologie

I. Hmouri, M.O. Lamrani, M. Kharmaz, M. Mahfoud, A. El Bardouni, M.S. Berrada
service de traumatologie orthopédie, chu avicenne, Rabat

EP15

Prothèse de la tête radiale sur fracture luxation du coude avec fracture associée de l'épiphyse distale du radius : A propos d'un cas

I. Hmouri, M.O. Lamrani, A. El Bardouni, M. Kharmaz, M. Mahfoud MS. Berrada
Centre Hospitalier D'auxerre, France

EP16

Luxation sterno-claviculaire postérieure : A propos d'un cas.

A. Achkoun, M. Mosimi, J. Humeau, A. Garch
Service de Chirurgie orthopédique et traumatologique, Hopital Saint Camille, Bry sur Marne - Paris
Service de Traumatologie Orthopédie (Pavillon 32), CHU Ibn Rochd, Casablanca

EP17

Myosite ossifiante circonscrite de l'avant-bras

A. Achkoun, O. Quahtan, A. Rahmi, A. Messoudi, A. Rafaoui, M. Arssi, M. Rahmi, A. Garch
Service de Traumatologie Orthopédie (Pavillon 32), CHU Ibn Rochd, Casablanca

EP18

Traumatisme du Rachis Thoracique A Propos de 25 Cas

M. Ait Saadi, A. Benaïda, S. Miloudi, B. Sahraoui, M. Hamidani
Chu Blida, Université De Blida

EP19

Indication des allogreffes osseuses dans le traitement des chondromes de la main. A propos de 22 cas

A. Benaïda, M. Ait Saadi, M. Hamidani
Chu Blida, Université de Blida

EP20

Traitement des pseudarthroses par plasma riche en plaquette : à propos de 4 cas

T. El Yacoubi, M. Boussaidane, Y. Benyass, B. Chafry, D. Benchebba, A.S. Bouabid, M. Boussouga
Service De Traumatologie Orthopédie. Hôpital Militaire d'Instruction Mohamed V Rabat

EP21

Dégénérescence maligne d'une tumeur à cellules géantes du genou : à propos d'un cas

T. El Yacoubi, M. Boussaidane, Y. Benyass, B. Chafry, D. Benchebba, A.S. Bouabid, M. Boussouga
Service De Traumatologie Orthopédie. Hôpital Militaire d'Instruction Mohamed V Rabat

EP22

Un cas d'exostose de la crête iliaque avec compression du plexus lombosacré

F. Saoudi, D. Jeddi, M.O. Lamrani, M. Kharmaz, A. Lahlou, A. EL Bardouni, M. Mahfoud, MS. Berrada
Service traumatologie et orthopédie, CHU Ibn Sina Rabat

EP23

Fracture de fatigue de l'humérus : à propos d'un cas

T. El Yacoubi, M. Bousaidane, Y. Benyass, B. Chafry, D. Benchebba, A.S. Bouabid, M. Boussouga
Service De Traumatologie Orthopédie. Hôpital Militaire d'Instruction Mohamed V .Rabat

EP24

La Luxation Antérieure Bilatérale De L'épaule

Y. Mhammdi, D. Jeddi, M. Kharmaz, A. Lahlou, M. Mahfoud, A. El Bardouni, M.S. Berrada
Service De Traumatologie Orthopédie Chu Rabat

EP25

Ostéoblastome de la cheville à propos d'un cas

Y. Mhammdi, T. Madani, M. Kharmaz, M.O. Lamrani, A. Lahlou, M. Mahfoud, A. El Bardouni, M.S. Berrada
Service de traumatologie orthopédie CHU Rabat

EP26

Traitement des fractures articulaires des phalanges par fixateur externe dynamique. A propos de 10 cas

M. Ait Saadi, A. Benaïda, B. Sahraoui, M. Hamidani
CHU BLIDA, université de BLIDA

EP27

Arthroplastie totale du genou dans l'arthropathie hémophilique: véritable challenge

A. El Marfi, A. Krite, H. Chafik, B. Chaibou, R. Maanouk, M. El Idrissi, M. Shimi, A. El Ibrahimy, A. El Mrini
Service de Traumatologie et de Chirurgie Orthopédique B4, CHU Hassan 2, Université Sidi Mohamed Ben Abdellah Fès

EP28

Localisation inhabituelle d'une Bécégite : À propos de 5 cas

W. Hammouda, A. Houidi, O. Rejeb, Z. Changuel, H. Bouhaffa, S. Ferjani, N. Haddad
Service universitaire de chirurgie orthopédique et traumatologique de l'hôpital Habib Bourguiba de Médénine.
**Service de radiologie de l'hôpital Habib Bourguiba de Médénine SOFEMED international

EP29

La spondylodiscite tuberculeuse (Mal de pott) : A propos de 20 cas

O. Rejeb, A. Houidi, W. Hammouda, Z. Changuel, H. Bouhaffa, S. Ferjani, N. Haddad
*Service universitaire de chirurgie orthopédique et traumatologique de l'hôpital Habib Bourguiba de Médénine.
**Service de radiologie de l'hôpital Habib Bourguiba de Médénine SOFEMED international

EP30

Tuberculose ostéo-articulaire du genou chez le nourrisson : aspects cliniques et radiologiques, à propos d'un cas.

F. Touati, A. Yahia, T. Behaillil, R. Atia, A. Menadi
Service de chirurgie orthopédique et de traumatologie, centre hospitalo universitaire ibn rochd, annaba, université d'annaba

EP31

Disjonction Acromio-claviculaire : Ligamentoplastie Au Gracilis Pour Stabilisation Mixte Acromio-claviculaire Et Coraco-claviculaire Sans Implant Ou Protection Supplémentaire (Etude Préliminaire)

F. Tajeddine, O. El Jazouli, A. Benhima, Y. Najeb, H. Saidi
Service de traumatologie-orthopédie B, CHU Mohammed VI, Marrakech

EP32

Le chondrome extra osseux de la cuisse : à propos d'un cas

M. Boussaidane, Y. Sasbou, Y. Benyass, J. Mekkaoui, D. Benchebba, S. Bouabid, B. Chafry, M. Boussouga
Service de Traumatologie Orthopédie II de L'HMIMV Rabat université Mohammed V

EP33

Ligamentoplastie type Adams dans le traitement de l'instabilité radio-ulnaire distale : à propos d'un cas

M. Boussaidane, Y. Benyass, T. Yaacoubi, J. Mekkaoui, D. Benchebba, S. Bouabid, B. Chafry, M. Boussouga
Service de Traumatologie Orthopédie II de L'HMIMV Mabat, université Mohammed V

EP34

Fractura aislada d'apofisis coracoides. A proposito de un caso

García Vera JJ, Reyes Martín AL, Esteban Castillo JL
Hospital FREMAP Málaga, Hospital Regional Universitario de Málaga, Hospital Virgen de la Victoria de Málaga

EP35

Técnica de recubrimiento para los defectos de piel postraumáticos en los dedos de la mano.

García Vera JJ, Reyes Martín AL, Esteban Castillo JL.
Hospital FREMAP Málaga, Hospital Virgen de la Victoria de Málaga. Hospital Regional Universitario de Málaga.

EP36

Complicación postquirúrgica infrecuente de una osteosíntesis radio distal

Esteban Castillo JL, García Vera JJ, Reyes Martín A
Servicio COT, Hospital Xanit Internacional, Málaga

EP37

Ostéosynthèse mini-invasive d'une fracture complexe de la malléole externe (à propos d'un cas et revue de littérature).

R. Ait Mouha, Y. Allali, R. Ghabri, R. Hddoun, M. Nechad
Service traumatologie orthopédie A4 CHU Ibn Rochd Casablanca

EP38

Complicación intraoperatoria en enclavado humeral

Esteban Castillo JL, García Vera JJ, Reyes Martín A
Servicio Cirugía Ortopédica y Traumatología. Hospital Xanit Internacional. Benalmádena. Málaga

EP39

Fractura periprotésica de humero. A proposito de un caso.

Esteban Castillo JL, García Vera JJ, Reyes Martín A
Servicio de Cirugía Ortopédica y Traumatología. Hospital Xanit Internacional.

EP40

Realineación espontánea de fractura angulada de humero en un neonato

Esteban Castillo JL, García Vera JJ, Reyes Martín A
Servicio Cirugía Ortopédica y Traumatología. Hospital Xanit Internacional. Benalmádena. Málaga

EP41

Fracture-avulsion de l'aile iliaque chez l'adulte (A propos d'un cas rare)

MR. Ouzaa, A. Bennis, A. Lamkhenter, A. Benbouha, A. Bah, I. Antri, R. Bensaleh, N. Ibo, Y. Jalal, A. Bouya, N. El Ghoul, O. Zadoug, M. Bencheikroune, A. Zine, M. Tanane, M. Boussouga, A. Jaafar
Service de Traumatologie-Orthopédie I, Hôpital Militaire d'Instruction Med V, Rabat, Maroc

EP42

Luxation bipolaire du 1er métacarpe: à propos d'un cas

Y. Lakhdar, M.A. Ouzif, M.S. Diao, S. Obi, N. Milan, D. Bennouna, M. Nechad
Traumatologie orthopédie Aile 4, CHU IBN Rochd de Casablanca

EP43

Infección de hombro tras una infiltración subacromial de corticosteroides

Esteban Castillo JL, García Vera JJ, Reyes Martín A
Servicio Ortopédica y Traumatología. Hospital Xanit Internacional. Benalmádena. Málaga

EP44

Névrome de Morton, place de la chirurgie exploratrice à propos d'un cas

B. Boubacar, V. Kamenan, J. Mekkaoui, B. Chafry, S. Bouabid, D. Benchebba, M. Boussouga
Service de Traumatologie II, Hôpital Militaire d'Instruction Mohamed V Rabat

EP45

Les traumatismes étagés du rachis (A propos de 8 cas)

L. Amirat, M. Benkaci, Y. Melbouci
Service de chirurgie Orthopédique Traumatologique et Réparatrice - CHU de TIZI-OUZOU ALGERIE. *EPH Azeffoun
TIZI-OUZOU ALGERIE

EP46

Sarcoma Pleomórfico Indiferenciado No Especificado En Muslo ¿Fue Correcta Nuestra Actuación ?

García Vera JJ, Reyes Martín AL, Esteban Castillo JL
Hospital FREMAP Málaga, Hospital Regional de Málaga, Hospital Virgen de la Victoria de Málaga

EP47

Traumatologie coude

Reyes Martin A. L., Esteban Castillo J.L., Garcia Vera J.J
Parque San Antonio - Malaga. Espagne

EP48

Dedo en maza rígido en paciente con comorbilidad. Tratamiento y resultados.

Reyes Martin A. L., Esteban Castillo J.L., Garcia Vera J.J
Parque San Antonio - Malaga - Espagne

EP49

Parálisis del nervio peroneo comun en fractura de tibia. A proposito de un caso pediátrico

García Vera JJ, Esteban Castillo JL, Reyes Martín AL
Hospital FREMAP Málaga. Hospital Virgen de la Victoria de Málaga. Hospital Regional de Málaga

EP50

Fractura de grande en paciente pediátrica.

Reyes Martin A. L., Esteban Castillo J.L., Garcia Vera J.J
Parque San Antonio - Malaga. Espagne

EP51

Fractura compleja de fémur. Tratamiento y resultados

Reyes Martin A. L., Garcia Vera J.J., Esteban Castillo J.L
Parque San Antonio - Malaga - Espagne

EP52

Rescate de prótesis total de tobillo mediante artrodesis. A propósito de un caso.

García Vera JJ, Reyes Martín AL, Esteban Castillo JL.
Hospital FREMAP Málaga, Hospital Regional de Málaga y Hospital Virgen de la Victoria de Málaga

EP53

Herida incisocontusa en antebrazo con daño neurológico. Tratamiento y resultados

Reyes Martin A. L., Garcia Vera J.J., Esteban Castillo J.L
Parque San Antonio - Malaga. Espagne

EP54

Luxation retro lunaire du carpe avec énucléation du semi lunaire associée à une fracture des 2 os de l'avant-bras (à propos d'un cas)

Y. Lakhdar, M.S.Diao, M.A.Ouzif, S.Obi, N.Milan, D.Bennouna, M.Nechad
Traumatologie orthopédie Aile 4, CHU Ibn Rochd de Casablanca

EP55

Intérêt de la greffe inter-tibiopéronière dans le traitement de la pseudarthrose septique de jambe

Y. Nader, H. Salahi, K.I. Koulali

Service traumatolo-orthopédie Hôpital militaire Avicenne Marrakech

EP56

Luxation intra-spatulaire exceptionnelle (A propos d'un cas)

I. Amirat, S. Hamlaoui, N. Boudaoud, K. Hamlati, I. Ait Oumeziane, S. Hashas, Y. Melbouci

Service de chirurgie Orthopédique Traumatologique et Réparatrice - CHU de TIZI-OUZOU ALGERIE *EPH Azeffoun TIZI-OUZOU ALGERIE.

EP57

Comment fait-on une biopsie percutanée pour tumeur vertébrale en utilisant un scope ?

L. Amirat, M. Benkaci, C. Bouamar, K. Hamouya, S. Tekfi, Y. Melbouci.

Service de chirurgie Orthopédique Traumatologique et Réparatrice - CHU de TIZI-OUZOU ALGERIE *EPH Azeffoun TIZI-OUZOU ALGERIE.

EP58

Lésion inflammatoire dactylite sarcoidosique : à propos d'un cas

I. Delloul, F. Trichine, K. Djaout, N. Mahdi, Z. Azzouz, K. Zoubiri

Service d'orthopédie, CHU de BEJAIA, 06000, ALGERIE

EP59

Complication Des Fractures de La Diaphyse Humérale: La Paralysie Radiale (Etude Rétrospective De 24 Cas)

Y. Lakhdar, M.A. Ouzif, M.S. Diao, S. Obi, N. Milan, D. Bennouna, M. Nechad

Traumatologie orthopédie Aile 4, CHU Ibn Rochd de Casablanca

EP60

Fracture du col fémoral sur syndrome de Wolcott-Rallison (à propos d'un cas rare)

M. Fahsi(1), H. Benamieur(1), A. Ouzif(1), A. Foufa (2), Y. EL Andaloussi (1), A.R. Haddoun(1), D. Benouna(1),

M. Fadili(1), M. Nechad(1)

(1) Service De Traumatologie-Orthopédie Aile 4, CHU De Casablanca (2) Centre Hospitalier Sud Francilien Corbeil-Essonne

EP61

Vissage percutané d'une fracture du sacrum (à propos d'un cas)

M. Fahsi(1), H. Benamieur(1), S. Diao (1), A. Foufa (2), Y. EL Andaloussi (1), A.R. Haddoun(1), D. Benouna(1),

M. Fadili(1), M. Nechad(1)

(1) Service de traumatolo-orthopédie AILE 4, CHU de Casablanca (2) centre hospitalier sud francilien Corbeil-Essonne France

EP62

Une impotence fonctionnelle des membres inférieurs du post-partum révélatrice d'une disjonction symphysaire (A propos d'un cas rare et revue de la littérature).

MR. Ouzaa, A. Bennis, R. Bensaleh, A. Lamkhenter, A. Benbouha, A. Bah, I. Antri, Y. Jalal, N. Ibo, A. El Bouya,

N. Goul, O. Zadoug, M. Benchekroune, A. Zine, M. Tanane, A. Jaafar

Service de Traumatologie-Orthopédie I, Hôpital Militaire d'Instruction Med V, Rabat, Maroc.

EP63

Liposarcome géant du mollet : à propos d'un cas et revue de la littérature

M. Ben Jemaa, A. Abid, A. Naceur, W. Zribi, M. Trigui, S. Sallemi, M. Zribi, K. Ayedi, H. Keskes

Service de chirurgie orthopédique et de traumatologie, CHU Habib Bourguiba de Sfax-Tunisie

EP64

Ostéome ostéoïde du genou: Une localisation intra-articulaire inhabituelle

I. Abkari, A. Khazri, O. El Jazouli, Y. Najeb, H. Saidi

Service de chirurgie orthopédique et traumatologie, Hopital Ar-razi, Marrakech

EP65

Histocytofibrome malin de l'os. Apropos de 05 cas

Y. Nader, H. Salahi, K.I. Koulali

Service traumatolo-orthopédie Hôpital militaire Avicenne Marrakech

EP66

Histocytofibrome malin du poignet : présentation atypique d'un cas et revue de la littérature : Intérêt de l'association chirurgie-chimiothérapie

A. EL Baitil, M.N. Dabire, M.A. Mahraoui, M. CHahed, M.Y. EL Alaoui, A. Tahir, F. Lkoutbi, M. Fadili, M. Nechad

Service de traumatolo-orthopédie (Aile4).CHU Ibn Rochd. CASABLANCA

EP67

Luxation obturatrice de la hanche: à propos d'un cas

N. Abbassi, R. Abdelillah, A. Kharaji, M. Yahyaoui, A. Lachkar, O. Agoumi, A. Najib, A. Daoudi, H. Yacoubi

Service D'orthopédie B Chu Med Iv Oujda

EP68

Infections ostéo-articulaires bécégite articulaire de l'épaule, à propos d'un cas et revue de la littérature

M. Ben Jemaa, M. Zribi, A. Abid, W. Zribi, E. Elleuch, T. Ben Jemaa, M. Trigui, K. Ayedi, Z. Ellouze, H. Keskes
Service de Chirurgie orthopédique et traumatologique, CHU Habib Bourguiba de Sfax-Tunisie *Service des maladies infectieuses, CHU Hédi Chaker de Sfax-Tunisie

EP69

Cal vicieux douloureux du poignet traité selon la méthode de Sauvé-Kapandji revisitée : A propos d'un cas

B. Dehayni1, S. Jidane2, Y. Jalal1, I. Nasser1, A. Bennis1, A. Zine1, M. Tanane1, Bencheikroun1, A. Jaafar1
1 Service de Traumatologie Orthopédie I, Hôpital Militaire d'Instruction Mohamed V Rabat 2 Département des Urgences Médicochirurgicales, Hôpital Militaire d'Instruction Mohamed V Rabat

EP70

Hémangiome intramusculaire du pied (à propos d'un cas et revue de la littérature)

K. Rafiqi, A. Messoudi, A. Fennane, H. Guarnaoui, M. Arssi, A. Garch
Chirurgie orthopédique et traumatologique P32 Casablanca

EP71

Tuberculose de l'os naviculaire : une rare localisation. A propos d'un cas

A. Lamkhanter, A. Bennis, A. Benabbouha, M.R. Ouzaa, O. Zaddoug, A. Bencheikroune, A. Zine, M. Tanane, A. Jaafar
Service Traumatolo-Orthopédie I, Hmimv Rabat

EP72

Genou flottant bilatéral : à propos d'un cas

A. Lamkhanter, A. Bennis, A. Benabbouha, M.R. Ouzaa, O. Zaddoug, A. Bencheikroune, A. Zine, M. Tanane, A. Jaafar
Service Traumatolo-Orthopédie I, Hmimv Rabat

EP73

Traitement chirurgical des fractures du scapula : A propos de 3 observations

A. Kharraji, N. Abbassi, R. Abdelillah, M. Yahyaoui, A. Daoudi, A. Lachkar, H. Yacoubi, A. Daoudi, O. Agoumi, A. Najib

Service de traumatologie, CHU Mohammed VI d'Oujda

EP74

Fractures péri-lunaires : prise en charge chirurgicale. A propos de 3 cas et revue de littératures

A. Kharraji, R. Abdelillah, A. Daoudi, N. Abbassi, M. Yahyaoui, A. Lachkar, O. Agoumi, A. Daoudi, H. Yacoubi, A. Najib

Service de traumatologie, CHU Mohammed VI d'Oujda

EP75

Dysplasie fibreuse du quatrième métatarsien : résection et reconstruction par un péroné non vascularisé

K. Rafiqi, A. Messoudi, A. Sadek, B. Messoudi, M. Arssi, A. Garch
Service de chirurgie orthopédique et traumatologique P32 Casablanca

EP76

lipome géant de l'épaule : à propos d'un cas

R. Abdelillah, A. Kharraji, A. Lachkar, O. Agoumi, A. daoudi, H. Yacoubi, A. Najib

Chirurgie orthopédique et Traumatologique CHU Oujda

EP77

Grefte cutanée pour un doigt d'alliance à partir d'un doigt de banque, technique et résultat à propos d'un cas.

M.A. Ouzif, Y. Lakhdar, M.S. Diao, S.N. Obi, N.M.A. Meland, D. Bennouna, M. Nechad
Service de Traumatolo-Orthopédie aile 4 Chu Ibn Rochd Casablanca

EP78

Place de la chirurgie dans le traitement de la maladie d'Osgood Schlater

J. Boukhris, O. Margad, H. Sallahi, K. Koulali Idrissi.

Service de Traumatologie Orthopédie Hôpital Militaire Avicenne CHU Marrakech

EP79

A propos d'une cause inhabituelle de douleur aigue du talon

H. Bousbaa, J. Louaste, M. Ouahidi, T. Cherrad, Y. Jalal, EL. Kasmaoui, L. Amhajji, K. Rachid
Service d'orthopédie-traumatologie, hôpital militaire Moulay Ismail, BP S 15, 50000 Meknès, Maroc

EP80

Syndrome fissuraire du tendon court fibulaire à propos de deux cas

H. Bousbaa, J. Louaste, M. Ouahidi, T. Cherrad, Y. Jalal, EL. Kasmaoui, L. Amhaji, K. Rachid
Service d'orthopédie-traumatologie, hôpital militaire Moulay Ismail, BP S 15, 50000 Meknès, Maroc

EP81

L'ertapénème comme arme dans les infections du pied diabétique : étude prospective sur 105 cas

N. Ibo, A. Bennis, Y. Jalal, A. Bah, I. Antri, O. Zadoug, M. Benchakroun, A. Zine, M. Tanane, A. Jaafar
Chirurgie orthopédie et traumatologie I HMI MedV Rabat

EP82

Prise en charge des tumeurs osseuses métastatiques (A propos de 30 cas)

Y. Lakhdar, M.A. Ouzif, M.S. Diao, S. Obi, N. Milan, D. Bennouna, M. Nechad
Traumatologie orthopédie Aile 4, CHU Ibno Rochd de Casablanca

EP83

Risque infectieux en chirurgie orthopédique

Y. Moutaouakkil1, R. Eljaoudi2, H. Fettah1, S. Makram2, MA. El Warrtit1, J. Lamsaouri1, A. Bennana1, Y. Bousliman1

Pôle de pharmacie, Hôpital Militaire d'Instruction Mohammed V Rabat

EP84

Prise en charge des liposarcomes des membres (à propos de 8 cas)

H. Sallahi, J. Boukhris, O. Margad, Kh. Idrissi Koulali
Service de traumatologie-orthopédie, Hôpital militaire Avicenne Marrakech

EP85

La synovectomie à ciel ouvert de la synovite villonodulaire de la hanche à propos d'un cas

M. Yahyaoui, A. Kharraji, A. Daoudi, R. Abdellilah, N. Abbassi, A. Lachkar, A. Daoudi, O. Agoumi, H. Yacoubi, N. Abdeljaouad

Traumatologie-orthopédie CHU Oujda

EP86

Fracture du cotyle par l'échec chez les patients traités par bisphosphonates

R. Cañadillas Rueda, N. Domingo Montesinos, N. Plais
Département de chirurgie orthopédique et traumatologique, Hôpital de Jaen. Espagne

EP87

Les fractures pathologiques des deux fémurs chez les patients sous traitement prolongé avec l'Alendronate. verrouillage prophylactique"

R. Cañadillas Rueda, N. Domingo Montesinos, H. Cañada Oya
Département de chirurgie orthopédique et traumatologique. Hôpital de Jaen. Espagne

EP88

Communications :

- Seuls les inscrits au congrès peuvent prendre la parole en cours des réunions scientifiques et présenter les communications (orales, affichées et E-Posters).
- Les orateurs sont instamment priés de se limiter strictement au temps qui leur est imparti.
- Les attestations des communications seront remises aux participants par les modérateurs des sessions après leurs présentations.

Projection des travaux :

- Horaire d'ouverture Salle de pré-projection :
 - Jeudi 19 Mai : 11h00 à 18h00
 - Vendredi 20 Mai : 07h30 à 18h00
 - Samedi 21 Mai : 07h30 à 12h00
- Les présentations provisoires seront installées dans le disque dur des ordinateurs du congrès, les versions définitives pourront être intégrées la veille.
- Les présentations provisoires seront gardées en cas de problèmes informatiques.
- Les ordinateurs personnels ne pourront pas être utilisés dans la salle de conférence.
- Les présentations seront sous formes de:Power Point 2003, 2007 ou 2010.
Les photos doivent être en format .jpg, .gif, .tif, ou .bmp (format .pict interdite).
Les vidéos intégrées à votre présentation doivent être en format .mpg, .mpeg, .avi ou .mp4.
(merci d'éviter les formats .mov)
- Les supports autorisés (formatés PC) : CD-Rom, DVD, Clé USB, Disque dur externe USB

Inscription Congrès : Package

Modalités d'inscription :

☞ **Inscription par courrier, courriel, Fax** : Envoyer le bulletin d'inscription dûment rempli, avec le justificatif du règlement, à l'agence Beyond.com (coordonnées en bas de la page)

☞ **Inscription sur place**

- Jeudi : 11h00 à 17h00
- Vendredi : 08h00 à 17h00
- Samedi : 09h00 à 12h00

Contact durant le congrès **Hassan** Gsm : +212 6 71 22 32 09

L'inscription au congrès donne droit à :

☞ **Pour les congressistes**

- Sacoche congressistes
- Programme et Numéro spécial de la Revue
- Accès salle de conférence et hall d'exposition
- 4 pauses café
- 2 Déjeuners
- 1 Cocktail de Bienvenue
- 1 Dîner de la Société

Règlement :

- **Par virement bancaire** : RIB Beyond Com
007 780 0000 7620 00000 117 73
Attijari Wafabank Agence Marjane Ain Sbaa

- **Par chèque** libellé à l'ordre de l'agence Beyond.com (à envoyer par courrier)

Condition d'annulation :

Toute annulation d'inscription doit être signifiée par écrit à l'agence Beyond.com.
Avant le 10/05 : Retenue de 500Dh frais de dossier
Après le 10/05 : Pas de remboursement

Coordonnées l'agence Beyond.com

Courriel : beyondcom.3c@gmail.com
Tél : +212 5 22 76 72 02 - GSM : + 212 6 61 21 38 51 - Fax: + 212 5 22 76 72 02
Bd Imam Ibnou Hazm N° 55 Hay Qods 20000, Casablanca, Maroc

Inscription Congrès : Package

Package

Inscription + 3 nuits + Soirée de la SMACOT

Avant 15/03

Après 15/03

Formule A	Membre	9 000	9 500
Formule B	Nom Membre & Membre non à jour	9 700	10 300
Formule C	2 Résidents	10 250	11 050

Package

Inscription + 2 nuits + Soirée de la SMACOT

Avant 15 / 03

Après 15/03

Formule A'	Membre	6 600	7 200
Formule B'	Nom Membre & Membre non à jour	7 250	7 850
Formule C'	2 Résidents	7 800	8 600

Package

Inscription + 1 nuit + Soirée de la SMACOT

Avant 15 / 03

Après 15/03

Formule A''	Membre	4 100	4 600
Formule B''	Nom Membre & Membre non à jour	4 800	5 400
Formule C''	2 Résidents	5 350	6 150

Inscription seule
(Réservé aux Chirurgiens orthopédistes, résidents à Tanger ou non pris en charge)

Avant 15 / 03

Après 15/03

Formule 1	Membre	2200	2800
Formule 2	Nom Membre & Membre non à jour	2800	3400
Formule 3	Résidents	1700	2100

Soirée de la SMACOT
 (place limitée)

600

Dates et Lieu du congrès :

Jeudi 19, Vendredi 20 et Samedi 21 Mai 2016

Royal Tulip City Center

Adresse : Route de Malabata 90000 TANGER

Email : info@royaltulipcitycentertanger.com

Téléphone: +212 539 309 000 - **Fax :** +212 539 302 399

Badge :

Le port de badge est obligatoire pour l'accès aux salles de conférences et au hall d'exposition.

Déjeuners & Dîners :

Pour les déjeuners et dîner la présentation de l'invitation est obligatoire et individuelle.

Espace Internet et E-Posters :

Ouvert de 09H00 à 18H00

Horaires d'ouverture du secrétariat du congrès :

Jeudi 19 Mai	11h00 18h00
Vendredi 20 Mai	08h00 12h00 & 14h00 18h00
Samedi 21 Mai	08h00 12h00

Contacts durant le congrès :

Amina	+ 212 6 61 44 09 65
Jalal Hassoun	+ 212 6 61 15 75 52
Rachid Ouadih	+ 212 6 79 79 19 23

Transfert :

Pour tout transfert : Aéroport / Hôtel, contacter **Beyond.com**

Courriel : beyondcom.3c@gmail.com

Tél : +212 5 22 76 72 02 GSM : + 212 6 61 21 38 51 Fax: + 212 5 22 76 72 02

Bd Imam Ibnou Hazm N° 55 Hay Qods

20000, Casablanca, Maroc

Site du congrès

www.smacot.org

Vous trouverez sur le site toutes informations et coordonnées nécessaires

Secrétariat du congrès

Amina

E-mail : aminasmacot@yahoo.fr

GSM : + 212 6 61 44 09 65

Tél / Fax : + 212 5 37 77 98 04

23, Avenue Bin El Ouidane Appt 17, Agdal, 10000, Rabat - Maroc

Inscription Congrès : Package

Beyond.com

Courriel : beyondcom.3c@gmail.com

Tél : +212 5 22 76 72 02 GSM : + 212 6 61 21 38 51 Fax: + 212 5 22 76 72 02

Bd Imam Ibnou Hazm N° 55 Hay Qods

20000, Casablanca, Maroc

1	Metec Diagnostic
2	Locamed
3	Bayer
4	Lohmann - Rauscher
5	Endomedical
6-7	Sothema
8	Niyas Med / Aston Médical
10	Promedstore / Symbios
11	Scomtec / GexFex
12	Phi
13	Cooper
14-15	Lépine
16	Bottu
17-18	Expert Medical
19-20	Afric phar
21	Synthemedic
22	Eramedic
23	Sanofi
24	Iberma
24'	Promamec / Depuy Synthès
25	MDV
26	Medicoscop
27	Pfizer
28	Promopharm
29	LEO
30	BMCi

Plan d'exposition
34^{ème} Congrès SMACOT

- 24m²
- 12m²
- 9m²
- 6m²



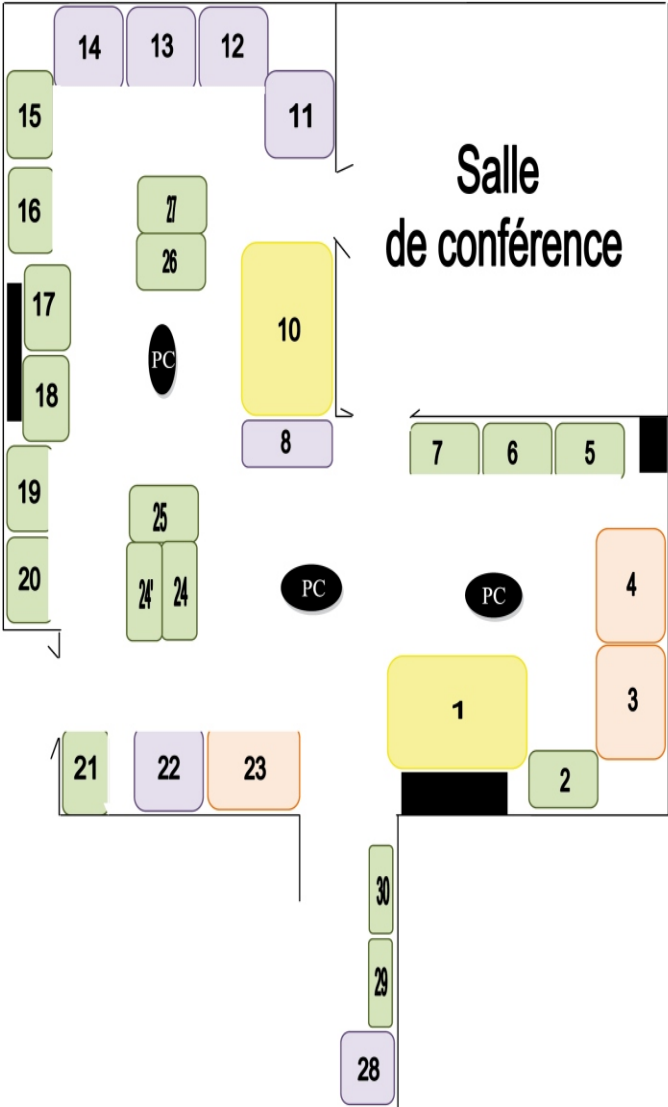

Partenaires & Sponsors

GOLD SPONSORS



METEC
DIAGNOSTIC



SILVER SPONSORS



SPONSORS & PARTENAIRES



الجمعية المغربية لجراحة العظام والمفاصل



المؤتمر الرابع و الثلاثون



Société Invitée

swiss orthopaedics



Sociedad Asociada :

Sociedad Andaluza de Traumatología y Ortopedia

2016 21 - 20 - 19 ماي

طنجة

برنامج