



الجمعية المغربية لجراحة العظام والمفاصل
Société Marocaine de Chirurgie Orthopédique et Traumatologique

33^{ème} Congrès SMACOT



Sociedad Asociada : Sociedad Andaluza de Traumatología y Ortopedia

7 - 8 - 9 Mai 2015

**Centre de Conférence Royal Tulip
City Center Tanger**

Programme

Sommaire

Mot du Président SMACOT	1
Mot du Président Congrès	2
Bureau SMACOT	3
Comités	4
Événements Importants	5
Synopsis	6
Programme Scientifique	10
Jeudi	11
Vendredi	16
Samedi	22
Bureau Amiboto	27
Programme Amiboto	28
Posters Affichés	29
E-Posters	34
Informations scientifiques	42
Inscription congrès	43
Informations pratiques	45
Espace Congrès	46
Partenaires	47
Coordonnées Importantes	48



Pour sa 33^{ème} édition, le congrès de la Société Marocaine de Chirurgie Orthopédique et Traumatologique se veut un congrès riche et innovant à plusieurs titres. En effet, pour son organisation, le choix s'est porté sur Tanger, ville magique dont l'histoire riche et chargée d'événements a séduit des générations toutes entières. La conférence inaugurale nous apprendra certainement beaucoup de choses à ce sujet.

Les conférences d'enseignement, prodiguées par d'éminents orateurs marocains ou étrangers reflètent la richesse des échanges et la grande coopération scientifique entre la SMACOT et ses partenaires en international, le symposium commun SMACOT-SATO en est l'exemple le plus élaboré qui depuis quelques années traduit un partenariat fort et privilégié qui lie notre société à sa partenaire andalouse. La signature d'une convention de coopération entre la SMACOT et l'autorité de santé du gouvernement local d'Andalousie en mars dernier à Malaga à l'occasion du congrès de la SATO a élevé cette coopération à un rang institutionnel.

Les liens historiques qui nous ont toujours lié à la prestigieuse Société Française de Chirurgie Orthopédique et Traumatologique SOFCOT sont, cette année encore, mis en avant par la présence de conférenciers français valorisant comme à l'accoutumée les échanges entre nos deux sociétés.

La coopération de plus en plus croissante avec la Société Espagnole SECOT revêt cette année d'avantage de maturité. En plus des conférenciers présents dans nos congrès respectifs, les stages en faveur de nos jeunes en formation connaissent un véritable succès pour ces centres d'expertise reconnus mondialement et dont l'accueil se fait avec un professionnalisme exemplaire.

Dans la perspective d'élargir cette coopération Européenne, la SMACOT a tissé des liens avec d'éminents orthopédistes qui commencent à devenir des orateurs habitués de notre congrès, la Société Suisse sera invitée en l'occurrence pour être la société invitée du prochain congrès.

Les sociétés maghrébines seront présentes dans ce 33^{ème} congrès avec qui, main dans la main, nous comptons faire avancer notre spécialité et en faire bénéficier les orthopédistes de notre continent dans une démarche de coopération sud-sud. Notre congrès offre cette année encore un excellent espace de mise en valeur des différents travaux menés par les orthopédistes nationaux et étrangers à travers les différentes séances de communications orales, affichées ou encore des e-posters.

En fin, ce 33^{ème} congrès de la SMACOT se place, en plus de l'excellence scientifique, sous le signe de la convivialité.

En attendant de vous accueillir nombreux à Tanger, je vous souhaite un excellent séjour à la ville du détroit.

J. Hassoun



En tant que président du 33^{ème} congrès de la SMACOT j'ai l'honneur et le plaisir de vous souhaiter la bienvenue à Tanger, ville dont l'abord est mystérieux, fascinant, énigmatique, ville convoitée, aimée, ville où conquérants, politiciens, hommes de lettres, peintres, musiciens, riches et pauvres ont succombé et succombent à ses charmes.

Ce n'est pas la première fois qu'il s'y tient un congrès scientifique de pareil ampleur, il y a déjà eu des manifestations scientifiques aussi bien nationales qu'internationales à l'exemple du congrès méditerranéen de traumatologie.

Ce 33^{ème} congrès se caractérise comme les précédents sous le signe de l'échange et du perfectionnement. C'est un échange qui ne concerne pas uniquement les orthopédistes marocains, mais également nos amis orthopédistes étrangers qui y participeront à ce congrès et à qui nous leur rendons un grand hommage. Nous perpétons ainsi la stratégie et la dynamique de la SMACOT d'être à la pointe du savoir en soumettant et échangeant les travaux scientifiques autour de tables rondes et la présentation de conférences, communications libres et posters.

Le bureau de la SMACOT et le comité scientifique n'ont ménagé aucun effort pour mener à bien ce congrès national tant pour l'organisation que pour le niveau scientifique.

En mon nom et au nom des organisateurs je remercie tous les participants nationaux et étrangers qui nous honorent à Tanger, ville historique et ville du futur.

O. Benabdallah



Jalal Hassoun
Président



Belkacem Chagar
Vice-président



Abdelkrim Largab
Past-Président



Abdeljebbar Messoudi
Secrétaire Général



Zakaria Raissouni
Secrétaire Général Adjoint



Rachid Ouadiah
Trésorier Général



Mohammed Moujtahid
Trésorier Général Adjoint



Mohamed Rahmi
Directeur de la revue



Salah Fnini
Secrétariat de la revue



Mustapha Fadili
Secrétariat de la revue



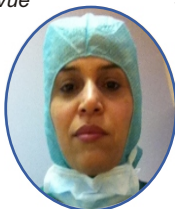

Hanane El Haoury
Conseillère



Ahmed Salim Bouabid
Conseiller

Président du Congrès

O. Benabdallah (*Tanger*)

Comité scientifique

Président

A. Garch (*Casablanca*)

Membres

F. Boutayeb (*Fès*)

S. Fnini (*Casablanca*)

A. Jaafar (*Rabat*)

AR. Haddoun (*Casablanca*)

M. Mahfoud (*Rabat*)

Y. Najeb (*Marrakech*)

R. Nazih (*Rabat*)

R. Ouadih (*Taza*)

Comité d'organisation

J. Hassoun (*Casablanca*)

A. Largab (*Casablanca*)

M. Moujtahid (*Casablanca*)

R. Ouadih (*Taza*)

Événements Importants

Jeudi 07 Mai 2015

- Symposium SMACOT-SATO à 17h15
- Inauguration officielle à 18h15
- Cocktail de bienvenue à 20h30

Vendredi 08 Mai 2015

- Symposium Aston «PTH évolution et perspectives » à 09h00
- Symposium Lépine «Double Mobilité Quattro : la confiance partagée» à 17h00
- Assemblée Générale SMACOT à 18h30
- Assemblée Générale Elective SMCM à 20h00

Samedi 09 Mai 2015

- Symposium Sanofi «Gonarthrose et Viscosupplémentation en pratique clinique» à 11h00
- Remise des Prix
 - Prix Meilleure Communication Orale
 - Prix Meilleur Poster
 - Prix Meilleur Stand
- Dîner de la Société

Synopsis



Synopsis

Jeudi 07 Mai 2015

	SALLE I	SALLE II	SALLE III
14.00	Communications Particulières Genou C1 à C13	Communications Particulières Epaule C14 à C26	Communications Particulières Hanche+Genou C27 à C39
15.30	Table Ronde Traitement chirurgical des ruptures du tendon d'Achille		
16.30	<i>Pause Café & Visite des Stands</i>		
17.00	Conduite à tenir Démarche diagnostique devant une image lytique de l'appareil locomoteur		
17.15	Symposium SMACOT-SATO Les fractures du bassin		
18.15	<i>Inauguration officielle</i> Conférence Inaugurale Tanger, un espace de convivialité multiculturel en mutation		
20.30	Cocktail de Bienvenue		

Vendredi 08 Mai 2015

	SALLE I	SALLE II	SALLE III
08.30	Conférence Reprises des ligamentoplasties du LCA		
09.00	Symposium Aston PTH : Evolution et perspectives		
10.00	Conférence Ostéotomies péri-acétabulaires		
10.30	<i>Pause Café & Visite des Stands</i>		
11.00	Conférences Fractures thoracolombaires		
11.30	Les prothèses de la cheville		
12.00	Table Ronde Raideurs post-traumatique du coude		
13.00	<i>Déjeuner</i>		
15.00	Communications Particulières Hanche C40 à C51	Communications Particulières Enfant C52 à C63	Communications Particulières Coude C64 à C76
16.30	<i>Pause Café & Visite des Stands</i>		
17.00	Symposium Lépine Double Mobilité Quattro : La confiance partagée		
18.00	Conférence Résections partielles de l'os coxal		
18.30	<i>Assemblée Générale SMACOT</i>		
20.00	<i>Assemblée Générale Elective SMCM</i>		

Samedi 09 Mai 2015

	SALLE I	SALLE II	SALLE III
08.30	Communications Particulières Tumorale C77 à C88	Communications Particulières Main & Poignet C89 à C100	Communications Particulières Pied & Cheville C101 à C111
10.00	Conférence Les sarcomes des parties molles	AMIBOTO	
10.30	Pause Café & Visite des Stands		
11.00	Symposium Sanofi Gonarthrose et Viscosupplémentation en pratique clinique	AMIBOTO	
12.00	Dossiers Cliniques Fractures de l'extrémité supérieure de l'humérus		
12.30	Conférence Les prothèses du coude		
13.00	Déjeuner		
15.00	Quoi de neuf ? La PEC du syndrome neuro-algodystrophique	AMIBOTO	
15.30	Comment je fais ? PTG et Ostéotomie tibiale en même temps		
16.00	Conférences Les PTH particulières		
16.30	Arthroscopie de la hanche		
21.00	Dîner de la Société		

Programme Scientifique



11.00 Accueil des Congressistes & Inscription

14.00 Communications Particulières

GENOU

Modérateurs : M. Mahfoud, A. EL Ibrahim, I. Abkari

Salle I

L'arthroplastie totale du genou dans la polyarthrite rhumatoïde : à propos d'une série continue de 20 cas.

K. Lahrach, M. Bardai, A. Marzouki, F. Boutayeb
Chirurgie orthopédique et traumatologique A, CHU Hassan II, Fès

C1

La place de la prothèse totale du genou dans le traitement de la gonarthrose (à propos de 60 cas)

H. Sallahi, O. Margad, Kh. Koulali Idrissi
Service de traumatologie-orthopédie, Hôpital Militaire Avicenne Marrakech

C2

Planification 3D et guide de coupe personnalisé dans l'arthroplastie totale du genou: Technique opératoire et résultats radiologiques préliminaires

M. Sbiyaa, K. Maatougui, S. Habi, F. Boutayeb
Chirurgie orthopédique et traumatologie, centre hospitalier LUCIEN HUSSEL, Vienne, France
Chirurgie orthopédique et traumatologie A CHU Hassan II Fès, Maroc

C3

Pente tibiale et rupture du ligament croisé antérieur : étude anatomoradiologique (30 cas)

MR. Ouzaa, SML. Ouedraogo, J. Bassinga, A. Bah, O. Zadoug, A. Bennis, M. Benchekroune, M. Tanane, M. Boussouga, A. Jaafar
Service de Traumatologie-Orthopédie I, Hôpital Militaire d'Instruction Med V, Rabat, Maroc

C4

Influence de la pente tibiale sur la survenue de rupture du LCA (60 Cas)

A. Bah, J. Bassinga, SML. Ouedraogo, MR. Ouzaa, A. Benbouha, A. Lamkhanter, I. EL Antri, A. Bennis, M. Benchakroun, M. Tanane, M. Boussouga, A. Jaafar
Service de chirurgie orthopédique 1 HMIMV Rabat

C5

Reprise du sport après ostéotomies de valgisation pour arthrose fémoro-tibiale médiale : 42 patients

KPB. Bouhelo-Pam, EA. Mokoko-Louckou, M. El Idrissi, M. Shimi, A. El Ibrahim, A. El Mrini
Service de Chirurgie Ostéo-articulaire B4, CHU Hassan II, Fès.

C6

Grefe du ligament croisé antérieur associée à une ostéotomie tibiale de valgisation

J. Bassinga, A. Bah, L. Ouedraogo, R. Ouzaa, A. Bennis, M. Benchakroune, M. Tanane, M. Boussouga, A. Jaafar
Traumatologie orthopédie I (HMIMV - RABAT)

C7

Reprise chirurgicale des ruptures du ligament croisé antérieur analyse et résultats d'une série de 11 cas

A. Magoumou, A.R. Haddoun, A. Belmoubarik, A. Achargui, R. Ait mouha, K. Ahed, N. Omari, Y. Elandaloussi, M. Moujtahid, M. Nechad
Service de traumatologie orthopédie, AILE IV, CHU Ibn Rochd, Casablanca

C8

La reprise des échecs de KJ par transplant homologue à-propos de 6 CAS

K. Chmali, H. Boussekri, A. Mardy, A. Kaiyssidi, H. Abid, M. Nassri, M. Elidrissi, M. Shimi, A. El Ibrahim, A. Elmrini
Service de Chirurgie traumatologique (B4) CHU Hassan II - Fès

C9

Traitement chirurgical de la rupture du LCP chez le sportif de haut niveau (à propos de 5 cas)

A. Achkoun, K. Houjayri, A. Fenane, S. Sadek, J. Hassoun, M. Arssi, A. Garch
Service de Traumatologie-Orthopédie P32 Casablanca

C10

les ruptures des tendons de l'appareil extenseurs : Apport d'une série de 10 cas

J. Bassinga, I. Nasser, A. Bah, SML. Ouedraogo, MR. Ouzaa, Y. Jallal, A. Benbouha, R. Bensaleh, A. Lamkhanter, B. Dehayni, A. Bennis, M. Benchakroun, M. Tanane, M. Boussouga, A. Jaafar
Service de Traumatologie-Orthopédie I de l'Hôpital Militaire d'Instruction Med V Rabat

C11

Raideur du genou

R. Hani, M. Benaissi, O. Lamrani, M. El Ouadghiri, M. Kharmaz, F. Ismael, A. Lahlou, A. El Bardouni, M. Mahfoud, MS. Berrada, M. El Yaacoubi
Service de Traumatologie et Orthopédie - CHU Ibn Sina - Rabat

C12

Ostéosynthèse percutanée assistée par arthroscopie (OPAA) dans les fractures des plateaux tibiaux externes

M. Abouchane, H. Benameur, M. Fahsi, AR. Haddoun, M. Moujtahid, M. Nechad
Service de traumatologie orthopédie Aile 4 CHU Ibn Rochd Casablanca

C13

14.00

Communications Particulières

EPAULE

Modérateurs : M. Rafai, H. Yacoubi, K. Lahrach

Salle II

Evaluation fonctionnelle et clinique de prothèses totales inversées de l'épaule:

A propos d'une série de 30 cas

A. Bah, B. Kouevijjin, J. Bassinga, A. EL Alaoui, MA. Karabila, M. Azrkane, E. Beaudouin, E. Montbarbon
Service d'Orthopédie du Centre Hospitalier Métropole Savoie, Chambéry France

C14

Résultat du traitement des luxations récidivantes de l'épaule par la technique de Latarjet (à propos de 41 cas)

A. Magoumou, A. Belmoubarik, R. Ait -mouha, K. Ahed, N. Omari, R. Ghabri, Y. Allali, J. Amissi, Y. El Andaloussi, R. Haddoun, M. Moujtahid, N. Nechad
Service traumatologie Aile 4 , CHU Ibn Rochd, Casablanca

C15

Place de la butée coracoïdienne dans le traitement des luxations récidivantes de l'épaule

I. Ouiddar, A. Rahmi, A. Fenane, S. Fnini, A. Rafaoui, A. Garch
Service de traumatologie orthopédie P32 CHU Ibn Rochd Casablanca

C16

Myélopathies Cervicarthrosiques. Résultats à long terme de 28 patients opérés par voie antérieure

M. Chliyah
Orthopédie -Traumatologie Agadir

C17

Douleur extradistrectuelle dans le syndrome de conflit sous-acromial: une étude electromyographique

M. Bisaccia, LM. DI Giacomo, G. Rinonapoli, M. Massarella, L. Piscitelli, G. Colleluori, J. Teodori, SSA Cristina Ibáñez Vicente, A. Caraffa
Division de orthopédie et traumatologie, Université des études de Perugia, Hôpital "S. Maria della Misericordia", Perugia, Italie

C18

Traitement arthroscopique des lésions de la coiffe des rotateurs Etude rétrospective de 86 cas (2008-2013) avec revue de la littérature

B. Ennaciri, E. Beaudouin, E. Montbarbon, M. Mahfoud, A. ElBardouni, M. Kharmaz, A. Lahlou, M. Ouadghiri, O. Lamrani, MS. Berrada, M. Elyaacoubi
Service de chirurgie orthopédique CH de Chambéry, France / CHU Ibn Sina-Rabat, Maroc

C19

La réparation arthroscopie des lésions de l'épaule: Une chirurgie ambitieuse mais à quel prix ?

A. Akalay
Clinique Assalam - Tanger - Maroc AKALAY A Clinique Assalam Tanger Maroc

C20

Les fractures-luxations de l'épaule à propos de 27 cas

O. Ben Hazim, F. Saoudi, M. Kharmaz, MO. Lamrani, A. Bardouni, M. Mahfoud, MS. Berrada, M. Yaacoubi
Service de traumatologie et orthopédie CHU Ibn Sina Rabat

C21

Les fractures du col chirurgical de l'humérus à propos de 65 cas

Y. Sadra, A. Alahmad, M. Mahfoud, M. Kharmaz, MS. Berrada, M. Elyacoubi
CHU AvicenneRabat

C22

L'enclouage centromédullaire dans les fractures complexe de l'extrémité supérieure de l'humérus. Résultats préliminaire à propos de 6 cas

J. Louaste, T. Cherrad, H. Bousbaa, H. Zejjari, K. Rachid
Hôpital militaire Moulay Ismail Meknès

C23

Traitement conservateur des fractures de l'humérus proximal: Résultats cliniques

M. Bisaccia, LM. DI Giacomo, M. Massarella, G. Rinonapoli, L. Piscitelli, J. Teodori, SSA Cristina Ibáñez Vicente, A. Caraffa
Division des orthopédie et traumatologie, Université des études de Perugia, Hôpital "S. Maria della Misericordia", Perugia, Italie

C24

Facteurs pronostic dans la récupération des atteintes du nerf radial dans les fractures diaphysaire de l'humérus

A. Elayoubi, M. Bachiri, A. Khaissidi, A. Bouziane Ouaritni, M. Nasri, M. Elidrissi, M. Shim, A. Elibrahimi, A. Elmrini
Service de chirurgie osteoarticulaire B4, CHU Hassan II, Fès

C25

Traitement conservateur de 300 cas de fracture de clavicule

M. Bisaccia, LM. DI Giacomo, G. Rinonapoli, M. Massarella, L. Piscitelli, J. Teodori, SSA Cristina Ibáñez Vicente, A. Caraffa
Division de orthopédie et traumatologie, Université de l'étude de Pérouse, Hôpital "S. Maria della Misericordia", Pérouse, Italie

C26

14.00

Communications Particulières

HANCHE+GENOU

Modérateurs : M. Rahmi, M. ELOtmani, S. Morchid

Salle III

Prise en charge des osteonecroses aseptiques de la tête fémorale (A propos de 88 cas)

A. Fennane, C. Kardali, H. Abouali, M. Arssi, A. Garch
Service de Traumatologie Orthopédie (Pavillon 32), CHU Ibn Rochd, Casablanca

C27

L'ostéotomie de valgisation dans le traitement des pseudarthroses sur fractures négligées du col fémoral à propos de 5 cas

M. Shimi, A. Alayoubi, M. Elidrissi, A. Elibrahimi, A. Elmrini
Service de chirurgie ostéoarticulaire B4, CHU Hassan II Fès

C28

Les fractures de la paroi postérieure du cotyle, à propos de 30 cas

Y. Mhammdi, I. Hmouri, L.EL Othmani, M. Kharmaz, M. Mahfoud, A. EL Bardouni, MS. Berrada, M.EL Yaacoubi
Service de traumatologie orthopédie CHU Rabat

C29

Prise en charge des fractures du massif trochantérien au CHU de Tizi-Ouzou (Algérie)

L. Amirat, R. Guernine, Y. Melbouci
Service de chirurgie Orthopédique Traumatologique et Réparatrice - CHU de TIZI-OUZOU Algérie

C30

Epidémiologie des fractures de l'extrémité supérieure du fémur à l'oriental : une étude régionale

M. Erraji, A. kharraji, A. darfoufi, O. Agoumi, A. Najib, A. Ddaoudi, H. Yacoubi
CHU Mohammed VI Oujda

C31

Le clou gamma 3G dans le traitement à foyer fermé des fractures trochantériennes: Résultats et indications à propos de 70 cas

A. Daoudi, M. Erraji, A. kharraji, A. Derfoufi, O. Agoumi, A. Najib, A. Daoudi, H. Yacoubi
CHU Mohammed VI Oujda

C32

Voie d'abord en traumatologie de hanche et résultats cliniques

F. Steffann, J. Prudhon, JP. Puch, J. Caton
Clinique des cedres, France

C33

Les possibilités thérapeutiques dans la prise en charge des pseudarthroses du fémur

MA.Ouzif, Y. Lakhdar, MS. Diao, H. Benameur, M. Abouchane, M. Fadili, MR. Haddoun, M. Nechad
Service de Traumato-Orthopédie aile 4 CHU Ibn Rochd Casablanca

C34

Fractures des plateaux tibiaux unituberositaires à propos de 90 cas

I. Hmouri, Y. Mhamdi
service de chirurgie traumatologique et orthopédique, CHU Ibn Sina, Rabat

C35

Fractures des plateaux tibiaux unituberositaires prises en charge au service de traumatologie-orthopédie hôpital Etampes Sud Essonne de Paris, 34 cas

B. Doumbouya, G. Saad, JP. Nkounkou, A. Larbi, M. Zaaf
Centre hospitalier Etampes Sud Essonne de Paris

C36

La mosaïcoplastie dans le traitement des ostéochondrites disséquantes des condyles fémoraux. A propos d'une série de 50 cas

AM. Lazar, MK. Larbaoui
Service de chirurgie orthopédique « B » Hôpital Central de l'Armée Alger Algérie

C37

La pseudarthrose de la rotule (A propos de 22 cas)

H. El Hyaoui, N. El koumiti, C. Kardali, A. Messoudi, M. Rahmi, M. Rafai, A. Garch
Service de chirurgie orthopédique et traumatologie pavillon 32 CHU Ibn Rochd.

C38

Les polyfracturés des membres : Stratégie thérapeutique, bilan et résultats. A propos de 100 cas

C. Elkassimi, S. bensaleh, N. elkoumiti, C. kerdali, M. Rahmi, A. Garch
Pavillon 32 CHU Ibn Rochd Casablanca

C39

15.30 Table Ronde Salle I

Coordinateurs : AR. Haddoun, A. Rafaoui

Le Traitement chirurgical des ruptures du tendon d'Achille

- Introduction / Présentation de la série A. Rafaoui
- Diagnostic clinique et imagerie A. El Ibrahim
- Traitement Chirurgical :
 - * **Les ruptures récentes:**
 - Chirurgie à ciel ouvert A. Zine
 - Chirurgie Percutanée (Expérience Marocaine) AR. Haddoun
 - Chirurgie Percutanée (Expérience Espagnole) JR. Contreras Rubio
 - * **Les ruptures anciennes :** MA. Benhima
- Analyse des résultats A. Daoudi
- Conclusion & Recommandation Y. El Andaloussi

16.30 *Pause Café & Visite des Stands*

17.00 Conduite à tenir Salle I

Modérateurs : A. EL Bardouni, M. Nechad, A. Raji

Démarche diagnostique devant une image lytique de l'appareil locomoteur AS. Bouabid (Rabat)

17.15 Symposium SMACOT-SATO Salle I

Modérateurs : M. Fadili, A. Messoudi

Les fractures du bassin

- | | |
|--|-----------------------|
| Introduction | A. Garch |
| Biomécanique du bassin et zones de faiblesse | M. Mesa-Ramos |
| Mécanismes des fractures | M. Fadili |
| Imagerie et bilans | P. Carpintero Benitez |
| Prise en charge en urgence | A. Nciri |
| Traitement chirurgical des fractures du bassin | JL. Martinez Montes |
| Complications | A. Messoudi |
| Conclusion | A. Garch |

18.15 Inauguration Officielle Conférence Inaugurale Tanger, un espace de convivialité multiculturel en mutation R. Taferssi (Tanger)

20.30 *Cocktail de bienvenue*

08.30 Conférence Salle I

Modérateurs : A. Ismael, Y. Najeb, M. Arssi

Reprises des ligamentoplasties du LCA

S. Arauz (Espagne)

09.00 Symposium Aston Salle I

PTH : Evolution et perspectives

- Quoi de neuf dans la chirurgie de la hanche? fin des luxations antérieures et postérieures, contrôle des longueurs H. Arnould
- Trucs et astuces: gestion péri-opératoire des PTH/PTG (douleurs, saignements...) Th. Musset
- Intérêt des tiges anatomiques sans ciment dans les voies antérieures (abord antérieur sans table orthopédique) H. Arnould
- Le concept d'une PTH cimentée (ex: Sterwen) Th. Musset
- Les avantages intrinsèques du système TREGOR: Th. Musset
- astuces: quels rattrapages quand un cotyle ne tient pas? M. Hauschild
- Reprise par plaque en croix, MEDIAL CUP et prothèse cimentée H. Arnould
- Recul à plus de 20 ans Th. Musset
- La tumeur traitée de la hanche traitée par le sur mesure M. Hauschild
- Table ronde de discussion modérateur

10.00 Conférence Salle I

Modérateurs : MR. Moustaine, H. Saidi, A. Benhima

Ostéotomies péri-acétabulaires

M. Wettstein (Suisse)

10.30 Pause Café & Visite des Stands

11.00 Conférences Salle I

Modérateurs : A. Garch, T. Benzakour, M. Dkhissi

Fractures thoracolombaires, traitement par abord postérieur

T. Benzakour, A. Hefti, A. Benzakour, M. Chliyah (Casablanca)

11.30 Modérateurs : M. Moujtahid, B. Jabil, A. Raghi

Les prothèses de la cheville

N. Mehdi (France)

12.00

Table Ronde

Salle I

Coordinateurs : A. El Mrini, H. Yacoubi

Raideurs post-traumatiques du coude

Introduction	H. Yacoubi
Etiologies et Classifications étiopathogéniques	Y. Najeb
Bilan clinique de la série	D. Bennouna
Bilan radiologiques	J. Louaste
Traitement	M. Benchekroun
L'arthrolyse arthroscopique du coude	P. Bernaldez Dominguez
Résultats des différentes techniques dans la série	K. Lahrach
Indications de la série et Conclusion	A. El Mrini

13.00

Déjeuner

15.00

Communications Particulières

HANCHE

Modérateurs : A. Jaafar, A. Lahlou, A. Zahar

Salle I

Résultats cliniques et radiologiques de 60 PTH sur SPA avec un recul moyen de 5 ans

RA. Dolo, N. Kassou, A. Naam, K. Lahrach, A. Marzouki, F. Boutayeb
Service de Chirurgie Orthopédique et Traumatologique A du CHU Hassan II - Fès

C40

Les prothèses totales de la hanche dans les coxites inflammatoires (à propos 60 cas)

A. Krite, A. Elayoubi, M. Bachiri, N. Nasri, M. Elidrissi, M. Shimi, A. Elibrahimi, A. Elmrini
Service de chirurgie osteoarticulaire B4, CHU Hassan II - Fès

C41

Cupule à double mobilité : une alternative sûre pour la fracture du col fémoral chez les patients à risque

J. Caton
France

C42

Fractures péri-prothétiques de la hanche

MA. Karabila, M. Azouz, M. Kharmaz, MS. Berrada
Service traumatologie orthopédie avicenne, Rabat

C43

Descellement aseptique des prothèses totales de hanche (à propos de 142 cas)

K. Houjairi, A. Achkoun, A. Sadek, H. Khoumri, M. Rafai, M. Arssi, M. Rahmi, J. Hassoun, A. Garch
Service de traumatologie orthopédie (pavillon 32), CHU Ibn Rochd, Casablanca

C45

Descelllements aseptiques des prothèses totales de hanche : à propos de 8 cas

K. Lahrach, B. Alami, A. Marzouki, F. Boutayeb
Service Chirurgie orthopédique et traumatologique A, CHU Hassan II - Fès

C46

Intérêt de l'anneau de KERBOULL dans les descellements aseptique du cotyle

A. Sadek, K. Houjairi, H. Khoumri, A. Achkoun, M. Arssi, J. Hassoun, M. Rahmi A. Garch
Service de chirurgie traumatologique et orthopédique Pavillon 32 CHU Casa

C47

Le ligament transverse de l'acétabulum comme repère pour le positionnement du cotyle prothétique : étude de 21 cas

M. EL Idrissi, M. Shimi, A. Elibrahimi, A. Elmrini
Service de Chirurgie Ostéoarticulaire B4, CHU Hassan II Fès

C48

L'intérêt de la prothèse totale de la hanche dans le traitement de la coxarthrose évoluée (60 cas)

O. Margad, H. Sallahi, Kh. Koulali idrissi
Service de traumatologie-orthopédie, Hôpital Militaire Avicenne Marrakech

C49

Traitement chirurgical des fractures périprothétiques de la hanche à propos d'une série continue de 12 cas

SS. Sarr, A. Mezzani, B. Alami, O. Horma, K. Lahrach, A. Marzouki, F. Boutayeb
Chirurgie orthopédique et traumatologie (A) CHU Hassan II - Fès

C44

Résultats du traitement chirurgical des disjonctions sacro-iliaque par vissage percutané 38 cas.

A.EL Alaoui, C. Vasile, F. Boutayeb
Centre hospitalier de Chambéry. France

C50

Le vissage sacro-iliaque percutané dans le traitement des fractures instables du Bassin

H. Bousbaa, J. Louaste, T. Cherrad, H. Zejjari, EH. Kasmaoui, L. Amhajji, K. Rachid
Service d'orthopédie traumatologie Hôpital militaire Moulay Ismail Meknès

C51

15.00

Communications Particulières

ENFANT

Modérateurs : S. Fnini, M. Aboumaarouf, Y. Dardabi

Salle II

Reconstruction du ligament croisé antérieur chez l'enfant: Comment je fait ?

A. Akalay
Clinique Assalam Tanger Maroc

C52

Fracture ostéochondrale du genou chez l'adolescent. Problème diagnostique et approche thérapeutique

MA. Mahraoui, K. Ahed, R. Da Silva Rosa, E. Bacheville, H.J. Tawil
Service de Traumatologie-Orthopédie, Centre hospitalier Orsay. Orsay. France

C53

Traitement de l'épiphysiolyse à grand déplacement

K. Mansour
Clinique Assalam Tanger

C54

Traitement orthopédique du pied bot varus équin : étude rétrospective à propos de 100 cas

D. Jeddi, A. Azirar, Alami, Madhi, M. Kharmaz, M. Mahfoud, M. EL Yaacoubi
Traumatologie Avicenne Rabat IBN Sina

C55

Stratégie de prise en charge d'Ostéomyélite chronique : À propos de 5cas

A. Zaizi, B. Chafry, Y. Benyass, K. Koufagued, A.EL Bahraoui, T. Yacoubi, J. Makaoui, S. Bouabid, D. Benchebba, B. Chagar
Service de Traumatologie-Orthopédie II, Hôpital Militaire d'Instruction Mohamed V, Rabat

C56

Résultats préliminaires de l'arthrodèse des scolioses par instrumentation Cotrel-Dubousset (CD) (À propos de 10 cas)

E. Yassine, L. Bouzid, CVA. Kinkpé, MM. Niane, M. Daffe, AD. Sane, SIL. Seye
Service d'orthopédie de l'ordre de Malte, Hôpital de Fann, Dakar

C57

Quelle conduite à tenir devant une pseudarthroses de l'avant bras ? (à propos de 32 cas)

A. Magoumou, N. Omari, R. Ghabri, R. Ait Mouha, Y. Allali, A. Belmoubarik, J. Amissi, D. Benouna, M. Nechad
Service de traumatologie orthopédie, AILE IV, CHU Ibn Rochd, Casablanca

C58

Apport de la biopsie osseuse chirurgicale dans la prise en charge des ostéites chroniques

K. Koufagued, B. Chafry, Y. Benyass, J. Mekkaoui, D. Benchebba, S. Bouabid, B. Chagar
Service de chirurgie orthopédique et traumatologique II. Hôpital militaire d'instruction Med V Rabat - Faculté de médecine de pharmacie de Rabat

C59

Les ostéo-arthrites tuberculeuses : à propos de dix-huit cas et revue de la littérature

M. Ben Jemaa, W. Zribi, E. Elleuch, A. Naceur, A. Abid, Z. Ellouze, M. Ben Jemaa, M. Zribi, H. Keskes
Service de chirurgie orthopédique et traumatologique, CHU Habib Bourguiba de Sfax, & Service des maladies infectieuses, CHU Hédi Chaker de Sfax, Faculté de Médecine de Sfax, Tunisie

C60

Aspects épidémiologiques des infections ostéo-articulaires à propos de 100 cas

K. Koufagued, Y. Benyass, B. Chafry, J. Mekkaoui, S. Bouabid, D. Benchebba, B. Chagar
Service de chirurgie orthopédique et traumatologique II. Hôpital militaire d'instruction Med V Rabat. Faculté de médecine de pharmacie de Rabat

C61

Prise en charge du risque de tétanos devant une plaie : évaluation de l'état actuel

A. Rahmi, M. Hamdi, O. Qahtan, J. Hassoun, A. Messoudi, A. Garch
Service de traumatologie orthopédie P32 CHU Ibn Rochd Casablanca

C62

Le Burn out en traumatologie et orthopédie : Enquête auprès des praticiens

L. EL Otmani, M. Chetto, K. Ezzine, M. Mahfoud, A. ElBardouni, M.S. Berrada, M. ElYaacoubi
Service de Traumatologie Orthopédie , CHU Ibn Sina , Rabat , Maroc

C63

15.00

Communications Particulières

COUDE

Modérateurs : M. El Yaacoubi, F. Ait Essi, A. Daoudi

Salle III

Interposition arthroplasty of the elbow for treatment of post traumatic arthritis

A. El-Sayed Ibrahim

Hand & Reconstructive Microsurgery Unit, Department of Orthopaedics, Assiut University Hospital Assiut, Egypt

C64

Luxation négligée du coude à propos de 05 cas

SML, Ouedraogo, JS. Bassinga, MR. Ouzaa, NM. Ibo, R. Bensaleh, A. Bouya, J. Youssef, A. Benabbouha, A. Lakhamter, M. Boussouga, M. Tanane, A. Jaafar

Chirurgie Traumatologie Orthopedie 1, HMIMV, Rabat

C65

Artholyse du coude : Etude de l'efficacité analgésique du bloc infra-claviculaire postopératoire

KPB. Bouhelo-Pam KPB, M. Bachiri, AE. Mokoko-Louckou, M. El Idrissi, M. Shimi, A. El Ibrahim, A. El Mrini

Service de Chirurgie Ostéo-articulaire B4, CHU Hassan II, Fès

C66

Etudes rétrospectives des ostéosynthèses des fractures de l'humérus distal par plaques préformées a vis bloquées à propos de 24 cas

B. Doumbouya, M. Zaaf, G. Saad, J.P.Nkounkoun, A. Laribi

Service de Traumatologie Orthopedie Centre Hospitalier Etampes Sud Esonne de Parisessonne

C67

Traitement chirurgical des fractures de la palette humérale à propos de 80 cas : Expérience du CHU IBN Sina Rabat

R. Ouakrim, M. Kharmaz, A. Bardouni, M. Mahfoud, MS Berrada, M. Yaacoubi

Service de chirurgie orthopédique, CHU Ibn Sina, Rabat, Maroc

C68

Traitement chirurgical des fractures de la palette humérale a trait frontal a propos d'une série continue de 20 cas

S.S.Sarr, A. Mezzani, I. Rabhi, N. Kassou, K. Lahrach, A. Marzouki, F. Boutayeb

Chirurgie orthopedique et traumatologie (A) CHU Hassan II, Fès

C69

Prise en charge chirurgicale à ciel ouvert des épicondylalgies (A propos de 6 cas avec revue de la littérature)

B. Ennaciri, E. Beaudouin, E. Montbarbon, M. Mahfoud, A. ElBardouni, M. Kharmaz, A. Lahlou, M. Ouadghiri, O. Lamrani, MS. Berrada, M. Elyaacoubi

Service de chirurgie orthopédique CH de Chambéry, France / CHU Ibn Sina - Rabat, Maroc

C70

Le coude flottant : A propos de 15 cas

HM. Charfadine, N. Hajjy, J. Tounsi, C. Kassimi, N.Elkoumiti, C. Kardali, M. Rahmi, A. Garch

Service de traumatologie P32, CHU Ibn Rochd Casablanca

C71

Le coude flottant : facteurs pronostiques (Etude rétrospective de 9 cas)

R. Ouakrim, Z. Ameziane, M. Kharmaz, A. Bardouni, M. Mahfoud, MS. Berrada, M. El Yaacoubi

Service de chirurgie orthopédique, CHU Ibn Sina, Rabat, Maroc

C72

Transposition ant du nerf cubital au coude (A propos de 27 cas)

M. Bachiri, H. Boussakri, A. El Ayoubi, M. Elidrissi, M. Shimi, A. Elibrahimi, A. Elmrini

Service de Chirurgie Ostéo-Articulaire (B4) - CHU Hassan II Fès

C73

Prise en charge chirurgicale des fractures de l'olécrane a propos de 80 cas

M. Rhounimi, A. Ghanim , M. Kharmaz, A. El Bardouni, M. Mahfoud, MS. Berrada, M. El Yaacoubi
Service de Traumatologie CHU Ibn Sina Rabat

C74

Les pseudarthroses aseptiques de la diaphyse humérale à propos de 22 cas

Y. Sadrati, R. Ouakrim, Y. Elbir, M. Kharmaz, M.S. Berrada, M. Elyaacoubi
CHU Avicenne Rabat

C75

Intérêt de la voie d'abord postérieure dans le traitement des fractures de la diaphyse humérale (A propos de 12 cas)

M. Admi, I. Rabhi, A. Naim, M. Bardai, N. Kassou, K. Lahrach, A. Marzouki, F. Boutayeb
Traumatologie-orthopédie A; CHU Hassan 2; Fès

C76

16.30

Pause Café & Visite des Stands

17.00

Symposium Lépine

Salle I

Modérateurs : J. Hassoun, M. Moujtahid, H. El Haoury

Double Mobilité Quattro : la confiance partagée

Orateurs : J. Caton, I. Lacete

La double mobilité une réalité devenue incontournable, en 5 temps"

1. Prothèse Totale de Hanche et luxation
2. Histoire de la double mobilité
3. La double mobilité moderne
4. Toutes les doubles mobilités ne sont pas identiques
5. Résultats

Perspectives et conclusion

18.00

Conférence

Salle I

Modérateurs : MS. Berrada, O. Benabdallah, B. Sennoune

Résections partielles de l'os coxal

A. Largab (Casablanca)

18.30

Assemblée Générale SMACOT

20.00

Assemblée Générale Elective SMCM

Tumorale

Modérateurs : M. Mahfoud, A. Bensaid, A. Rafaoui

Salle I

Traitement prothétique des tumeurs malignes osseuses primitives des membres : A propos de cinq (05) cas

SML. Ouedraogo, JYS. Bassinga, MR. Ouzaa, NI. Issa, A. Bah, A. Benbouha, I. EL Antri, A. Lamkhanter, J. Youssef, A. Bouya, M. Boussouga, A. Jaafar
Chirurgie et orthopédie 1, HMIMV, Rabat

C77

Liposarcome des membres

D. Jeddi, T. Madani, M. Kharmaz, M. El Yaacoubi
Traumatologie avicenne Rabat Ibn Sina

C78

Les sarcomes des parties molles des membres

A. Derfoufi, M. Erraji, A. Kharraji, R. Abdelillah, N. Abbassi, A. Daoudi, O. Agoumi, A. Najib, A. Daoudi, H. Yacoubi
CHU Mohammed VI Oujda

C79

les tumeurs à cellules géantes, à propos d'une série de 15 cas

Y. Mhamdi, MA. Karabila, M. Kharmaz, M. Mahfoud, A. EL Bardouni, MS. Berrada, M. EL Yaacoubi
Service de traumatologie orthopédie CHU Rabat

C80

Traitement des récidives de tumeurs glomiques par sclérothérapie percutanée

A. Benabbouha, M. Benchakroun, O. Zaddoug, M. Boussouga, M. Tanane, A. Jaafar
Service traumatologie I HMIMV Rabat

C81

Les tumeurs bénignes des parties molles des membres série de 62 cas

Y. Sadrafi, R. Ouakrim, M. Mahfoud, A. Elbardouni, M. Ouadghiri, MS. Berrada, M. Elyacoubi
Service de traumatologie orthopédie CHU Avicenne Rabat

C82

Ostéome osteoïde de la main à propos de 7cas

A. Aitlahcen, I. Ouiddar, K. Rafiki, A. Messoudi, S. Fnini, M. Rafai, A. Garch
Traumatologie orthopédie P32. CHU Ibn Rochd, Casablanca

C83

Vascularized bone grafts for reconstruction of iliosacral bone defects following type I pelvic resection

Amr El-Sayed Ibrahim

Hand & Reconstructive Microsurgery Unit Department of Orthopaedics Assiut University Hospital AsSiut, Egypt

C84

Prise en charge des defects osseux aux membres inférieurs

M. Medjahed*, MA. Benhamed***, MA. Benfodda*, MA. Mekri*, MS. Khaznadar**

* service d'orthopédie-traumatologie E.H.U.ORAN / **: service d'orthopédie-traumatologie CHU ORAN /

*** service d'anesthésie-réanimation C.H.U.ORAN

C85

Evaluation clinique et radiologique dans le traitement des defaults osseux importants par transport osseux (analyse de 20 cas)

M. Bisaccia, LM. DI Giacomo, M. Massarella, J. Teodori, SSA Cristina Ibáñez Vicente, A. Caraffa
Division d'orthopédie et traumatologie, Université des études de Perugia, Hôpital "S. Maria della Misericordia", Perugia, Italie

C86

Impact psychologique de l'amputation traumatique des membres dans notre contexte

F. Saoudi, L. Elotmani, T. Madani, M. Kharmaz, MO. Lamrani, A. Bardouni, M. Mahfoud, MS. Berrada, M. Yaacoubi
Service de traumatologie et orthopédie CHU Ibn Sina Rabat

C87

La prescription péri-opératoire des anticoagulants en chirurgie traumatologique et orthopédique : l'expérience de l'hôpital militaire d'instruction Mohammed V (A propos de 200 cas)

Y. Sasbou, M. Boussaidane, M. Nkaoui, D. Benchebba, S. Boubid, B. Chagar
Service de traumatologie-orthopédie 2 HMIMV Rabat

C88

08.30

Communications Particulières

MAIN+POIGNET

Modérateurs : S. Fnini, D. Bennouna, L. Ameziane

Salle II

Free functioning gracilis transplantation for reconstruction of elbow and hand functions in late obstetric brachial plexus palsy.

A. El-Sayed Ibrahim
Hand & Reconstructive Microsurgery Unit Department of Orthopaedics Assiut University Hospital Assiut, Egypt

C89

Intérêt du lambeau dorsal intermétacarpien à pédicule distal dans le traitement des PDS dorsales des doigts longs: note technique

M. Erraji, A. kharraji, A. Darfoufi, O. Agoumi, A. Najib, A. Daoudi, H. Yacoubi
Oujda

C90

L'ostéotomie de raccourcissement du radius dans la prise en charge de la maladie de KIENBOCK

MA. Ouzif, Y. Lakhdar, H. Benameur, M. Abouchane, M. Fadili, MR. Haddoune, M. Nechad
Service de Traumatologie-Orthopédie aile 4 CHU Ibn Rochd Casablanca

C91

Prise en charge des synostoses radio-ulnaires post-traumatiques : a propos de 5 cas opérés et revue de littérature

Y. Sasbou, M. Azzouz, M. Nekaoui, MS. Berrada, M. Yacoubi
CHU Ibn Sina Rabat

C92

Epidémiologie des fractures de l'extrémité inférieure du radius et l'effet de ces facteurs sur les résultats-expérience du service traumatologie à Oujda

A. Kharraji, A. Derfoufi, M. Erraji, A. Daoudi, N. Abbassi, R. Abdelillah, A. Daoudi, O. Agoumi, A. Najib, H. Yacoubi
Service de traumatologie-orthopédie CHU Mohamed VI Oujda

C93

Traitement chirurgical par fixateur externe des fractures comminutives et/ou articulaires de l'extrémité inférieure du radius, à propos d'une étude rétrospective de 26 cas

D. Jeddi, T. Madani, B. Ennaciri, M. Kharmaz, M. El Yaacoubi
Traumatologie avicenne Ibn Sina de Rabat

C94

Faut-il bannir le traitement orthopédique pour les fractures du scaphoïde carpien? (à propos de 30 cas)

L.EL Otmani, A.Lagdid, M.Boufettal, A.ELBardouni, M.Kharmaz, M. Mahfoud, M.S. Berrada, M. ElYaacoubi
Service de Traumatologie Orthopédie, CHU Ibn Sina, Rabat, Maroc

C95

Trapézectomie associée à la tendinoplastie de suspension et d'interposition dans la prise en charge des rhizarthroses (étude rétrospective de 13 cas avec revue de la littérature)

B. Ennaciri, E. Beaudouin, E. Montbarbon, M. Mahfoud, A. ElBardouni, M. Kharmaz, A. Lahlou, M. Ouadghiri, O. Lamrani, MS. Berrada, M. Elyaacoubi
Service de chirurgie orthopédique CH de Chambéry, France / CHU Ibn Sina-Rabat, Maroc

C96

Les fracture-luxations trans-scapho-lunaires à propos de 15 cas

M. Elbardai, N. Kassou, I. Rabhi, B. EL Alami, K. Lahrach, A. Marzouki, F. Boutayeb
Traumatologie Orthopédie A, CHU Hassan 2, Fès

C97

Résultats de l'analyse de la technique de brochage extra-articulaire de Guy Foucher dans les fractures du col du 5ème métacarpien

H. Khoumri, K. Houjairi, A. Achkoun, A. Sadeq, J. Hassoun, M. Arssi, A. Garch
CHU Ibn Rochd Casablanca

C98

Traitement chirurgical du syndrome du canal carpien (à propos de 20 cas)

A. Azirar, M. Rotbi, M. Kharmaz, MO. Lamrani, M. AL Ouadghiri, M. Mahfoud, A. Bardouni, MS. Berrada, M. EL Yaacoubi
Service de traumatologie orthopédie du CHU Ibn Sina de RABAT

C99

Traitement chirurgical des facteurs diaphysaires isolées du cubitus chez l'adulte embrochage versus plaque visée à propos de 64 cas

K. Zitouna, G. Drissi, M. Barsaoui, Me. Miladi, ML. Kanoun
Service de chirurgie orthopédique et traumatologie, Hôpital La Rabta Tunis

C100

08.30

Communications Particulières

PIED & CHEVILLE

Modérateurs : F. Ismael, Z. Raissouni, R. Ouadhi

Salle III

Deux ans d'expérience de traitement chirurgical des fractures du pilon tibial

M. Bisaccia, LM. DI Giacomo, L. Piscitelli, F. Manfreda, G. Colleluori, J. Teodori, SSA. Cristina Ibáñez Vicente, A. Caraffa
Division de orthopédie et traumatologie, Université des études de Perugia, Hôpital "S. Maria della Misericordia", Perugia, Italie

C101

Les Luxations sous astragaliennes : à propos de 25 cas

M. Nefiss, A. Teborbi, W. Balti, A. Ben Maatoug, H. Abbessi, Z. Belcadhi, K. Hadhri, R. Bouzidi, H. Lebib, M. Kooli
Service orthopédie, Hôpital Charles Nicolle-Tunis

C102

Les fractures luxations de l'articulation de Lisfranc, à propos de 24 cas

M. Ben Jemaa, S. Moalla, W. Zribi, A. Naceur, A. Abid, Z. Ellouze, M. Trigui, K. Ayedi, M. Zribi, H. Keskes
Service de chirurgie orthopédique et traumatologique, CHU Habib Bourguiba de Sfax, Tunisie

C103

L'ostéotomie SCARF sans ostéosynthèse dans le traitement de l'hallux valgus (à propos de 60 cas)

K. Rafiqi, F. Moshiri, M. Hussein, M. Mazen, A. Abou chaaya
Service de chirurgie orthopédique et traumatologique, Centre Hospitalier Victor Dupouy (Paris, France)

C104

Ostéotomie de Gauthier dans le traitement de la maladie de Freiberg : à propos de 06 cas

A. Daoudi, A. Kharraji, M. Erraji, A. Derfoufi, O. Agoumi, A. Najib, A. Daoudi, H. Yacoubi
CHU Mohammed VI Oujda

C105

Place des lambeaux fascio-cutanés dans la reconstruction des defect de la jambe et du pied, à propos de 48 cas

A. Chlihi

Centre National de Chirurgie Plastique et Brûlés CHU Ibn Rochd - Casablanca

C106

La chirurgie percutanée des fractures du pilon tibiales par plaques vissées (11cas)

M. Nasri, A. Abdelghni, CH. khalid, H. Boussakri, M. El idrissi, M. Shimi, A. Elibrahimi, A. Elmrini
Chirurgie osteo-articulaire B4 CHU hassan II Fès

C107

La double arthrodèse dans le pied paralytique (à propos 19 cas)

M. Bachiri, H. Boussakri, A. El ayoubi, M. Elidrissi, M. Shimi, A. Elibrahimi, A. Elmrini

Service de Chirurgie Ostéo-Articulaire (B4) - CHU Hassan II Fès

C108

Traitement arthroscopique des conflits antérieurs osseux de cheville. A propos de six cas. Arthroscopic treatment of anterior bone conflict of the ankle. six cases repoert

J. Louaste, T. Cherrad, H. Bousbaa, H. Zejjari, K. Rachid

Hôpital militaire Moulay Ismail Meknès

C109

Arthrodèse de la cheville

Khaissidi, Ayoubi, Kevin, Idrissi, Shimi, Ibrahimi, El Mrini

Service de traumatologie orthopédque B4, CHU hassan II Fès

C110

Traitement chirurgical des fractures bimalléolaires

F. Saoudi, O. Benhazim, M. Kharmaz, MO. Lamrani, A. Berdouni, M. Mahfoud, MS. Berrada, M. Yaacoubi

Service de traumatologie et orthopédie CHU Ibn Sina Rabat

C111

10.00

Conférence

Salle I

Modérateurs : S. Wahbi, A. Miri, D. Benchebba

Les sarcomes des parties molles

E. Mouhsine (Suisse)

10.30

Pause Café & Visite des Stands

11.00	Symposium Sanofi	Salle I
	Modérateurs : M. Ouadghiri, A. Sinnate, M. Madhar	
	Gonarthrose et viscosupplémentation en pratique clinique A. El Maghraoui (Rabat)	
12.00	Dossiers cliniques	Salle I
	Modérateurs : M. Trafeh, A. Messoudi	
	Fractures de l'extrémité supérieure de l'humérus	
12.30	Conférence	Salle I
	Modérateurs : M. Ouarab, M. Abouzahir, A. Yahia	
	Les prothèses du coude Y. Carlier (France)	
13.00	Déjeuner	
15.00	Quoi de neuf ?	Salle I
	Modérateurs : N. Bouselmame, M. Zidouh, O. Agoumi	
	La PEC du syndrome neuro-algodystrophique A. El Maghraoui (Rabat)	
15.30	Comment je fais ?	Salle I
	Modérateurs : S. Kadi, A. Marzouki, N. Alidrissi	
	PTG et Ostéotomie tibiale en même temps Z. Raissouni (Rabat)	
16.00	Conférences	Salle I
	Modérateurs : B. Zryouil, D. Cohen, A. Le Ibrahim	
	Les PTH particulières B. Chagar (Rabat)	
16.30	Modérateurs : A. Harfaoui, AR. Haddoun, S. Ghrib	
	Arthroscopie de la hanche M. Wettstein (Suisse)	



Président
Mohamed El Hatimi



Vice Président
Fouzia Eddamnati



Secrétaire Général
Samir Roussafi



Secrétaire Adjoint
Boujamaa El Arbi



Trésorier
Mohammed Keraoui



Trésorier Adjoint
El Lebar Mohammed



Conseillère
Erabahi Naima



Conseiller
Stati Youssef



Journée Infirmiers Bloc Opératoire Samedi 09 Mai

10.00 Ouverture de la Journée

10.30 *Pause Café & Visite des Stands*

11.00 Tumeurs Bénignes de l'os

M. Mahfoud, *Rabat*

Modérateurs : M. EL Hatimi, F. Demnati

11.30 Lampeau Abdominale et dorsal

M. EL Oudghiri, *Rabat*

Modérateurs : S. Roussafi, B. Larbi

12.00 Fiches Techniques

M. El Hatimi, *Rabat*

La Gestion du Bloc Opératoire

La prise en charge globale du patient au B.O

Santé vision 2020

La bonne qualité des soins

12.30 Prothèse totale du genou

H. Yacoubi, *Oujda*

Modérateurs : M. Karaoui, M. Lebbar

13.00 *Déjeuner*

15.00 Arthroscopie de la cheville

F. Ismael, *Rabat*

Modérateurs : N. Erabihi, Y. Astaty

15.30 Arthroscopie Du genou

A. Bahri, *Kénitra*

Modérateurs : M. El Hatimi, F. Demnati

16.00 Kiné des entorses de la cheville

I. Baiss, *Rabat*

Modérateurs : M. El Hatimi, F. Demnati

16.30 Fracture Trochantérienne

Z. Raissouni, *Rabat*

Modérateurs : S. Karakchou, M. EL Hatimi

17.00 Exposé des instruments et techniques de monter les clous PFNA

Y. Astaty, *Temara*

Modérateurs : M. Karaoui, M. Lebbar

17.30 Assemblée général

Posters Affichés



Résultats du traitement chirurgical des luxations postérieures aiguës de l'épaule par la technique de Mac Laughlin (A propos de 6 cas)

A.EL Alaoui, E. Beaudouin, F. Boutayeb
Centre Hospitalier de Chambéry, France

P1

Luxation antérieure pure bilatérale des épaules (A propos d'un cas)

I. Ouidar, M. Hamdi, M. Rafai, M. Arssi, S. Fnini, A. Garch
Service de traumatologie-orthopédie P32 CHU Ibn Rochd Casablanca

P2

Pneumothorax compliquant une fracture isolée de la clavicule : un cas rare et revue de littérature

R. Hani, M. Benaissi, O. Lamrani, M. El Ouadghiri, M. Kharmaz, F. Ismael, A. Lahlou, A. El Bardouni, M. Mahfoud, MS. Berrada, M. El Yaacoubi
Service de Traumatologie et Orthopédie- CHU Ibn Sina - Rabat

P3

Intérêt de l'échographie dans le diagnostic de l'arthrite tuberculeuse de l'épaule : à propos d'un cas

O. Mourafiq, Y. Benyass, A. El Bahraoui, K. Koufagued, A. Zaizi, B. Bah, T. El Yacoubi, B. Chafry, S. Bouabid, D. Benchebba, B. Chagar
Service de traumatologie - Orthopédie II, Hôpital Militaire d'instruction Mohamed V, Rabat

P4

Fracture de la diaphyse humérale sur lésion ostéolytique: survie à moyen terme après enclouage centro médullaire

Y. Sasbou, M. Nekaoui, M. Azzouz, MS. Berrada, M. Yacoubi
Service de traumatologie -orthopédie CHU Ibn Sina Rabat

P5

La pseudarthrose congénitale du radius chez l'adulte traité par la technique de Watson-Jones : a propos d'un cas et revue de la littérature.

M. Shimi, A. Mechchat, M. Elidrissi, A. Elibrahimi, A. Elmrini
Service de chirurgie ostéoarticulaire B4, CHU Hassan II Fès

P6

Fracture-distraction du rachis cervical (C4) sur spondylarthrite ankylosante

k. Zoubiri, Z. Benabid
Service orthopédie, CHU bjaia, Algérie

P7

La Luxation congénitale de la tête radiale : à propos d'un cas

N. Elkoumiti, H.EL Hyaoui, A. Messoudi, M. Rahmi, A. Garch
Service de chirurgie orthopédique et traumatologie pavillon 32 CHU Ibn Rochd

P8

Le traitement des fracture-luxation de la tête radiale chez les jeunes adolescents

M. Bisaccia, LM. DI Giacomo, SSA Cristina Ibáñez Vicente, M. Massarella
Division de Orthopédie et Traumatologie, Université des Etudes de Perugia, Hôpital "S. Maria della Misericordia", Perugia, Italie

P9

Fracture du capitulum à-propos d'un cas

A. Beyrouk, M. Elhacen
Service de Traumatologie orthopédie Hôpital Militaire de Nouakchott Mauritanie

P10

Traitement chirurgical du doigt en maillet (à propos de 14 cas)

H. Abid, M. Shimi, A. El ibrahimi, A. El mrini
Service de chirurgie ostéo-articulaire B4, CHU Hassan II- Fès

P11

Traitement chirurgical de la déformation en boutonnière des doigts longs (12 cas)

H. Abid, M. Shimi, A. El ibrahimi, A. El mrini
Service de chirurgie ostéo-articulaire B4, CHU Hassan II- Fès

P12

Syndrome aigu du canal carpien par hematome lie aux anticoagulants

L. Unyendje, L. Traoré, A. Moussa, N. Oubidar, P. Palmari, M. Mahfoud, MS. Berrada, M. El Yaacoubi
Hôpital IBN SINA de RABAT, service de traumatologie orthopédie

P13

Syndrome du canal carpien sur un lipome à propos d'un cas

MR. Bensalah, A. Benbouha, MR. Ouzzaa, O. Zadouk, A. Bennis, M. Benchekroun, M. Tanane, M. Bousouga, A. Jaafar
service de traumatologie orthopedie I, Hopital Militaire d instruction Mohamed rabat

P14

Infiltration du syndrome du canal carpien trouve-t-elle encore une place ?

Y. Sasbou, M. Azzouz, M. Nekaoui, MS. Berrada, M. Yacoubi
Service de traumatologie-orthopédie CHU Ibn Sina Rabat

P15

Fractures luxations rétro-lunaires du carpe : A propos de 14 cas

A. Bessam, M. Kharmaz, M. Mahfoud, MS. Berrada, M. ELYaacoubi
Ibn Sina Rabat

P16

Le transfert tendineux type « lasso » de ZANCOLLI pour le traitement palliatif des paralysies intrinsèques de la main d'origine Lepreux (A propos d'un cas avec revue de la littérature)

B. Ennaciri, E. Beaudouin, E. Montbarbon, M. Mahfoud, A. ElBardouni, M. Kharmaz, A. Lahlou, M. Ouadghiri, O. Lamrani, MS. Berrada, M. Elyaacoubi
Service de chirurgie orthopédique CH de Chambéry, France / CHU Ibn Sina - Rabat, Maroc

P17

Une variante rare de la fracture de Monteggia chez un adulte (Fracture de Monteggia de Type IV)

R. Ouakrim, Z. Ameziane, M. Kharmaz, A. Bardouni, M. Mahfoud, MS. Berrada, M. El Yaacoubi
Service de chirurgie orthopédique, CHU Ibn Sina - Rabat, Maroc

P18

Luxation carpo-métacarpienne divergente des doigts longs A propos d'un cas

R. Ouakrim, M. Kharmaz, A. Bardouni, M. Mahfoud, MS. Berrada, M. El Yaacoubi
Service de chirurgie orthopédique, CHU Ibn Sina - Rabat, Maroc

P19

Forme rare et agressive de schwannome malin de la jambe (A propos d'un cas)

A. Rahmi, I. Ouidar, S. Bensaleh, S. Fnini, M. Rahmi, A. Messoudi, A. Garch
Service de traumatologie-orthopédie P32 CHU Ibn Rochd Casablanca

P20

Traitement chirurgical palliatif d'une métastase osseuse ulnaire révélatrice d'une tumeur du sein.

Y. Sasbou, M. Azzouz, M. Nkaoui, A. El Bardouni, M. Mahfoud, MS. Berrada, M. El Yacoubi
Service de traumatologie-orthopédie CHU Ibn Sina Rabat

P21

Tumeur maligne des gaines des nerfs périphériques (à propos d'un cas)

M. Chahed, MA. Mahraoui, Y. EL Alaoui, A. Tahir, A. EL Baïtil, Y. EL Andaloussi, D. Bennouna, M. Fadili, M. Nechad
Aile IV, CHU Ibn Rochd, Casablanca

P22

Lipome intracalcaneen à propos d'un cas

A. Elayoubi, A. Khaissidi, M. Bachiri
Service de chirurgie ostéo-articulaire B4, CHU Hassan II- Fès

P23

La calcinose tumorale - para ostéo arthropathie neurogene : à propos d'un cas

K. Koufagued, Y. benyass, B. Chafry, J. Mekkaoui, S. Bouabid, D. Benchebba, B. Chagar
Service de traumatologie orthopédie II .Hôpital militaire d'instruction Mohamed V Rabat

P24

TCG de des gaines synoviales : une localisation rare, le tendon long fibulaire

A. Benabbouha, I. Anteri, R. Bensaleh, M. Boussouga, M. Tanane, A. Jaafar
Service traumato-orthopédie I HMIMV Rabat

P25

Les Ostéomyélites Chroniques, aspects cliniques, paracliniques et recommandations thérapeutiques

M. Ben Jemaa, W. Zribi, A. Abid, A. Naceur, S. Moalla, Z. Ellouze, M. Trigui, K. Ayedi, M. Zribi, H. Keskes
Service de chirurgie orthopédique et traumatologique, CHU Habib Bourguiba de Sfax, Tunisie

P26

Dégénérescence carcinomateuse d'une ostéite chronique du tibia, à propos de deux cas et revue de la littérature

M. Ben Jemaa, W. Zribi, A. Abid, A. Naceur, W. Bouaziz, Z. Ellouze, M. Trigui, Z. Ellouze, K. Ayedi, M. Zribi, H. Keskes

Service de chirurgie orthopédique et traumatologie, CHU Habib Bourguiba de Sfax

P27

Ostéochondrome de l'aile iliaque (A propos d'un cas)

A. Achkoun, H. Khomri, K. Houjayri, A. Sadek, J. Hassoun, M. Arssi, A. Garch

Service de traumatologie orthopédie (32), CHU Ibn Rochd, Casablanca

P28

Kyste mucoïde intramusculaire de l'articulation tibio-fibulaire supérieure A propos d'un cas

M. Ait Saadi, A. Benaïda, F. Touati, N. Belhabib, M. Hamidani

CHU Blida, Blida Algerie

P29

Lipome géant de la cuisse (à propos d'un cas)

R. Ouakrim, M. Kharmaz, A. Bardouni, M. Mahfoud, MS. Berrada, M. El Yaacoubi

Service de chirurgie orthopédique, CHU Ibn Sina, Rabat, Maroc

P30

Fibrome chondromyxoïde : à propos de deux localisations

T. Cherrad, J. Louaste, H. Bousbaâ, H. Zejjari, K. Rachid

Service de traumatologie orthopédie, hôpital militaire Moulay Ismail, Meknès

P31

La chondromatose synoviale de la cheville traité par arthroscopie : A propos d'un cas

T. Cherrad, J. Louaste, H. Bousbaâ, H. Zejjari, K. Rachid

Service de traumatologie orthopédie, Hôpital Militaire Moulay Ismail Meknès

P32

Le névrome de Morton à propos de trois cas

A. Derfoufi, M. Erraji, A. Kharraji, R. Abdelillah, N. Abbassi, A. Daoudi, O. Agoumi, A. Najib, A. Daoudi,

H. Yacoubi

CHU Mohammed VI Oujda

P33

Chondromatose synoviale, cause rare d'une raideur progressive du coude

H. Bousbaa, J. Louaste, T. Cherrad, H. Zejjari, EH. Kasmaoui, L. Amhajji, K. Rachid, EH. Kasmaoui,

L. Amhajji, K. Rachid

Service d'orthopédie traumatologie Hôpital militaire Moulay Ismail Meknès

P34

L'histiocytofibrome osseux bénin : une localisation humérale rare

N. Elkoumiti, C. Kassimi, H. El Hyaoui, A. Messoudi, M. Rahmi, A. Garch

Pav32 CHU Ibn Rochd Casablanca

P35

Les fractures de fatigue du col des implants fémoraux Une complication rare des prothèses totales de hanche (à propos de deux cas avec revue de la littérature)

B. Ennaciri, E. Beaudouin, E. Montbarbon, M. Mahfoud, A. ElBardouni, M. Kharmaz, A. Lahlou, M. Ouadghiri,

O. Lamrani, MS. Berrada, M. Elyaacoubi

Service de chirurgie orthopédique CH de Chambéry, France / CHU Ibn Sina - Rabat, Maroc

P36

La luxation obturatrice isolée de la hanche : un traumatisme rare en pratique courante

R. Hani, M. Benaissi, O. Lamrani, M. El Ouadghiri, M. Kharmaz, F. Ismael, A. Lahlou, A. El Bardouni,

M. Mahfoud, MS. Berrada, M. El Yaacoubi

Service de Traumatologie et Orthopédie- CHU Ibn Sina- Rabat

P37

Luxation de la hanche associée à une fracture du col fémoral initial. (À propos d'un cas)

Y. Sasbou, M. Azzouz, M. Nekaoui, MS. Berrada, M. Yacoubi

CHU Ibn Sina Rabat

P38

La prise en charge des plaies négligées du nerf sciatique et revue de la littérature

R. Ouakrim, M. Kharmaz, A. Bardouni, M. Mahfoud, MS. Berrada, M. El Yaacoubi

Service de chirurgie orthopédique, CHU Ibn Sina - Rabat, Maroc

P39

Hématome post traumatique du muscle iléopsoas avec paralysie du nerf fémoral à propos d'un cas et revue de la littérature

H. Sallahi, O. Margad, K. Koulali idrissi
Service de traumatologie-orthopédie, Hôpital Militaire Avicenne Marrakech

P40

Prise en charge de la lomboradiculalgie post hernie discale lombaire opérée

A. Tioursi, S. Taleb, M. Benmansour
Reéducation Fonctionnelle CHU Tlemcen

P41

Prise en charge des ruptures du tendon quadricipital. A propos de 12 cas

A. Magoumou, N. Omari, R. Ait Mouha, A. Belmobarik, K. Ahed, Y. Allali, R. Ghabri, Y. El Andaloussi, R. Haddoun, M. Fadili, M. Moujtahid, D. Bennouna, M. Nechad
Service de traumatologie orthopédie, AILE IV, CHU Ibn Rochd, Casablanca

P42

Lambeau de muscle vaste latéral à pédicule distal: à propos d'un cas.

SML. Ouedraogo, JS. Bassinga, MR. Ouzaa, NM. Ibo, R. Bensaleh, A. Bouya, J. Youssef, A. Benabbouha, A. Lakhamter, M. Boussouga, M. Tanane, A. Jaafar
Chirurgie traumatologie orthopedie, HMIMV, Rabat

P43

Compression du nerf sciatique poplitée externe par un kyste synovial

M. Boussaidane, Y. Sasbou, M. Nekaoui, Y. Mokhchani, B. Chafry, S. Bouabid, D. Benchebba, B. Chagar
Hôpital militaire d'instruction Mohammed V Rabat

P44

Rupture post-traumatique du tendon quadricipital : À propos de 02 cas

Y. Benyass, K. Kaldadak, B. Chafry, O. Mourafiq, A.EL Bahraoui, T. Yacoubi, B. Bah, A. Zaizi, MJ. Mekkaoui, S. Bouabid, D. Benchebba, B. Chaga.
Service de Traumatologie-Orthopédie II, Hôpital Militaire d'Instruction Mohamed V, Rabat

P45

Gonalgies chroniques secondaires à une tumeur glomique : à propos d'un cas

H. El hyaoui, H. Abouali, H. Ait lahcen, N.Hajji, A. Rafaoui, M. Messoudi, M. Rafai, A. Garch
Service de chirurgie orthopédique et traumatologie pavillon 32 CHU Ibn Rochd

P46

Epidémiologie des fractures de la jambe

A. Derfoufi, M. Erraji, A. Kharrajji, R. Abdelillah, N. Abbassi, A. Daoudi, O. Agoumi, A. Najib, A. Daoudi, H. Yacoubi
CHU Mohammed VI Oujda

P47

Maladie de Sever (A propos d'un cas et revue de la littérature)

H. Benameur, M. Abouchane, M. Fahsi, M. Fadili, M. Moujtahid, M. Nechad
Traumatologie orthopédie Aile 4 CHU Ibn Rochd Casablanca

P48

Syndrome de l'os trigone chez le sportif : a propos de 3 cas

A. Benabbouha, J. Bassinga, A. Lamkhanter, Y. Jalal, M. Boussouga, M. Tanane, A. Jaafar
Service de traumatologie-orthopédie I HMIMV Rabat

P49

A quoi penser devant une tenosynovite trainante de la cheville ?

A. Bah, MR. Ouzaa, JS. Bassinga, SML. Ouedraogo, I. EL Antri, A. Benabbouha, A. Lamkhanter, R. Bensaleh, A. Bennis, M. Benchakroun, M. Tanane, M. Boussouga, A. Jaafar
Service de Chirurgie orthopédique I de l'Hôpital Militaire d'Instruction Med V Rabat

P50

Particularité étiopathogénique d'une Fracture simultanée du tibia et du col du talus

M. Erraji, A. Kharrajji, A. Darfoufi, O. Agoumi, A. Najib, A. Daoudi, H. Yacoubi
Oujda

P51

L'osteotomie scarf « evolution » pour traiter l'hallux valgus : A propos de 42 cas

Y. Sadraati, A. Alahmad, F. Ismail, MS.Berrada, M. Elyaacoubi
CHU Avicenne Rabat

P52

E-Posters



Un faux équivalent de Galeazzi chez l'enfant (à propos d'un cas)

A. Bouziane Ouaritini, F. Elhoms, K. Chmali, M. Elidrissi, M. Shimi, A. Elibrahimi, A. Elmrini
Service de Chirurgie Ostéo-Articulaire (B4) - CHU Hassan II Fès

EP1

Fracture de Kocher-Lorenz : diagnostic et traitement (à propos d'un cas)

H. Abid, M. EL Idrissi, M. Shimi, A. EL Ibrahimi, A. EL Mrini
Service de chirurgie ostéo-articulaire B4, CHU Hassan II - Fès Maroc

EP2

Fracture isolée du petit trochanter chez l'adulte, et si c'était une métastase A propos d'un cas et revue de la littérature

H. Abid, M. EL Idrissi, M. Shimi, A. EL Ibrahimi, A. EL Mrini
Service de chirurgie ostéo-articulaire B4, CHU Hassan II - Fès Maroc

EP3

Un lipome infiltrant prenant tout le membre inferieur : A propos d'un cas

H. Abid, M. Shimi, A. EL Ibrahimi, A. EL mrini
Service de chirurgie ostéo-articulaire B4, CHU Hassan II - Fès

EP4

Fixation externe dynamique des fractures phalangiennes : à propos d'une série de 15 cas

H. Abid, M. EL Idrissi, M. Shimi, A. EL Ibrahimi, A. EL Mrini
Service de chirurgie ostéo-articulaire B4, CHU Hassan II - Fès

EP5

Sauvetage fonctionnel de l'avant bras par cubitalisation radiale : à propos d'un cas

H. Abid, M. EL Idrissi, M. Shimi, A. EL Ibrahimi, A. EL Mrini
Service de chirurgie ostéo-articulaire B4, CHU Hassan II- Fès

EP6

Hydatidose sacrée découverte par une énorme masse de la fesse

M. Shimi, M. Elidrissi, A. Ayoubi, A. Elibrahimi, A. Elmrini
Service de chirurgie ostéoarticulaire B4, CHU Hassan II Fès Maroc

EP7

La luxation antérieure obturatrice pure de la hanche.une situation clinique rare à propos de 2 cas

M. Shimi, M. Bachiri, M. Elidrissi, A. Elibrahimi, A. Elmrini
Service de chirurgie ostéoarticulaire B4, CHU Hassan II Fes

EP8

Luxation traumatique antérieure pure de hanche : à propos d'un cas de luxation obturatrice

A. Bah, A. EL Alaoui, A. Karabila, M. Azrkane, E. Beaudouin, E. Montbarbon
Service d'Orthopédie du Centre Hospitalier Métropole Savoie, Chambéry France

EP9

Lymphangiome Kystique des tissus mous. A propos de deux cas

Y. Trabelsi, A. Houidi, Z. Changuel, H. Bouhafa, N. Haddad
Service universitaire de chirurgie orthopédique et traumatologique de l'hôpital Habib Bourguiba de Médenine.
Medenine Tunisie

EP10

Transfert tendineux dans le traitement de la paralysie du nerf radial

M. Jelidi, A. Houidi, Z. Changuel, H. Bouhafa, N. Haddad
Service universitaire de chirurgie orthopédique et traumatologique de l'hôpital Habib Bourguiba de Médenine.
Medenine Tunisie

EP11

L'intervention de Sauvé Kapandji

M. Jelidi, A. Houidi, Z. Changuel, H. Bouhafa, N. Haddad
Service universitaire de chirurgie orthopédique et traumatologique de l'hôpital Habib Bourguiba de Médenine.
Medenine Tunisie

EP12

Fractures du massif spinal antérieur

B. Doumbouya, M. Zaaf, G. Saad, J.P. Nkounoun, A. Laribi
Centre hospitalier Etampes sud Essonne de Paris

EP13

Schwannome bénin du nerf cubital à propos d'un cas

B. Doumbouya, M. Zaaf, G. Saad, J.P. Nkounkoun, A. Laribi
Centre hospitalier Etampes sud Essonne de Paris

EP 14

Fracture olécrane bilatéral

F. Alhomsi
Chirurgie orthopedique, hopital saint camille, France

EP 15

Fracture de Tillaux

F. Alhomsi
Hôpital Saint Camille, service orthopédie, Bry Syr Marne, France

EP 16

Dysphagie par compression osseuse d'origine rachidienne : à propos de deux cas

G. Drissi, T. Khedira, M. Zairi, M. Kanoun Lassad
Service d'orthopédie et traumatologie, CHU La Rabta, Tunis, Tunisie

EP 17

Formes trompeuses de tuberculose de l'épaule révélées par des scapulalgies mécaniques : à propos de 4 cas

G. Drissi, M. Zairi, T. Khedira, M. Kanoun Lassad
Service d'orthopédie et traumatologie, CHU La Rabta, Tunis, Tunisie

EP 18

La hanche à ressaut : A propos de 6 cas

G. Drissi, T. Khedira, A. Abdelkefi, M. Barsaoui, M. Kanoun Lassad
Service d'orthopédie et traumatologie, CHU La Rabta, Tunis, Tunisie

EP 19

Fracture comminutive de l'os naviculaire : Etude d'un cas et revue de la littérature

G. Drissi, T. Khedira, K. Zitouna, M. Kanoun Lassad
Service d'orthopédie et traumatologie, Hôpital La Rabta, Tunis, Tunisie

EP 20

Intérêt de la biopsie transpediculaire pour le diagnostic de la spondylodiscite tuberculeuse

I. Delloul, F. Trichine, K. Djaout, H. Ahmani
Service d'orthopedie, CHU de Bjaia, Algérie

EP 21

Tuberculose des parties molles latero-cervical postérieure

I. Delloul, F. Trichine, H. Hocine, F. Ouadi
Service d'orthopédie, CHU de Bjaia, Algérie

EP 22

Schwannome de la cuisse trichine

F.K. Djaout, Ahmani, N. Mahdi
Service d'orthopedie, CHU de Bejaia, Algérie

EP 23

Prothèse inversée de l'épaule sur une pseudarthrose du col chirurgicale de l'humérus.

I. Hmouri, M. Lopez, R. Cuadros
Hôpital universitaire vergin de la victoria, Malaga, Espagne

EP 24

Lésions traumatiques en anse de seau du ménisque interne sur genou stable, à propos de 39 cas

MA. Khelif, M. Barsaoui, K. Zitouna, G. Drissi, ML. Kanoun
Service de chirurgie orthopédique et traumatologie, Hôpital La Rabta Tunis

EP 25

Résultats du traitement arthroscopique des lésions ostéochondrales du dôme talien, à propos de deux cas

M. Barsaoui, K. Zitouna, G. Drissi, T. Khedira, ML. Kanoun
Service de chirurgie orthopédique et traumatologie, Hôpital La Rabta Tunis

EP 26

Fracture de fatigue du sésamoïde médial chez une résidente en chirurgie orthopédique (A propos d'un cas)

L. Amirat, R. Guernine, M. Benkaci, R. Hamoutene, Y. Melbouci
Service de chirurgie Orthopédique Traumatologique et Réparatrice - CHU de TIZI-OUZOU Algérie.
Service d'imagerie médicale - CHU de TIZI-OUZOU Algerie

EP 27

Fracture bifocale du scaphoïde carpien (A propos d'un cas)

L. Amirat, O. Benamar, R. Guernine, M.Dahmane, M.A. Oualid, A.Bessaha, Y. Melbouci
Service de chirurgie Orthopédique Traumatologique et Réparatrice - CHU de Tizi-Ouzou Algerie

EP 28

Synoviosarcome du muscle gastronemien médial chez un praticien psychiatre (A propos d'un cas)

L. Amirat, R. Guernine, N. Atallah, B. Immoune, Y. Melbouci
Service de chirurgie Orthopédique Traumatologique et Réparatrice - CHU de Tizi-Ouzou Algerie

EP 29

Luxation talonaviculaire médiale pure (A propos d'un cas)

L. Amirat, R. Gaouaoui, R. Guernine, Y. Meriane, Y. Melbouci
Service de chirurgie Orthopédique Traumatologique et Réparatrice - CHU de Tizi-Ouzou Algerie

EP 30

Une fracture isolée de la trochlée humérale : une fracture très rare à ne pas méconnaître

M. Azouz, A. Bazeli, N. Sekkach, JM. Faustin
Service de chirurgie orthopédique et traumatologie, hôpital Delafontaine, Saint Denis, France

EP 31

Le ring finger : lorsque l'alliance est un vrai danger pour le doigt

M. Azouz, A. Bazeli, JM. Faustin
Service de chirurgie orthopédique et traumatologie, hôpital Delafontaine, Saint Denis, France

EP 32

Kyste Hydatique de la loge des adducteurs de la cuisse, à propos d'un cas et revue de la littérature

M. Ben Jemaa, W. Zribi, A. Abid, A. Naceur, W. Bouaziz, S. Moalla, Z. Ellouze, K. Ayedi, M. Zribi, H. Keskes
Service de chirurgie orthopédique et traumatologie, CHU Habib Bourguivba de Sfax, Tunisie

EP 33

La tuberculose du genou, à propos de 4 cas et revue de la littérature

M. Ben Jemaa, M. Zribi, W. Zribi, A. Naceur, E. Elleuch, M. Ben Jemaa, Z. Ellouze, K. Ayedi, H. Keskes
Service de chirurgie orthopédique et traumatologie, CHU Habib Bourguivba de Sfax, Tunisie

EP 34

Capitellar Cartilage trapped in a Radial Head Fracture

M. Nefiss, A. Teborbi, W. Balti, A. Ben Maatoug, H. Abbessi, Z. Belcadhi, K. Hadhri, R. Bouzidi, H. Lebib, M. Kooli
Service orthopédie, Hôpital Charles Nicolle-Tunis

EP 35

Acute osteomyelitis of the iliac bone in patient with a sickle cell disease

M. Nefiss, A. Ben Maatoug, A. Teborbi, Abbessi H. . Belcadhi Z, Hadhri K, Bouzidi R, Lebib H, Kooli M
Service orthopédie, Hôpital Charles Nicolle-Tunis

EP 36

Luxation ouverte du coude avec ischémie distale chez l'enfant : à propos d'un cas et revue de la littérature

N. Redjil, M.N. Dabire, P.Weber
Pole d'orthopédie et de traumatologie du groupe hospitalier régional Mulhouse-Sud d'Alsace, Mulhouse

EP 37

Tibial Spine Fractures: Report Of Four Cases

W. Balti, H. Rbai
Ibn Jassar hospital, Kairouan, Tunisia

EP 38

Prothèse du genou sur arthropathie tabétique : Quelle est la particularité de la rééducation fonctionnelle : A propos de 2 cas

N. EL Amrani, K. EL Hachimi, F. Lmidmani, A. EL Fatimi
Service de médecine physique et réadaptation fonctionnelle CHU Ibn Rochd Casablanca

EP 39

Compression du nerf radial au coude par un lipome: à propos d'un cas et revue de la littérature

N. EL Amrani, K. EL Hachimi, A. NAIT Khachat, F. Lmidmani, A. EL Fatimi
Service de médecine physique et réadaptation fonctionnelle CHU Ibn Rochd Casablanca

EP 40

Equinisme bilatérale idiopathique

N. EL Amrani, K. EL Hachimi, S. Lahrabli, A. Nait Khachat, F. Lmidmani, A. EL Fatimi
Service de médecine physique et réadaptation fonctionnelle CHU Ibn Rochd Casablanca

EP 41

Diagnostic de la maladie de hoffa

N. EL Amrani, K. EL Hachimi, S. Lahrabli, A. Nait Khachat, F. Lmidmani, A. EL Fatimi
Service de médecine physique et réadaptation fonctionnelle CHU Ibn Rochd Casablanca

EP 42

La maladie de scheuermann

N. EL Amrani, K. EL Hachimi, S. Lahrabli, A. Nait Khachat, F. Lmidmani, A. EL Fatimi
Service de médecine physique et réadaptation fonctionnelle CHU Ibn Rochd Casablanca

EP 43

Lymphome vertébral : à propos d'un cas et une revue de la littérature

N. EL Amrani, K. EL Hachimi, S. Lahrabli, A. Nait Khachat, F. Lmidmani, A. EL Fatimi
Service de médecine physique et réadaptation fonctionnelle CHU Ibn Rochd Casablanca

EP 44

Prothèses de l'épaule : particularités de la prise en charge rééducative

N. EL Amrani, K. EL Hachimi, A. Nait Khachat, F. Lmidmani, A. EL Fatimi
Service de médecine physique et réadaptation fonctionnelle CHU Ibn Rochd Casablanca

EP 45

Résultats fonctionnels après rééducation d'une paralysie sciatique post-traumatique

N. EL Amrani, K. EL Hachimi, S. Lahrabli, A. Nait Khachat, F. Lmidmani, A. EL Fatimi
Service de médecine physique et réadaptation fonctionnelle CHU Ibn Rochd Casablanca

EP 46

Paralysie radiale après une crise de porphyrie : a propos d'un cas et revue de la littérature

N. EL Amrani, K. EL Hachimi, S. Lahrabli, A. Nait Khachat, F. Lmidmani, A. EL Fatimi
Service de médecine physique et réadaptation fonctionnelle CHU Ibn Rochd Casablanca

EP 47

Fracture de l'hamulus du hamatum chez un pilote de motocross (Fracture of the hamulus of the hamate in a motocross pilot)

I. Ait hadj sliman, Y. Bouhlal, Y. Aznague, A. cherradi, F. Ait Essi, M.A. Benhima, I. Abkari, Y. Najeb, H. Saidi
Traumatologie orthopédie, CHU Mohamed VI, Marrakech

EP 48

Tumeur ténosynoviale à cellules géantes diffuse de la plante du pied érodant l'os

I. Ait hadj sliman, Y. Aznague, S. Skalli, A. Cherradi, F. Ait Essi, Y. Najeb, H. Saidi
Traumatologie orthopédie, CHU Mohamed VI, Marrakech

EP 49

L'arthrodèse capito-lunaire dans le traitement de l'arthrose médio carpienne après une pseudarthrose du scaphoïde : à propos de deux cas et revue de la littérature

A. Daoudi, N. Abbassi, A. Derfoufi, A. kharraji, M. Erraji, O. Agoumi, A. Najib, A. Daoudi, H. Yacoubi
CHU Mohammed VI Oujda

EP 50

La tumeur à cellule géante des gaines synoviales de la main récidivante : note technique

M. Erraji, A. kharraji, A. darfoufi, O. Agoumi, A. Najib, A. Daoudi, H. Yacoubi
CHU Mohammed VI Oujda

EP 51

Cubitus varus post traumatique chez l'adulte (a propos d'un cas et revues de littératures)

A. Magoumou, R. Ghabri, N. omari, R. Ait Mouha, A. Belmobarik, K. Ahed, Y. Allali, J. Amissi, Y. El Andaloussi, M. Moutjahid, D. Bennouna, R. haddoun, M. Fadili, M. nechad
Service de traumatologie orthopédie, AILE IV, CHU Ibn Rochd, Casablanca

EP 52

Technique de suture percutanée d'une rupture récente sous cutanée du tendon d'Achille

H. Benameur, M. Abouchane, M. Fahsi, M. S. Diao, A. R. Haddoun, M. Fadili, M. Nechad
Traumatologie orthopédie Aile 4 CHU Ibn Rochd Casablanca

EP 53

Avulsion de l'insertion calcaneenne du tendon d'Achille par insuffisance osseuse

K. Ahed, A. Belmoubarik, R. Ait Mouha, A. Magoumou, N. Omari, R. Ghabri, Y. Allali, A.R. Haddoun, M. Fadili, M. Nechad
Casablanca

EP 54

Infection à bacillus anthracis chez un toxicomane

TB. Kouevidjin, J. Bassinga, MR. Ouzza, M. Kharmaz, MS. Berrada, M. Yaccoubi
Service de Traumatologie Orthopédie CHU IBN SINA Rabat

EP 55

Hémangiopéricytome Géant de l'arrière-pied

F. Saoudi, M. Boufetal, M. Kharmaz, MO. Lamrani, A. Bardouni, M. Mahfoud, MS. Berrada, M. Yaacoubi
Service de traumatologie et orthopédie CHU Ibn Sina Rabat

EP 56

Un cas inhabituel d'une disjonction pubienne de 5,2 cm suite à un accouchement dystocique

M. Azouz, Y. Sadraati, A. Azirar, M. Kharmaz, F. Ismail, A. Bardouni, M. Mahfoud, MS. Berrada, M. Elyaacoubi
Service de traumatologie orthopédie CHU Ibn Sina de Rabat, Maroc

EP 57

Kyste osseux essentiel du scaphoïde carpien à propos d'un cas

M. Azouz, MA. Karabila, M. Kharmaz, A. Bardouni, M. Mahfoud, MS. Berrada, M. Elyaacoubi
Service de traumatologie orthopédie CHU Ibn Sina de Rabat, Maroc

EP 58

Luxation bilatérale traumatique de la hanche à propos d'un cas

R. Ouakrim, M. Kharmaz, A. Bardouni, M. Mahfoud, MS. Berrada, M. El Yaacoubi
Service de chirurgie orthopédique, CHU Ibn Sina, Rabat, Maroc

EP 59

Fracture de la tubérosité tibiale antérieure chez un adolescent sportif

R. Ouakrim, M. Kharmaz, A. Bardouni, M. Mahfoud, MS. Berrada, M. El Yaacoubi
Service de chirurgie orthopédique, CHU Ibn Sina, Rabat, Maroc

EP 60

Tumeur à Cellule Géante Du Coude Résection Arthrodèse À propos d'un cas

M. Ait Saadi, A. Benaïda, F. Touati, N. Belhabib, M. Hamidani
CHU Blida, Blida Algérie

EP 61

Prise en charge de la récurrence d'une tumeur desmoïde de la région fessière

R. Ouakrim, M. Kharmaz, A. Bardouni, M. Mahfoud, MS. Berrada, M. El Yaacoubi
Service de chirurgie orthopédique, CHU Ibn Sina, Rabat, Maroc

EP 62

Les complications des amputations des membres

Y. Elbir, Y. Sedraati, A. Alahmad, M. Kharmaz, MS. Berrada, M. Yaacoubi
Traumatologie orthopédie CHU AVICENNE Rabat

EP 63

Couverture des pertes de substance de la face dorsale des doigts (6 cas)

Y. Mhammedi, MA. Karabila, M. Kharmaz, M. Mahfoud, A. EL Bardouni, MS. Berrada, M. El Yaacoubi
Service de traumatologie orthopédie CHU Rabat

EP 64

Intérêt de curetage/comblement avec du phénol et du ciment, dans les chondrosarcome intramédullaire de bas grade: A propos de 23 cas

Y. Sadraati, Y. EL Bir, K. Bennani, M. Mahfoud, MS. Berrada, M. EL Yaacoubi
Service de traumatologie-orthopédie CHU avicenne Rabat

EP 65

Compression du nerf médian au canal carpien par lipome géant : à propos d'un cas

Y. Sasbou, M. Nekaoui, M. Azzouz, A. Berdouni, MS. Berrada, M. Yacoubi
Service de traumatologie-orthopédie, CHU Ibn Sina, Rabat

EP 66

la luxation Hamato-Triquétrale :A propos d'un cas

Y. Sasbou, MA. Karabila, M. Azzouz, MS. Berrada, M. Yacoubi
Service de traumatologie-orthopédie CHU Ibn Sina Rabat

EP 67

Ostéotomie du capitulum dans la maladie de KIENBOCK : A propos de 04 cas

Y. Sasbou, M. Nekaoui, M. Azzouz, A. Berdouni, MS. Berrada, M. Yacoubi
Service de traumatologie-orthopédie CHU Ibn Sina Rabat

EP 68

Schwannome du rameau articulaire du nerf fibulaire commun : une étiologie rare de gonalgies chroniques

Y. Sasbou, M. Nekaoui, M. Azzouz, A. Berdouni, MS. Berrada, M. Yacoubi
Service de traumatologie-orthopédie CHU Ibn Sina Rabat

EP 69

Le traitement chirurgical des fractures de l'acromion : à propos d'un cas.

Y. Sasbou, M. Azzouz, A. El Bardouni, MS. Berrada, M. Yacoubi
Service de traumatologie-orthopédie CHU Ibn Sina Rabat

EP 70

Traitement chirurgical des fractures du capitellum : à propos de 8 cas

Y. Sasbou, M. Azzouz, M. Nekaoui, A. El Bardouni, MS. Berrada, M. Yacoubi
Service de traumatologie-orthopédie CHU Ibn Sina Rabat

EP 71

Luxation des tendons fibulaires : une lésion méconnue (à propos de 03 cas)

Y. Sasbou, M. Azzouz, M. Nekaoui, A. Berdouni, MS. Berrada, M. Yacoubi
Service de traumatologie-orthopédie CHU Ibn Sina Rabat

EP 72

Nevralgies intermétatarsiennes bilatérale de Morton : A propos d'un cas rare

A. Bah, JS. Bassinga, SML. Ouedraogo, MR. Ouzaa, I. EL Antri, A. Benabbouha, A. Lamkhanter, R. Bensaleh, A. Bennis, M. Benchakroun, M. Tanane, M. Boussouga, A. Jaafar
Service de Chirurgie orthopédique I de l'Hôpital Militaire d'Instruction Med V Rabat

EP 73

Syndrome de Bertolotti : pathologie du sujet jeune et actif souvent méconnue (à propos d'un cas et revue de la littérature)

B. Dehayni, S. Jidane, R. Ouzaa, M. Boussouga, M. Benchakroun, A. Bennis, O. Zadoug, M. Bencheikroun, M. Tannane, N. Bouselmam, A. Jaafar
Service de traumatologie orthopédie I, Hôpital militaire d'Instruction Mohamed V, Rabat 2 Département des urgences médicochirurgicales, Hôpital Militaire d'Instruction Mohamed V, Rabat

EP 74

Un muscle lombrical surnuméraire responsable d'un doigt à ressort (A propos d'un cas rare)

MR. Ouzaa, J. Bassinga, SL. Ouedraogo, A. Bah, A. Benbouha, I. Antri, A. Lamkhanter, R. Bensaleh, N. Ibo, Y. Jalal, B. Dhaini, A. Bouya, O. Zadoug, A. Bennis, M. Bencheikroune, M. Tanane, N. Bouselmamane, M. Boussouga, A. Jaafar
Service de Traumatologie-Orthopédie I, Hôpital Militaire d'Instruction Med V, Rabat

EP 75

Place du choix chirurgical dans le traitement des séquelles douloureuses de la maladie d'Osgood Schlatter chez l'adulte (A propos de 7 cas)

N. Ibo, J. Bassinga, M. Ouzaa, L. Ouedraogo, A. Benbouha, A. Bah, I. ElAntri, A. Lamkhanter, R. Bensaleh, Y. Jalal, B. Dahayni, A. Bouya, A. Bennis, O. Zadoug, M. Bencheikroun, M. Tanane, M. Boussouga, A. Jaafar
Chirurgie orthopédique et traumatologique I HMI Med V Rabat

EP 76

Résultats de l'ostéotomie cunéiforme dorsale de flexion dans le traitement de la maladie de Freiberg

SML. Ouedraogo, JS. Bassinga, MR. Ouzaa, NM. Ibo, R. Bensaleh, A. Bouya, J. Youssef, A. Benabbouha, A. Lakhamter, M. Boussouga, M. Tanane, A. Jaafar
Chirurgie Traumatologie Orthopédie 1, HMIMV, Rabat

EP 77

Myxofibrosarcome de haut grade de l'avant bras droit en bon control après 2 ans de RECUL : A propos d'un cas

A. Elbahraouy, T. Elyakoubi, O. Mourafiq, Y. Benyass, K. Koufagued, A. Zaizi, Y. Sasbou, Y. Moukhchani, M. Boussaidane, B. Chafry, S. Bouabid, D. Benchebba, B. Chagar
Traumatologie orthopédie II Hôpital Militaire Mohamed V de Rabat

EP 78

Maladie de Pellegrini-stieda : à propos d'un cas

K. Koufagued, Y. benyass, B. Chafry, J. Mekkaoui, S. Bouabid, D. Benchebba, B. Chagar
Service de traumatologie orthopédie II Hôpital militaire d'Instruction Mohamed V Rabat

EP 79

Luxation sterno-claviculaire à propos d'un cas

K. Koufagued, Y. Benyass, B. Bah, O. Morafiq, A. Zaizi, M. Boussaidane, A. Bahraoui, T. Yacoubi, B. Chafry, J. Mekkaoui, S. Bouabid, D. Benchebba, B. Chagar
Service de traumatologie-orthopédie II. Hôpital Militaire d'Instruction Mohamed V Rabat

EP 80

Tumeurs à cellules géantes de l'omoplate : à propos d'un cas

M. Boussaidane, Y. Sasbou, M. Nekaoui, Y. Mokhchani, B. Chafry, S. Bouabid, D. Benchebba, B. Chagar
Hôpital Militaire d'Instruction Mohammed V Rabat

EP 81

Le traitement chirurgical de pseudarthrose des deux os de l'avant bras: A propos de 7 cas opérés en opex

T. El Yacoubi, A. El bahraoui, Y. Benyass, D. Benchabba, S. Bouabid, B. Chagar
Service de traumatologie-orthopédie II. Hôpital Militaire d'Instruction Mohamed V Rabat

EP 82

Tumeurs à cellules géantes de l'extrémité distale de l'humérus traite par resection-arthroplastie du coude: à propos d'un cas

T. El Yacoubi, A. El bahraoui, Y. benyass, B. Benchabba, S. Bouabid, B. Chagar
Service de traumatologie-orthopédie II. Hôpital Militaire d'Instruction Mohamed V .Rabat

EP 83

L'exostose sous unguéale : à propos de trois cas

Y. Benyass, K. Koufagued, B. Chafry, A.EL Bahraoui, T. Yacoubi, M. Boussaidane, Y. Moukhchani, O. Mourafiq, J. Mekkaoui, S. Bouabid, D. Benchebba, B. Chagar
Service de Traumatologie-Orthopédie II, Hôpital Militaire d'Instruction Mohamed V, Rabat

EP 84

Evolution à long terme des fractures de la tête radiale après traitement chirurgical

H. Khomri, A. Achkoun, K. Houjairi, A. Fennane, J. Hassoun, A. Garch
CHU Ibn Rochd Casablanca

EP 85

Le syndrome de compression du nerf interosseux postérieur par un lipome profond : à propos d'un cas

N. Elkoumiti, CH. Kardali, H. Elhyaoui, M. Rahmi, A. Garch
Service de chirurgie orthopédique et traumatologie pavillon 32 CHU Ibn Rochd

EP 86

Luxation obturatrice pure de la hanche chez un joueur de ski

A. El Alaoui, E. Montbarbon, F.Boutayeb
Centre Hospitalier de Chambéry, France

EP 87

La maladie de Haglund à propos d'un cas

M. Shimi, A. Alayoubi, M. Elidrissi, A. Elibrahimi, A. Elmrini
Service de chirurgie ostéoarticulaire B4, CHU Hassan II Fès

EP 88

Luxation isolée de la tête radiale (à propos d'un cas)

A. Bouziane Ouartini, A.Mardy, O.Dahmani, A. El Ayoubi, M. Elidrissi, M. Shimi, A. Elibrahimi, A. Elmrini
Service de Chirurgie Ostéo-Articulaire (B4) - CHU Hassan II Fès

EP 89

kyste hyaditique musculaire,a propos cde 02 cas

I. Delloul, F. Trichine, K. Djaout, K. Zoubiri, N. Mahdi
Service D'orthopédie, CHU de Bjaia, Algérie

EP 90

Plaies négligées du nerf sciatique, à propos de 06 cas

L. EL Otmani, F. Saoudi, M. Boufettal, M. Mahfoud, A. El Bardouni, MS. Berrada, M. El Yaacoubi
Service de Traumatologie Orthopédie, CHU Ibn Sina Rabat Maroc

EP 91

Communications :

- Seuls les inscrits au congrès peuvent prendre la parole en cours des réunions scientifiques et présenter les communications (orales, affichées et E-Posters).
- Les orateurs sont instamment priés de se limiter strictement au temps qui leur est imparti.
- Les attestations des communications seront remises aux participants par les modérateurs des sessions après leur présentation.

Projection des travaux :

- Horaire d'ouverture Salle de pré-projection :
 - Judi 07 Mai : 11h00 à 18h00
 - Vendredi 08 Mai : 07H30 à 18h00
 - Samedi 09 Mai : 07H30 à 12h00
- Les présentations provisoires seront installées dans le disque dur des ordinateurs du congrès, les versions définitives pourront être intégrées la veille.
- Les présentations provisoires seront gardées en cas de problèmes informatiques.
- Les ordinateurs personnels ne pourront pas être utilisés dans la salle de conférence.
- Les présentations seront sous formes de: Power Point 2003, 2007 ou 2010.
- Les photos doivent être en format .jpg, .gif, .tif, ou .bmp (format .pict interdite).
- Les vidéos intégrées à votre présentation doivent être en format .mpg, .mpeg, .avi ou .mp4. (Merci d'éviter les formats .mov)
- Les supports autorisés (formatés PC) : CD-Rom, DVD, Clé USB, Disque dur externe USB

Posters & E-Posters :

- Un seul affichage est prévu du jeudi 07 au samedi 09 Mai
- Les dimensions ne doivent pas dépasser 90cm x 120cm
- Il est obligatoire de remettre au secrétariat votre poster sous forme de présentation Power Point de 1 min (entre 10 et 12 diapos) sur CD pour diffusion électronique (E-poster) dans le cas contraire il ne sera pas affiché
- Vous êtes prié d'afficher votre poster selon le numéro attribué

Inscription Congrès : Package

Modalités d'inscription :

✉ **Inscription par courrier, courriel, Fax** : Envoyer le bulletin d'inscription dûment rempli, avec le justificatif du règlement, à l'agence Beyond.com (coordonnées en bas de la page)

✉ **Inscription sur place**

- Jeudi : 11h00 à 17h00
- Vendredi : 08h00 à 17h00
- Samedi : 09h00 à 12h00

Contact durant le congrès **Hassan** Gsm : +212 6 71 22 32 09

L'inscription au congrès donne droit à :

✉ **Pour les congressistes**

- Sacoche congressistes
- Programme et Numéro spécial de la Revue
- Accès salle de conférence et hall d'exposition
- 4 pauses café
- 2 Déjeuners
- 1 Cocktail de Bienvenue
- 1 Dîner de la Société

Règlement :

- **Par virement bancaire** : RIB Beyond Com
007 780 0000 7620 00000 117 73
Attijari Wafabank Agence Marjane Ain Sbaa

- **Par chèque** libellé à l'ordre de la l'agence Beyond.com (à envoyer par courrier)

Condition d'annulation :

Toute annulation d'inscription doit être signifiée par écrit à l'agence Beyond.com.
Avant le 30/04: Retenue de 500Dh frais de dossier
Après le 30/04: Pas de remboursement

Coordonnées l'agence Beyond.com

Courriel : beyondcom.3c@gmail.com
Tél : +212 5 22 76 72 02 - GSM : + 212 6 61 21 38 51 - Fax: + 212 5 22 76 72 02
Bd Imam Ibnou Hazm N° 55 Hay Qods 20000, Casablanca, Maroc

Inscription Congrès : Package

Package

Inscription + 3 nuits + Soirée de la SMACOT

Avant 15/03

Après 15/03

Formule A	Membre	9 000	9 500
Formule B	Nom Membre & Membre non à jour	9 700	10 300
Formule C	2 Résidents	10 250	11 050

Package

Inscription + 2 nuits + Soirée de la SMACOT

Avant 15 / 03

Après 15/03

Formule A'	Membre	6 600	7 200
Formule B'	Nom Membre & Membre non à jour	7 250	7 850
Formule C'	2 Résidents	7 800	8 600

Package

Inscription + 1 nuit + Soirée de la SMACOT

Avant 15 / 03

Après 15/03

Formule A''	Membre	4 100	4 600
Formule B''	Nom Membre & Membre non à jour	4 800	5 400
Formule C''	2 Résidents	5 350	6 150

Inscription seul (Réservé aux Chirurgiens orthopédistes, Résidents à Tanger ou non pris en charge)

		Avant 15 / 03	Après 15/03
Formule 1	Membre	2200	2800
Formule 2	Nom Membre & Membre non à jour	2800	3400
Formule 3	Résidents	1700	2100

Soirée de la SMACOT (place limitée)	600
--	-----

Informations Pratiques

Dates et Lieu du congrès :

Jeudi 07, Vendredi 08 et Samedi 09 Mai 2015

Royal Tulip City Center

Adresse : Route de Malabata 90000 TANGER

Email : info@royaltulipcitycentertanger.com

Téléphone: +212 539 309 000 - **Fax :** +212 539 302 399

Badge :

Le port de badge est obligatoire pour l'accès aux salles de conférences et au hall d'exposition.

Déjeuners & Dîners :

Pour les déjeuners et dîner la présentation de l'invitation est obligatoire et individuelle.

Espace Internet :

Ouvert de 09H00 à 18H00

Horaires d'ouverture du secrétariat du congrès :

Jeudi 07 Mai	11h00 18h00
Vendredi 08 Mai	08h00 12h00 & 14h00 18h00
Samedi 09 Mai	08h00 12h00

Contacts durant le congrès :

Amina	+ 212 6 61 44 09 65
Jalal Hassoun	+ 212 6 61 15 75 52
Rachid Ouadih	+ 212 6 79 79 19 23

Transfert :

Pour tout transfert : Aéroport / Hôtel, contacter **Beyond.com**

Courriel : beyondcom.3c@gmail.com

Tél : +212 5 22 76 72 02 GSM : + 212 6 61 21 38 51 Fax: + 212 5 22 76 72 02

Bd Imam Ibnou Hazm N° 55 Hay Qods

20000, Casablanca, Maroc



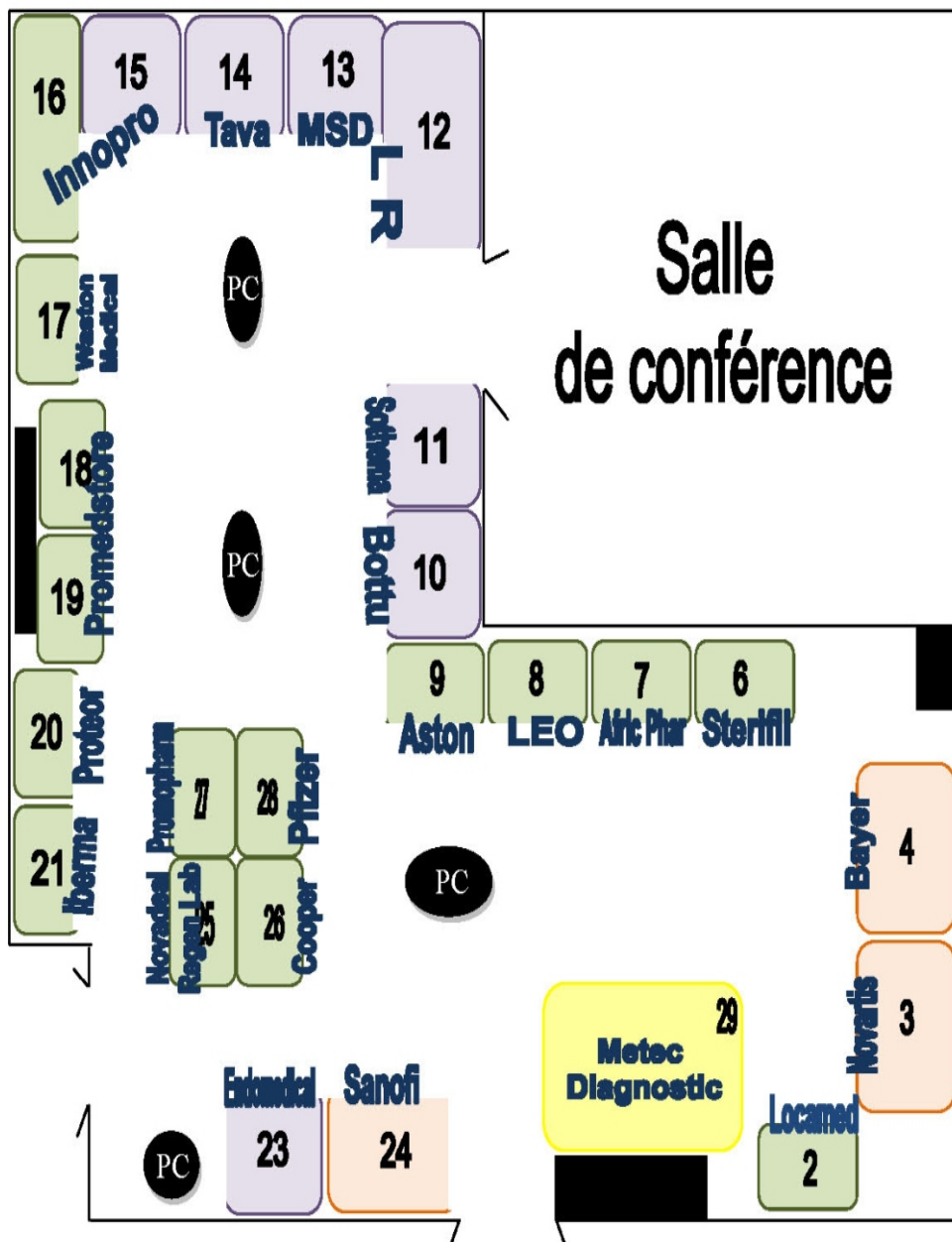

Partenaires

Stand N°	Laboratoires & Sociétés de Matériel
2	Locamed
3	Novartis
4	Bayer
6	Sterifil
7	Afric Phar
8	Léo-Pharma
9	Aston / Niyas Med
10	Bottu
11	Sothema
12	Lohmann Rauscher
13	MSD
14	Tava Surgical Africa
15 - 16	Lépine Maroc
17	Waston Médical
18 - 19	Promedstore
20	Proteor
21	Iberma
23	Endomedical
24	Sanofi
25	Novadeal / Regen Lab
26	Cooper
27	Promopharm
28	Pfizer
29	Metec Diagnostic

Site du congrès

www.smacot.org

Vous trouverez sur le site toutes informations et coordonnées nécessaires

Secrétariat du congrès

Amina

E-mail : aminasmacot@yahoo.fr

GSM : + 212 6 61 44 09 65

Tél / Fax : + 212 5 37 77 98 04

23, Avenue Bin El Ouidane Appt 17, Agdal, 10000, Rabat - Maroc

Inscription Congrès : Package

Beyond.com

Courriel : beyondcom.3c@gmail.com

Tél : +212 5 22 76 72 02 GSM : + 212 6 61 21 38 51 Fax: + 212 5 22 76 72 02

Bd Imam Ibnou Hazm N° 55 Hay Qods

20000, Casablanca, Maroc



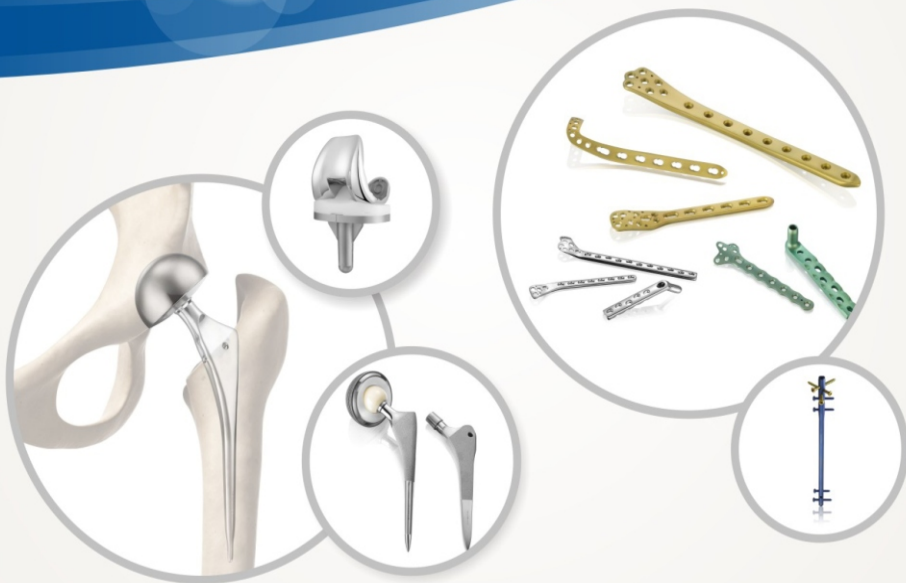

Offrir les implants personnalisés selon demande clinique

Un fournisseur fiable de produits orthopédiques

**Nous recherchons des distributeurs
OEM acceptable**

Tel: +86 755 81887199 Fax: +86 755 26582680-87199

Site Web: www.dragonbio.com

www.mindray.com/en/groupmembers/groupmembers.html

Email: orthopaedics@mindray.com

Dragonbio

A **mindray** Company

Partenaires & Sponsors

GOLD SPONSOR



METEC
DIAGNOSTIC

SILVERS SPONSORS



SPONSORS & PARTENAIRES



TAVA SURGICAL® AFRICA

